

ISBN 978-985-21-2241-2



9 789852 122412

С. Л. КАБАК

КЛИНИЧЕСКАЯ АНАТОМИЯ И ОПЕРАТИВНАЯ ХИРУРГИЯ ГОЛОВЫ И ШЕИ



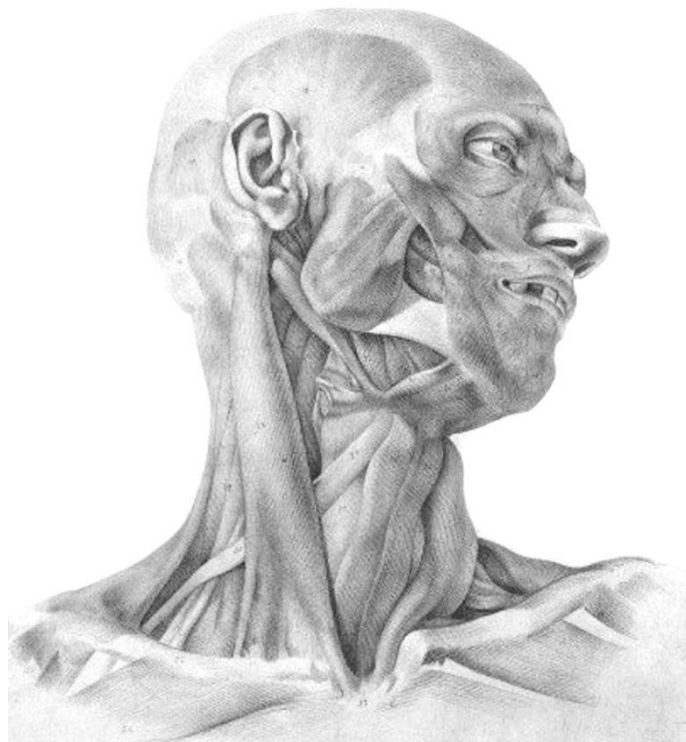

Минск БГМУ 2026

МИНИСТЕРСТВО ЗДРАВООХРАНЕНИЯ РЕСПУБЛИКИ БЕЛАРУСЬ
БЕЛОРУССКИЙ ГОСУДАРСТВЕННЫЙ МЕДИЦИНСКИЙ УНИВЕРСИТЕТ
КАФЕДРА МОРФОЛОГИИ ЧЕЛОВЕКА

С. Л. КАБАК

КЛИНИЧЕСКАЯ АНАТОМИЯ И ОПЕРАТИВНАЯ ХИРУРГИЯ ГОЛОВЫ И ШЕИ

Практикум для самостоятельной работы студентов
стоматологического факультета

13-е издание



Минск БГМУ 2026

УДК 611.91/93:617.5(076.5)(075.8)
ББК 28.706:54.54я73
К12

Рекомендовано Научно-методическим советом университета в качестве
практикума 15.04.2026 г., протокол № 8

Р е ц е н з е н т ы: д-р мед. наук, проф. П. Г. Пивченко; д-р мед. наук, проф. И. О. Походенько-Чудакова

Кабак, С. Л.

К12 Клиническая анатомия и оперативная хирургия головы и шеи : практикум для самостоятельной работы студентов стоматологического факультета / С. Л. Кабак. – 13-е изд. – Минск : БГМУ, 2026. – 96 с.

ISBN 978-985-21-2241-2.

Содержит контрольные вопросы к практическим и итоговым занятиям, перечень практических навыков по оперативной хирургии, глоссарий, материалы для самостоятельной работы, список основной и дополнительной литературы по изучаемым разделам оперативной хирургии и топографической анатомии. Первое издание вышло в 2014 году.

Предназначен для студентов 2-го курса стоматологического факультета.

УДК 611.91/93:617.5(076.5)(075.8)
ББК 28.706:54.54я73

ISBN 978-985-21-2241-2

© Кабак С. Л., 2026
© УО «Белорусский государственный
медицинский университет», 2026

ВВЕДЕНИЕ

Практикум включает методические материалы к практическим занятиям, предусмотренным Примерной учебной программой по дисциплинам «Анатомия человека» и «Топографическая анатомия, оперативная хирургия» для специальности 7-07 0911 03 «Стоматология». Все термины соответствуют Анатомической Терминологии (Terminologia Anatomica. ТА-1) 1998 года. Список анатомических терминов Анатомической Терминологии (ТА-2) пересмотра 2019 года, касающихся органов головы и шеи, содержится в приложении.

Для каждого занятия имеются контрольные вопросы, перечень практических навыков, которыми должны овладеть студенты, список литературы, а также глоссарий, содержащий краткое описание основных терминов и понятий. Практикум содержит также вопросы двух итоговых занятий и темы рефератов для выполнения учебно-исследовательской работы студентов.

Студентам предлагается самостоятельно выполнить ряд учебных заданий:

- назвать и/или выделить цветом обозначенные на рисунках структуры, или хирургические инструменты. Подсказкой служит часть названия, указывающая на принадлежность этих структур к конкретной системе органов (например, «артерия», «вена», «нерв», «мышца» и т. д.). В подписях к рисункам имеются также полные названия отдельных структур, которые не представляется возможным узнать только по их внешнему виду;

- описать топографические ориентиры областей либо проекционные линии магистральных сосудов головы и шеи;

- назвать показания и противопоказания для конкретного вида оперативного вмешательства; перечислить основные этапы его выполнения, а также по клиническим признакам (внешнему виду пациента, изображенного на рисунке) определить место поражения черепного нерва.

Самостоятельное выполнение учебных заданий помогает студентам лучше представить и запомнить пространственные взаимоотношения основных анатомических структур головы и шеи, а также получить представление о технике выполнения хирургических операций в рамках оказания первичной хирургической помощи. Кроме того, графические задания служат материалом для организации текущего контроля знаний студентов.

При выполнении учебных заданий рекомендуется пользоваться материалами ЭУМК по дисциплине «Топографическая анатомия и оперативная хирургия» кафедры морфологии человека, размещенного по адресу <https://etest.bsmu.by/course/view.php?id=504>.

ОБЩИЕ ВОПРОСЫ ОПЕРАТИВНОЙ ХИРУРГИИ

ПРАКТИЧЕСКОЕ ЗАНЯТИЕ

ПРЕДМЕТ И ЗАДАЧИ ОПЕРАТИВНОЙ ХИРУРГИИ И ТОПОГРАФИЧЕСКОЙ АНАТОМИИ. ХИРУРГИЧЕСКИЙ ИНСТРУМЕНТАРИЙ. РАЗЪЕДИНЕНИЕ И СОЕДИНЕНИЕ ТКАНЕЙ. ШВЫ И УЗЛЫ. ВИДЫ ОБЕЗБОЛИВАНИЯ

Контрольные вопросы:

1. Основные понятия оперативной хирургии: оперативный доступ, оперативный прием, завершение операции.
2. Классификация хирургических операций по цели и срокам выполнения.
3. Методы обезболивания в хирургии: анестезия общая и местная.
4. Характеристика основных видов местного обезболивания (аппликационная, инфильтрационная, проводниковая, футлярная, спинномозговая анестезии).
5. Техника выполнения инфильтрационной анестезии.
6. Хирургический инструментарий: классификация.
7. Общая характеристика инструментов для разъединения тканей.
8. Общая характеристика инструментов для остановки кровотечения.
9. Общая характеристика фиксационных инструментов.
10. Соединение тканей: инструменты и материалы; основные принципы закрытия раны. Понятие о первичных и вторичных швах.
11. Классификация и основные характеристики шовного материала.
12. Хирургические узлы: простой (женский), хирургический, морской.
13. Простой узловый шов. Техника наложения кожного шва.
14. Непрерывные швы: техника наложения простого непрерывного и обвивного шва.

На занятии студенты должны научиться:

1. Использовать хирургические инструменты общего назначения.
2. Накладывать на кожу и подкожную клетчатку простой узловый шов.
3. Завязывать узлы: простой, хирургический и морской.

ЛИТЕРАТУРА

1. Кабак, С. Л. Топографическая анатомия и оперативная хирургия : учеб.-метод. пособие / С. Л. Кабак, А. В. Глинник. – Минск : Вышэйшая школа, 2023. – С. 81–83, 87–90, 95–97.
2. Каган, И. И. Топографическая анатомия и оперативная хирургия : учеб. / И. И. Каган, С. В. Чемизов. – М. : ГЭОТАР-Медиа, 2011. – С. 63–76, 108–113.
3. Лекционный материал.

ОБЩИЕ ВОПРОСЫ ОПЕРАТИВНОЙ ХИРУРГИИ

ГЛОССАРИЙ

Оперативная хирургия — наука о хирургических операциях; посвящена разработке способов и правил производства конкретных оперативных вмешательств.

Оперативный доступ — действия, обеспечивающие подход к органу, пораженному патологическим процессом. Доступ должен быть достаточно широким, производиться по кратчайшему расстоянию к объекту операции, учитывать направление хода основных сосудов и нервов, сохранять кровоснабжение краев операционной раны и быть максимально удаленным от очагов инфекции.

Оперативный прием — непосредственные действия на объекте оперативного вмешательства. Они должны быть минимально травматичными, по возможности, бескровными, устранять причины заболевания и минимально нарушать жизнедеятельность организма.

Завершение операции — восстановление анатомических соотношений органов и тканей, нарушенных в процессе выполнения доступа, в том числе: послойное ушивание операционной раны, осушение раны, установка дренажа и пр.

Анестезия (обезболивание) — уменьшение чувствительности (включая болевую чувствительность) всего тела или его части вплоть до полного прекращения восприятия окружающей среды и собственного состояния. Различают местное и общее обезболивание.

Общая анестезия (наркоз) — временное выключение центральных зон болевой чувствительности и передачи болевых импульсов в головном или спинном мозге.

Местное обезболивание — введение в зону выполняемой операции или в область периферических нервов, содержащих афферентные нервные волокна, местного анестетика (лидокаина, новокаина и др.), который на время блокирует восприятие и проведение болевой чувствительности.

Первичный шов накладывается на рану в первые пять часов.

Первично отсроченный шов накладывается на рану на 5–6-е сутки (до появления грануляций и при отсутствии клинических признаков воспаления).

Вторичные швы накладываются на раны в разные сроки после ее хирургической обработки: *ранний вторичный шов* — на 8–15-е сутки (на гранулирующую рану), *поздний вторичный шов* — через 2 недели (после появления в ране рубцовых изменений).

Хирургические инструменты общего назначения используются для основных манипуляций во время оперативных вмешательств. В зависимости от конкретного назначения различают инструменты: для *разъединения тканей* (скальпель, ножницы, пилы); *остановки кровотечения* (кровоостанавливающие зажимы Бильрота, Кохера, Гепфнера, «москит», лигатурная игла Дешана и Купера); *соединения тканей* (хирургические иглы, иглодержатель Гегара), а также *вспомогательные (фиксационные) инструменты* (пинцет хирургический и анатомический, желобоватый зонд, корнцанг, ранорасширитель Фарабефа и др.).

Специальные инструменты применяются только в отдельных областях хирургии или при выполнении конкретного этапа какой-либо одной операции.

ОБЩИЕ ВОПРОСЫ ОПЕРАТИВНОЙ ХИРУРГИИ

МАТЕРИАЛЫ ДЛЯ САМОСТОЯТЕЛЬНОЙ РАБОТЫ

Назовите инструменты, изображенные на рисунках.



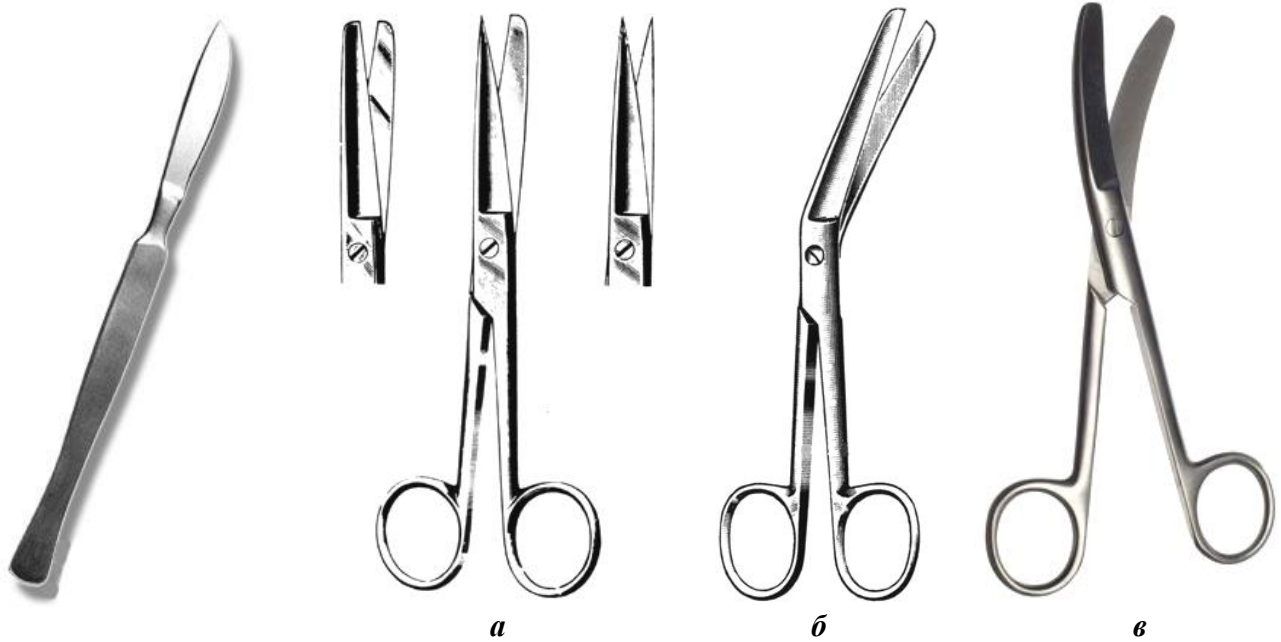

Ножницы хирургические:

а — _____; б — _____; в — _____



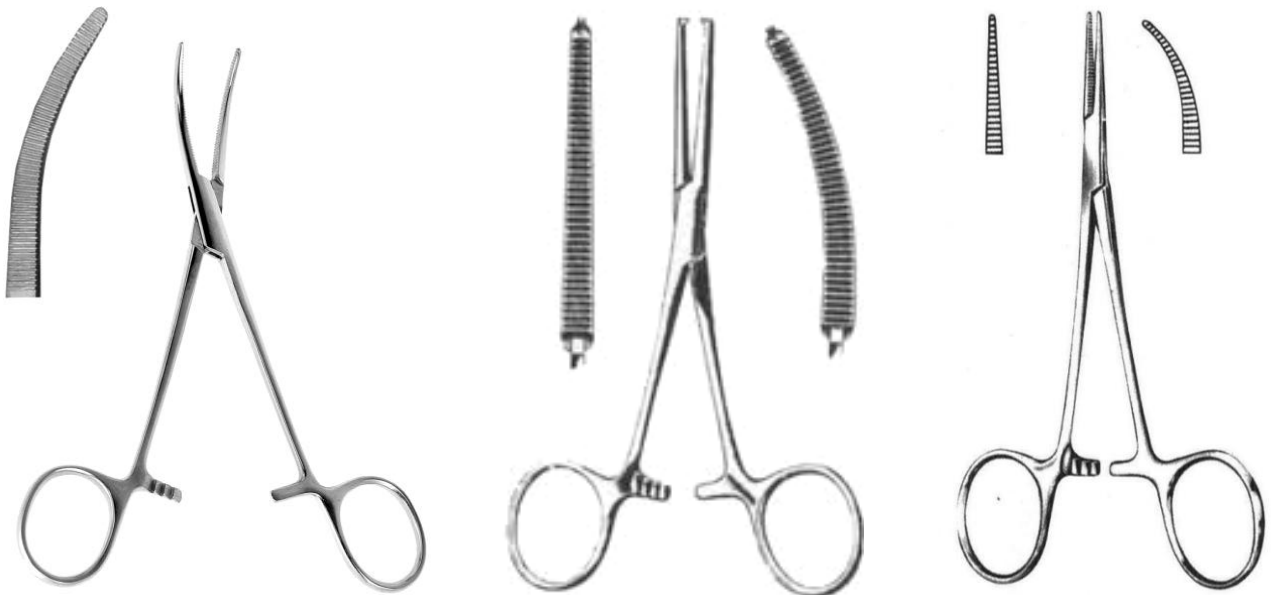

ОБЩИЕ ВОПРОСЫ ОПЕРАТИВНОЙ ХИРУРГИИ

Назовите инструменты, изображенные на рисунках.



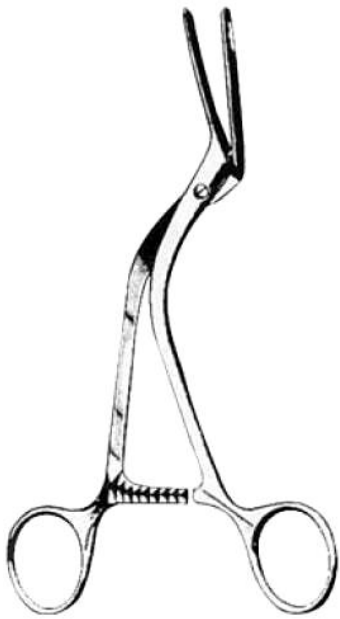

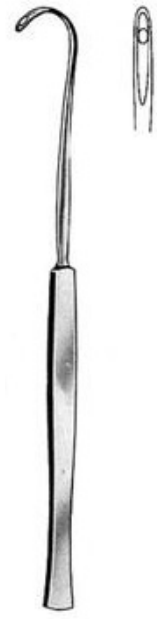

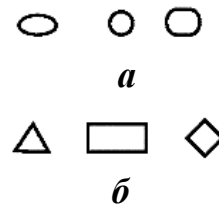

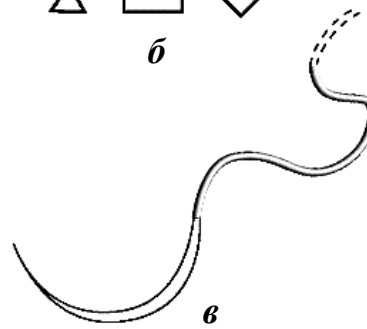

Иглы хирургические:

a — _____; *б* — _____; *в* — _____



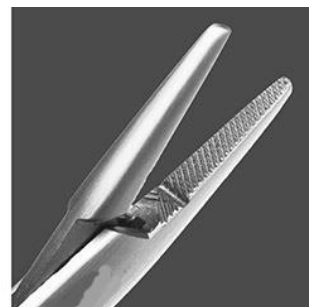

ОБЩИЕ ВОПРОСЫ ОПЕРАТИВНОЙ ХИРУРГИИ

Назовите инструменты, изображенные на рисунках.



ОБЩИЕ ВОПРОСЫ ОПЕРАТИВНОЙ ХИРУРГИИ

Назовите швы, изображенные на рисунках.



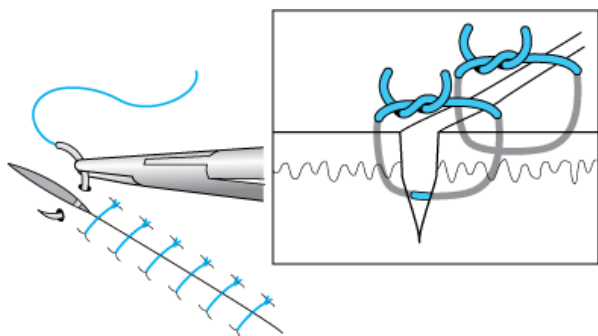

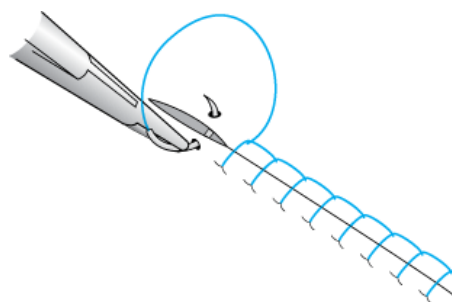

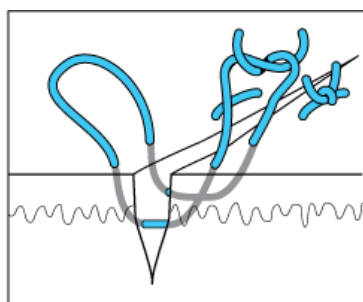

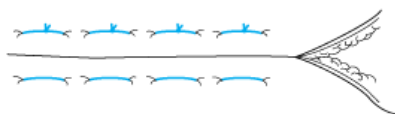

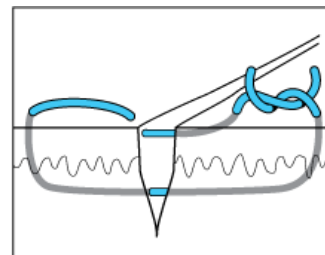

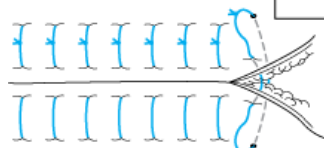

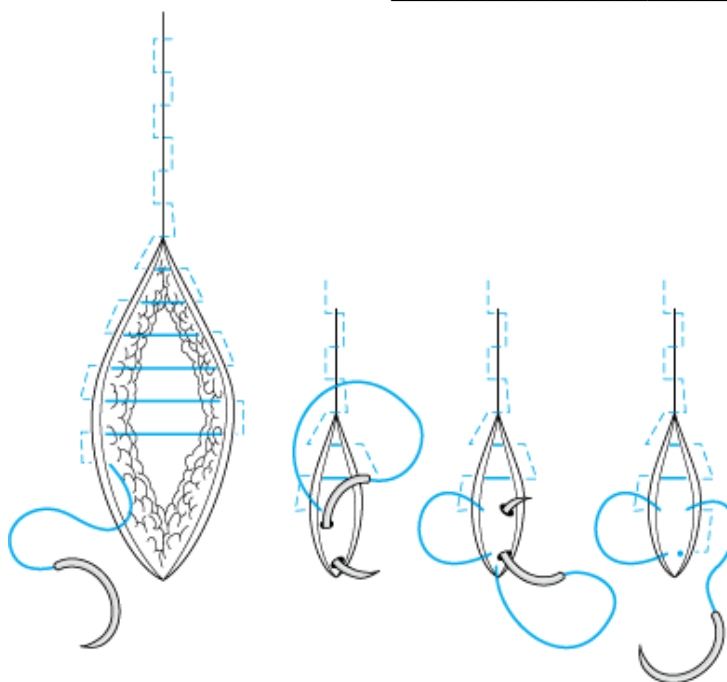

ЛАБОРАТОРНОЕ ЗАНЯТИЕ

ШЕЯ: ГРАНИЦЫ, ОБЛАСТИ И ТРЕУГОЛЬНИКИ, ТОПОГРАФИЯ, КРОВΟΣНАБЖЕНИЕ, ИННЕРВАЦИЯ И ФУНКЦИИ МЫШЦ ШЕИ

Контрольные вопросы:

1. Верхняя и нижняя граница шеи.
2. Проекция на кожные покровы шеи общей, наружной, внутренней сонных и подключичной артерий; чувствительных ветвей шейного сплетения; надключичной части плечевого сплетения; диафрагмального нерва; поднижнечелюстной железы; перешейка щитовидной железы; внутренней, наружной и передней яремных вен.
3. Деление шеи на области; их границы.
4. Границы треугольников шеи.
5. Поверхностные мышцы шеи, источники кровоснабжения и иннервации, функции
6. Надподъязычные, подподъязычные мышцы шеи: места начала, прикрепления, функция; источники кровоснабжения и иннервации.
7. Глубокие мышцы шеи, источники кровоснабжения и иннервации, функции.

На занятии студенты должны научиться:

1. Определять пальпаторно у живого человека грудино-ключично-сосцевидную мышцу, ключицу, акромион, яремную вырезку грудины, остистый отросток С₇, основание и угол нижней челюсти, сосцевидный отросток, наружный затылочный выступ.
2. На анатомических препаратах и других наглядных пособиях находить мышцы шеи,

ЛИТЕРАТУРА

1. Кабак, С. Л. Анатомия человека : учеб. / С. Л. Кабак. – Минск : Вышэйшая школа, 2021. – С. 48–52, 53–54.
2. Кабак, С. Л. Топографическая анатомия и оперативная хирургия : учеб.-метод. пособие / С. Л. Кабак, А. В. Глинник. – Минск : Вышэйшая школа, 2023. – С. 57–59.
3. Каган, И. И. Топографическая анатомия и оперативная хирургия : учеб. / И. И. Каган, С. В. Чемизов. – М. : ГЭОТАР-Медиа, 2011. – С. 375–376.

ГЛОССАРИЙ

Шея — часть тела, соединяющая голову с туловищем. Ее *верхняя граница* проходит по основанию нижней челюсти, через наружное слуховое отверстие, верхушку сосцевидного отростка, верхнюю выйную линии и заканчивается на наружном затылочном выступе. *Нижняя граница* шеи начинается от яремной вырезки рукоятки грудины, проходит по верхнему краю ключицы до акромиона лопатки, от которого направляется к остистому отростку седьмого шейного позвонка.

Передняя область шеи (передний треугольник) находится между срединной линией шеи и передним краем грудино-ключично-сосцевидной мышцы. Два передних треугольника формируют непарные *надподъязычную* и *подподъязычную области*, которые разделяет тело подъязычной кости и заднее брюшко двубрюшной мышцы. В состав надподъязычной области входят *поднижнечелюстной* и *подподбородочный треугольники*, подподъязычной области — *сонный* и *лопаточно-трахеальный (мышечный) треугольники*.

Грудино-ключично-сосцевидная область соответствует проекции одноименной мышцы. Углубление между двумя головками этой мышцы, которые берут начало от грудины и ключицы, называется *малой надключичной ямкой*.

Латеральная область шеи (задний треугольник) расположена между задним краем грудино-ключично-сосцевидной мышцы спереди и краем трапецевидной мышцы сзади. Снизу область ограничена ключицей. В состав латеральной области шеи входят *лопаточно-ключичный* и *лопаточно-трапецевидный треугольники*.

МАТЕРИАЛЫ ДЛЯ САМОСТОЯТЕЛЬНОЙ РАБОТЫ

Треугольники шеи

Назовите структуры, обозначенные на рисунке.

1. _____ треугольник
2. _____ мышца
3. _____ треугольник
4. _____ мышца
5. _____ треугольник
6. _____ мышцы
7. _____ мышца
8. _____ треугольник
9. _____ мышцы
10. _____ треугольник
11. _____ мышцы
12. _____ треугольник



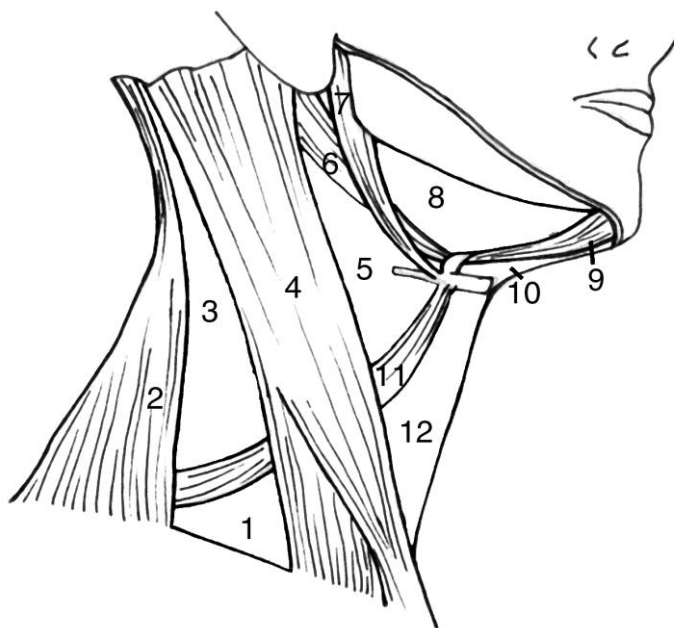

Выделите цветом:

- ☐ надподъязычную область
- ☐ подподъязычную область
- ☐ латеральную область шеи

Укажите места проекции на кожные покровы шеи перечисленных структур.

Бифуркации общей сонной артерии

Подключичной артерии

Кожных ветвей шейного сплетения

Диафрагмального нерва

Поднижнечелюстной железы

Надключичной части плечевого сплетения

КЛИНИЧЕСКАЯ АНАТОМИЯ ШЕИ

ПРАКТИЧЕСКОЕ ЗАНЯТИЕ ТОПОГРАФИЯ НАДПОДЪЯЗЫЧНОЙ ОБЛАСТИ ШЕИ. ПОСЛОЙНОЕ СТРОЕНИЕ ПОДПОДБОРОДОЧНОГО И ПОДНИЖНЕЧЕЛЮСТНОГО ТРЕУГОЛЬНИКА

Контрольные вопросы:

1. Границы передней области (треугольника) шеи.
2. Границы надподъязычной области шеи и треугольников, входящих в ее состав.
3. Послойное строение поднижнечелюстного треугольника; топография лежащих в нем сосудов и нервов.
4. Поднижнечелюстная железа: строение, кровоснабжение и иннервация; топография поднижнечелюстного протока; поднижнечелюстное пространство.
5. Язычный треугольник (треугольник Пирогова): границы; топография язычной артерии и вены.
6. Послойное строение подподбородочного треугольника.
7. Межмышечные щели дна полости рта.
8. Границы подъязычного клетчаточного пространства и топография расположенных в нем анатомических структур.
9. Строение, кровоснабжение, иннервация подъязычной железы. Топография большого и малых подъязычных протоков.

На занятии студенты должны научиться:

1. На анатомических препаратах и других наглядных пособиях находить надподъязычные мышцы, поднижнечелюстную и подъязычную железы, язычный и подъязычный нервы, язычную артерию и вену, поднижнечелюстной проток, подъязычную складку и сосочек.
2. Выполнять непрерывные (простой и обвивной) и внутрикожный косметический швы.

ЛИТЕРАТУРА

1. Кабак, С. Л. Анатомия человека : учеб. / С. Л. Кабак. – Минск : Вышэйшая школа, 2021. – С. 49–50, 53–54, 128–129, 190–191.
2. Кабак, С. Л. Краткий курс топографической анатомии / С. Л. Кабак. – Минск : Вышэйшая школа, 2021. – С. 28–31
3. Кабак, С. Л. Топографическая анатомия и оперативная хирургия : учеб.-метод. пособие / С. Л. Кабак, А. В. Глинник. – Минск : Вышэйшая школа, 2023. – С. 66–68.
4. Каган, И. И. Топографическая анатомия и оперативная хирургия : учеб. / И. И. Каган, С. В. Чемизов. – М. : ГЭОТАР-Медиа, 2011. – С. 383–387.

ГЛОССАРИЙ

Надподъязычные мышцы формируют дно полости рта. В состав группы входят: *челюстно-подъязычная, двубрюшная, шило-подъязычная и подбородочно-подъязычная мышцы*. Переднее брюшко двубрюшной мышцы и челюстно-подъязычную мышцу иннервируют ветви тройничного нерва (V_3); заднее брюшко двубрюшной мышцы и шилоподъязычную мышцу — лицевой нерв (VII); подбородочно-подъязычная мышца — подъязычный нерв.

Поднижнечелюстной треугольник — парный; входит в состав надподъязычной области и ограничен: основанием нижней челюсти, передним и задним брюшком двубрюшной мышцы.

Поднижнечелюстное пространство образуется в результате расщепления поверхностной пластинки фасции шеи. Содержит поднижнечелюстную железу, поднижнечелюстные узлы и лицевую артерию (находится под железой). Лицевая вена располагается снаружи от поверхностной пластинки фасции шеи или в ее толще. По ходу протока железы поднижнечелюстное пространство сообщается с пространством дна полости рта.

Язычный треугольник (*треугольник Пирогова*) ограничен *сверху* подъязычным нервом (XII), *спереди* — свободным краем челюстно-подъязычной мышцы, *снизу* — промежуточным сухожилием двубрюшной мышцы; дном треугольника является подъязычно-язычная мышца (под ней лежат *язычная артерия и вена*).

Поднижнечелюстная железа (glandula submandibularis) — одна из трех пар крупных слюнных желез; лежит в поднижнечелюстном треугольнике. Ее выводной проток открывается на подъязычном сосочке. Железу кровоснабжает лицевая и язычная артерия. Аfferентные нервные волокна направляются к железе в составе язычного нерва (ветвь V_3). Вместе с ними идут парасимпатические преганглионарные волокна из барабанной струны (ветвь лицевого нерва), которые заканчиваются на нейронах *поднижнечелюстного узла*. Постганглионарные волокна — отростки нейронов этого узла — направляются к железе.

Поднижнечелюстные узлы — *лимфатические узлы первого уровня*, в которые оттекает лимфа от внутреннего угла глаза, щеки, боковой поверхности носа, всей верхней губы и боковых частей нижней губы, верхних и нижних зубов (исключая нижние резцы), передних $2/3$ языка. К ним также подходят выносящие сосуды подподбородочных и лицевых узлов.

Подподбородочный треугольник — непарный; ограничен телом подъязычной кости и двумя передними брюшками двубрюшных мышц.

Подбородочные узлы — *лимфатические узлы шеи первого уровня*, в которые оттекает лимфа от подбородка, нижней губы, передних отделов дна полости рта, нижних резцов и кончика языка.

Подъязычная железа (glandula sublingualis) — одна из трех пар крупных слюнных желез; лежит в подъязычном пространстве. *Большой подъязычный проток* открывается вместе с поднижнечелюстным протоком на подъязычном сосочке, *малые подъязычные протоки* — на подъязычной складке. Кровоснабжение и иннервация: см. поднижнечелюстная железа.

Подъязычное пространство ограничено: *снизу* — челюстно-подъязычной мышцей; *медиально* — подбородочно-подъязычной и подбородочно-язычной мышцами, *латерально* — телом нижней челюсти, *сверху* — слизистой оболочкой полости рта, *сзади* — телом подъязычной кости и шилоязычной мышцей.

МАТЕРИАЛЫ ДЛЯ САМОСТОЯТЕЛЬНОЙ РАБОТЫ

Топография поднижнечелюстного треугольника

Выделите артерии красным цветом, вены — синим цветом, нерв — желтым цветом. Назовите структуры, обозначенные на рисунке.



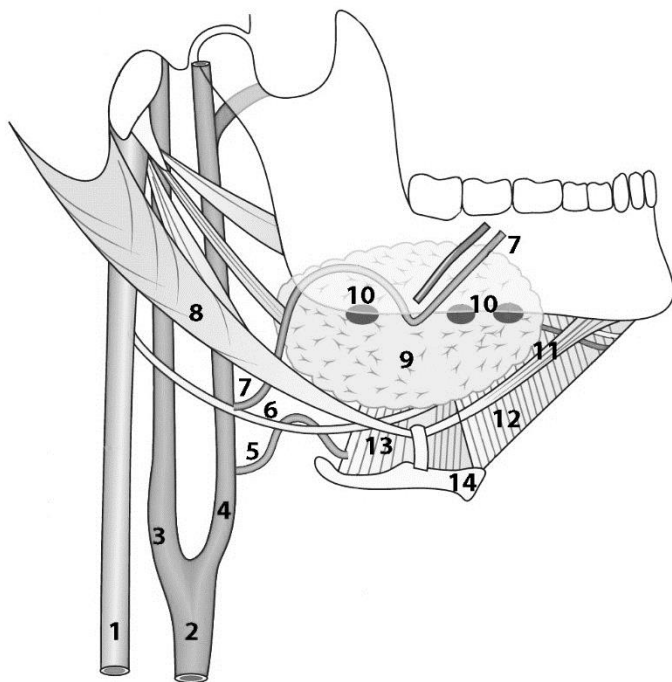

1. _____ вена
2. _____ артерия
3. _____ артерия
4. _____ артерия
5. _____ артерия
6. _____ нерв
7. _____ артерия
8. _____ мышцы
9. _____ железа
10. _____ узлы
11. _____ мышцы
12. _____ мышца
13. _____ мышца
14. _____ кость

Подъязычное клетчаточное пространство (вид сверху)

Выделите артерии красным цветом, слюнные железы и их протоки — желтым цветом. Назовите структуры, обозначенные на рисунке.



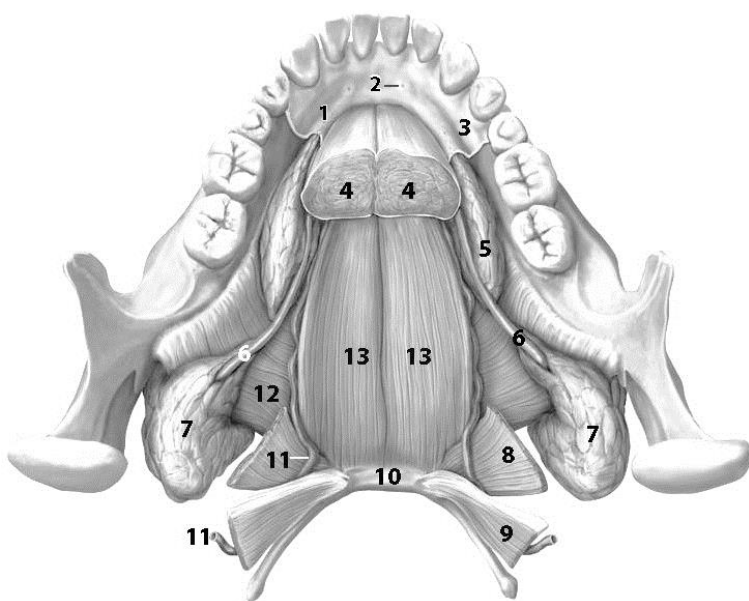

1. _____ складка
2. _____ сосочек
3. Слизистая оболочка
4. _____ мышца
5. _____ железа
6. _____ проток
7. _____ железа
8. _____ мышца
9. Шилоподъязычная мышца
10. _____ кость
11. _____ артерия
12. _____ мышца
13. _____ мышца

КЛИНИЧЕСКАЯ АНАТОМИЯ ШЕИ

ЛАБОРАТОРНОЕ ЗАНЯТИЕ

ФАЦИИ ШЕИ: КЛАССИФИКАЦИЯ ПО В. Н. ШЕВКУНЕНКО И МЕЖДУНАРОДНОЙ АНАТОМИЧЕСКОЙ ТЕРМИНОЛОГИИ. КЛЕТЧАТОЧНЫЕ ПРОСТРАНСТВА ШЕИ

Контрольные вопросы:

1. Классификация фасций шеи по В. Н. Шевкуненко.
2. Классификация фасций шеи по Международной анатомической терминологии.
3. Места фиксации фасций шеи на костях, их взаиморасположение.
4. Топография клетчаточных пространств шеи.
5. Классификация клетчаточных пространств шеи.
6. Сообщения с клетчаточными пространствами других областей тела человека.

ЛИТЕРАТУРА

1. Кабак, С. Л. Краткий курс топографической анатомии / С. Л. Кабак. – Минск : Вышэйшая школа, 2021. – С. 23–28.
2. Кабак, С. Л. Топографическая анатомия и оперативная хирургия : учеб.-метод. пособие / С. Л. Кабак, А. В. Глинник. – Минск : Вышэйшая школа, 2023. – С. 60–63.
3. Каган, И. И. Топографическая анатомия и оперативная хирургия : учеб. / И. И. Каган, С. В. Чемизов. – М. : ГЭОТАР-Медиа, 2011. – С. 376–382.
4. Кабак, С. Л. Анатомия человека : учеб. / С. Л. Кабак. – Минск : Вышэйшая школа, 2021. – С. 52–53, 188–190.

ГЛОССАРИЙ

Фасция — соединительнотканная оболочка, покрывающая органы, сосуды и нервы, а также образующая футляры для скелетных мышц; выполняет опорную и трофическую функции.

Поверхностная фасция (fascia superficialis) — соединительнотканый листок в составе подкожной клетчатки. На шее образует футляр для подкожной мышцы шеи.

Фасции шеи (fasciae cervicales) в соответствии с Международной анатомической терминологией к ним относятся: *поверхностная охватывающая фасция шеи*, которая покрывает грудино-ключично-сосцевидную и трапециевидную мышцы; *подподъязычная фасция* — формирует футляр для подподъязычных мышц и *предпозвоночная фасция* — окружает глубокие мышцы шеи.

Сонное влагалище (vagina carotica) — соединительнотканый листок, который относится к фасции шеи и окружает элементы главного сосудисто-нервного пучка шеи.

Висцеральная фасция покрывает снаружи органы шеи.

Клетчаточные пространства шеи — щелевидные промежутки между листками шейной фасции, заполненные рыхлой соединительной тканью, кровеносными сосудами и лимфатическими узлами. Часть пространств лежат выше подъязычной кости (*фасциальный мешок поднижнечелюстной железы* и *боковое окологлоточное пространство*) или ниже ее (*предвисцеральное* и *надгрудное пространства*, *пространство латеральной области шеи* и *пространство фасциального влагалища сосудисто-нервного пучка латеральной области шеи*). Другие пространства — *ретровисцеральное* и *предпозвоночные пространства*, а также *клетчаточное пространство главного сосудисто-нервного пучка шеи* — присутствуют на всем протяжении шеи.

КЛИНИЧЕСКАЯ АНАТОМИЯ ШЕИ

МАТЕРИАЛЫ ДЛЯ САМОСТОЯТЕЛЬНОЙ РАБОТЫ

Шейная фасция [ШФ] (поперечный распил шеи)

Выделите цветом листки шейной фасции и сонное влагалище.



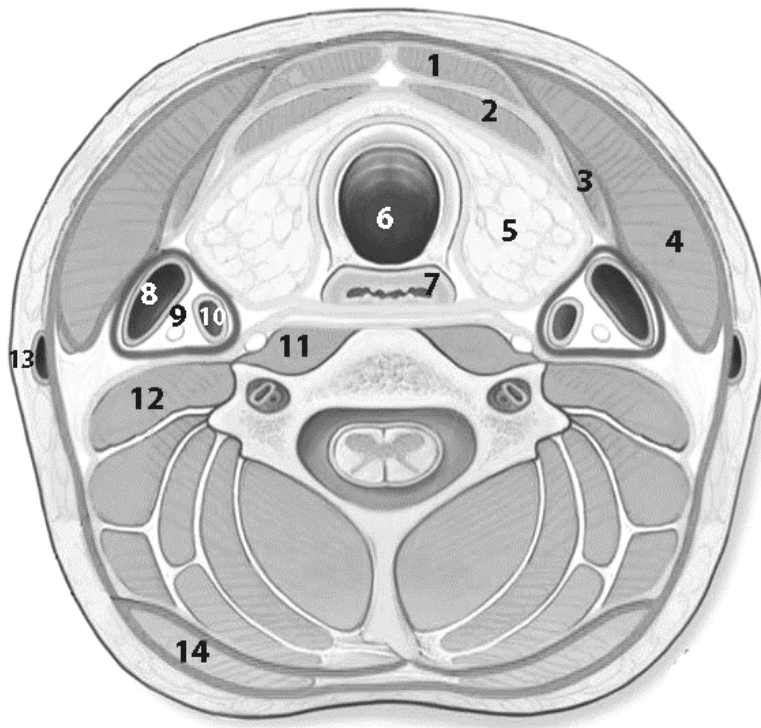

Шейные фасции

по Международной анатомической терминологии

по В. Н. Шевкуненко











Сонное влагалище

Назовите структуры, обозначенные цифрами.

1. _____ мышца

2. _____ мышца

3. _____ мышца

4. _____ мышца

5. _____ железа

6. _____

7. _____

8. _____ вена

9. _____ нерв

10. _____ артерия

11. _____ мышца _____

12. _____ мышца

13. _____ вена

14. _____ мышца

КЛИНИЧЕСКАЯ АНАТОМИЯ ШЕИ

ПРАКТИЧЕСКОЕ ЗАНЯТИЕ ТОПОГРАФИЯ ПОДПОДЪЯЗЫЧНОЙ ОБЛАСТИ ШЕИ. ПОСЛОЙНОЕ СТРОЕНИЕ СОННОГО ТРЕУГОЛЬНИКА. МАГИСТРАЛЬНЫЕ АРТЕРИИ И ВЕНЫ ШЕИ

Контрольные вопросы:

1. Границы подподъязычной области и треугольники, входящие в ее состав.
2. Границы и послойное строение сонного треугольника.
3. Структурные компоненты главного сосудисто-нервного пучка шеи и их взаиморасположение.
4. Уровень бифуркации общей сонной артерии. Внешние отличия наружной и внутренней сонных артерий.
5. Передняя группа ветвей наружной сонной артерии: топография, области кровоснабжения. Место определения пульсации лицевой артерии.
6. Средняя группа ветвей наружной сонной артерии: топография, области кровоснабжения. Место определения пульсации поверхностной височной артерии.
7. Задняя группа ветвей наружной сонной артерии: топография, области кровоснабжения. Место определения пульсации затылочной артерии.
8. Топография и отделы внутренней сонной артерии, ветви, области кровоснабжения.
9. Внутрисистемные и межсистемные артериальные анастомозы. Артериальный круг большого мозга.
10. Топография и притоки внутренней яремной вены (лицевая, занижнечелюстная, язычная, щитовидные, глоточные вены).
11. Топография и притоки наружной яремной вены.
12. Катетеризация подключичной вены.
13. Лимфатические узлы шеи: классификация, топография.

На занятии студенты должны научиться:

1. На анатомических препаратах и других наглядных пособиях находить структурные компоненты главного сосудисто-нервного пучка шеи, ветви наружной и внутренней сонных артерий, внутреннюю и наружную яремную вену и их притоки.
2. Определять пальпаторно у живого человека места пульсации общей сонной, поверхностной височной и лицевой артерий.

ЛИТЕРАТУРА

1. *Кабак, С. Л.* Анатомия человека : учеб. / С. Л. Кабак. – Минск : Вышэйшая школа, 2021. – С. 63–66, 69–70, 184–185, 190–191.
2. *Кабак, С. Л.* Топографическая анатомия и оперативная хирургия : учеб.-метод. пособие / С. Л. Кабак, А. В. Глинник. – Минск : Вышэйшая школа, 2023. – С. 69–71.
3. *Кабак, С. Л.* Краткий курс топографической анатомии / С. Л. Кабак. – Минск : Вышэйшая школа, 2021. – С. 31–34.
4. *Каган, И. И.* Топографическая анатомия и оперативная хирургия : учеб. / И. И. Каган, С. В. Чемизов. – М. : ГЭОТАР-Медиа, 2011. – С. 387–390.

ГЛОССАРИЙ

Сонный треугольник ограничен передним краем грудино-ключично-сосцевидной мышцы, задним брюшком двубрюшной мышцы и верхним брюшком лопаточно-подъязычной мышцы.

Главный сосудисто-нервный пучок шеи окружен сонным влагалищем и включает в свой состав *общую сонную артерию* (a. carotis communis), *внутреннюю яремную вену* (v. jugularis interna), *блуждающий нерв* (n. vagus), *шейную петлю* (ansa cervicalis) и *яремный ствол* (truncus jugularis) вместе с глубокими латеральными узлами шеи.

Бифуркация общей сонной артерии — место ее деления на наружную и внутреннюю сонные артерии. Находится в проекции сонного треугольника на уровне верхнего края щитовидного хряща (соответствует месту впадения лицевой вены во внутреннюю яремную вену).

Передняя группа ветвей наружной сонной артерии — *верхняя щитовидная* (a. thyroidea superior), *язычная* (a. lingualis) и *лицевая артерии* (a. facialis).

Средняя группа ветвей наружной сонной артерии — *поверхностная височная артерия* (a. temporalis superficialis), *верхнечелюстная* (a. maxillaris) и *восходящая глоточная артерия* (a. pharyngea ascendens).

Задняя группа ветвей наружной сонной артерии — *затылочная артерия* (a. occipitalis), *задняя ушная* (a. auricularis posterior) и *грудино-ключично-сосцевидная артерии* (a. sternocleidomastoidea).

Артериальный круг большого мозга (виллизиев круг) включает в свой состав *передние мозговые артерии*, *переднюю соединительную* и *задние соединительные артерии* (из системы внутренних сонных артерий), а также *задние мозговые артерии* — ветви базилярной артерии (из системы позвоночных артерий).

Внутренняя яремная вена начинается от краев яремного отверстия, лежит в составе главного сосудисто-нервного пучка шеи и, сливаясь с *подключичной веной*, формирует *плечеголовную вену*. Притоками внутренней яремной вены являются *занижнечелюстная вена*, *верхние, средние щитовидные и глоточные вены*, *лицевая, язычная вена* и др.

Наружная яремная вена (v. jugularis externa) является подкожной веной, расположенной под поверхностной фасцией шеи.

Лимфоузлы шеи второго уровня¹ расположены вокруг верхней трети внутренней яремной вены; в них оттекает лимфа от стенок ротовой и носовой полости, глотки и гортани, а также околоушной железы.

Лимфоузлы шеи третьего уровня находятся вокруг средней трети внутренней яремной вены; в них оттекает лимфа от стенок ротовой полости, глотки и гортани.

Лимфоузлы шеи четвертого уровня расположены на уровне нижней трети внутренней яремной вены; в них оттекает лимфа от стенок гортанной части глотки, гортани, щитовидной железы и шейного отдела пищевода.

NB! Мнемоническая фраза для запоминания ветвей наружной сонной артерии на английском языке: *Some Anatomists Like Freaking Out Poor Medical Students*, где S: superior thyroid artery, A: ascending pharyngeal artery, L: lingual artery, F: facial artery, O: occipital artery, P: posterior auricular artery, M: maxillary artery, S: superficial temporal artery.

¹ Лимфоузлы шеи первого уровня — подподбородочные и поднижнечелюстные узлы (см. стр. 13).

КЛИНИЧЕСКАЯ АНАТОМИЯ ШЕИ

МАТЕРИАЛЫ ДЛЯ САМОСТОЯТЕЛЬНОЙ РАБОТЫ

Главный сосудисто-нервный пучок шеи (вид справа)

Назовите структуры, обозначенные на рисунке.

1. _____ вена
2. _____ нерв
3. _____ артерия
4. _____ влагалище
5. _____ артерия
6. _____ артерия
7. Симпатический ствол
8. Шейная петля

Выделите цветом:

- ☐ артерии
- ☐ вена
- ☐ нерв



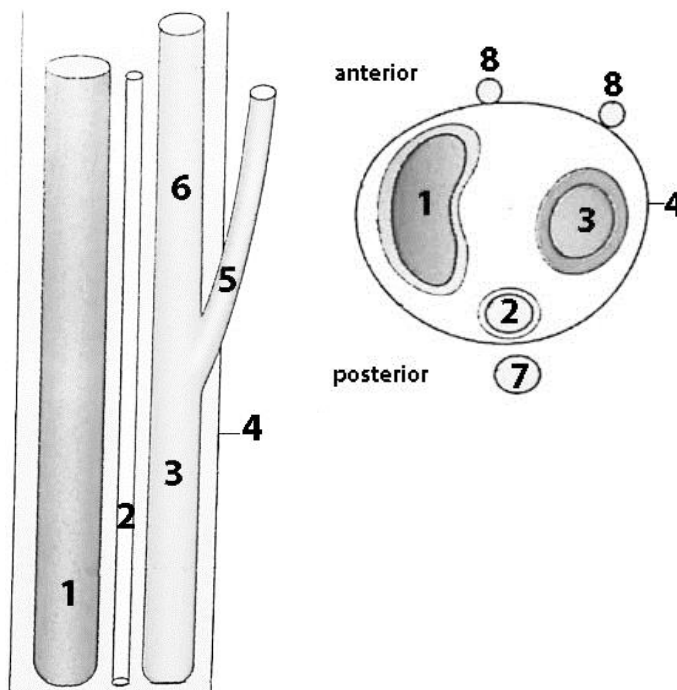

Ветви внутренней сонной и позвоночной артерий (виллизиев круг)

Назовите структуры, обозначенные на рисунке.

1. _____ артерия
2. _____ артерия
3. _____ артерия
4. _____ артерия
5. _____ артерия
6. _____ артерия
7. _____ артерия
8. _____ артерия

Выделите цветом:

- ☐ a. cerebri anterior
- ☐ a. communicans anterior
- ☐ a. cerebri posterior
- ☐ a. communicans posterior



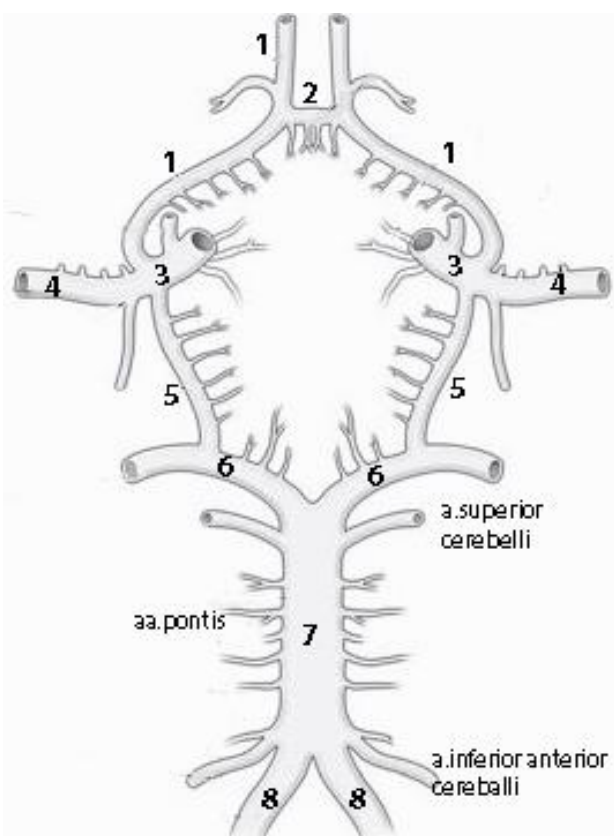

Ветви левой наружной сонной артерии



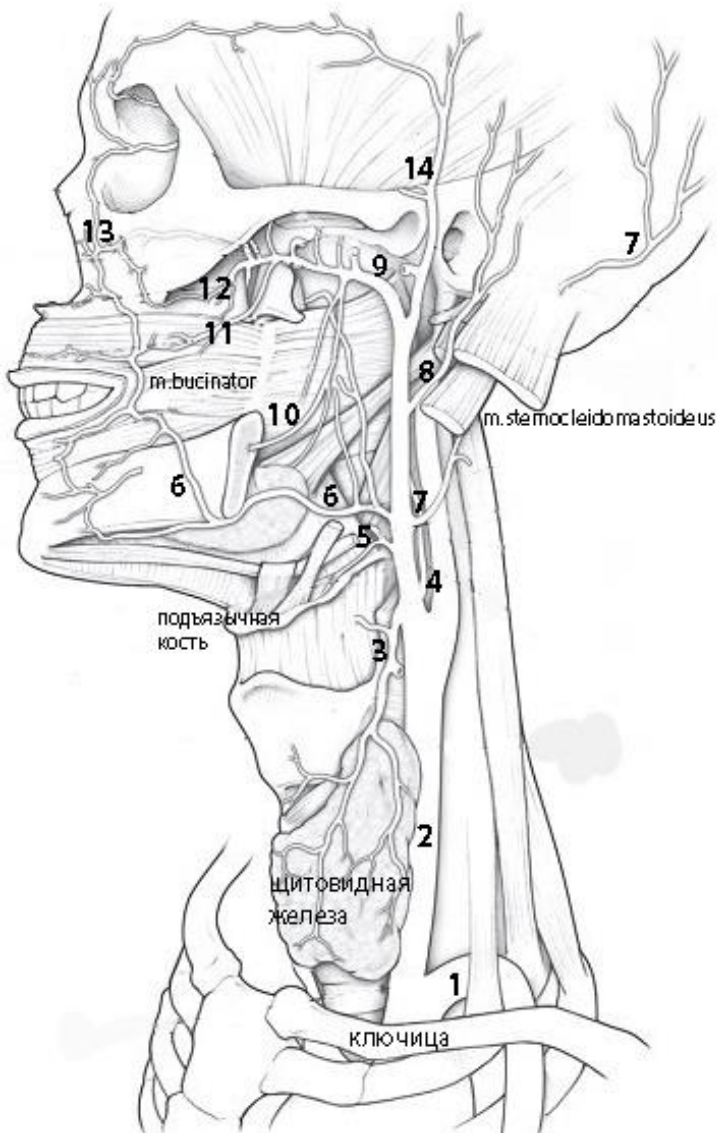

Назовите структуры, обозначенные на рисунке.

1. _____ артерия
2. _____ артерия
3. _____ артерия
4. Восходящая глоточная артерия
5. Язычная артерия
6. _____ артерия
7. _____ артерия
8. _____ артерия
9. _____ артерия
10. _____ артерия
11. Щечная артерия
12. _____ артерия
13. _____ артерия
14. _____ артерия

Выделите цветом:

- ☐ carotis interna
- ☐ thyroidea superior
- ☐ facialis
- ☐ maxillaris
- ☐ temporalis superficialis
- ☐ auricularis posterior
- ☐ occipitalis

Укажите сосуды, формирующие **межсистемные анастомозы** в области головы.

Медиальный угол глаза — _____ артерия (из a. facialis) и _____ артерия _____ (из a. ophthalmica). **Твердая оболочка головного мозга** — _____ ветвь (передней решетчатой артерии из a. ophthalmica), _____ (из a. maxillaris) и _____ артерия (ветвь a. pharyngea ascendens). **Область лба** — _____ артерия (из a. ophthalmica) и _____ артерия (из a. carotis externa). **Основание мозга** — _____ артерия (из a. basilaris) и _____ артерия (из a. carotis interna).

Вены головы и шеи (вид слева)



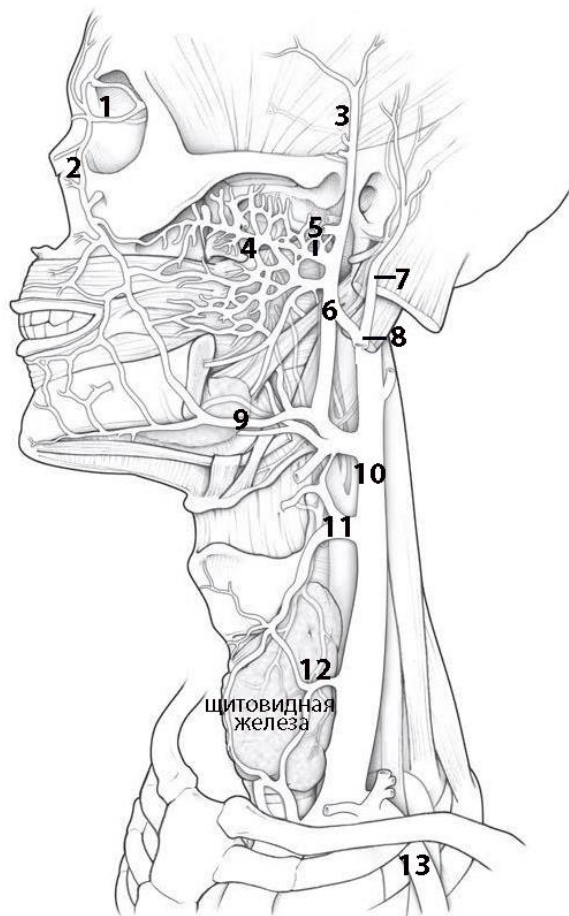

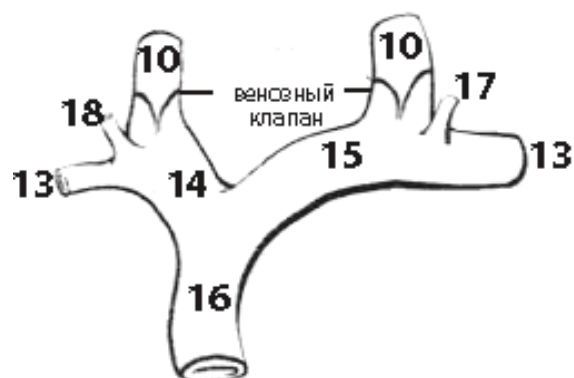

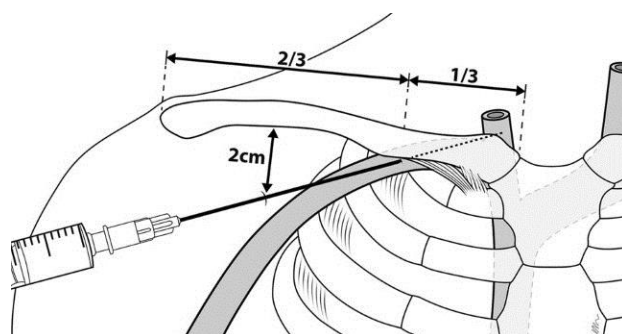

Место пункции правой подключичной вены

Назовите структуры, обозначенные на рисунке.

1. _____ вена
2. _____ вена
3. _____ вена
4. _____ СПЛЕТЕНИЕ
5. _____ вена
6. _____ вена
7. _____ вена
8. _____ вена
9. _____ вена

10. _____ вена
11. _____ вена
12. _____ вена
13. _____ вена
14. _____ вена
15. _____ вена
16. _____ вена
17. _____ проток
18. _____ проток

Выделите цветом:

- ☐ Vena facialis
- ☐ Vena retromandibularis
- ☐ Vena jugularis interna
- ☐ Plexus pterygoideus

ЛАБОРАТОРНОЕ ЗАНЯТИЕ
СПИННОМОЗГОВЫЕ НЕРВЫ. ШЕЙНОЕ СПЛЕТЕНИЕ.
ШЕЙНЫЙ ОТДЕЛ СИМПАТИЧЕСКОГО СТВОЛА

Контрольные вопросы:

1. Источники формирования спинномозгового нерва: передний и задний корешок; чувствительный узел спинномозгового нерва; ветви.
2. Качественный состав нервных волокон спинномозгового нерва и его ветвей.
3. Задние ветви шейных спинномозговых нервов: области иннервации.
4. Источники формирования и топография шейного сплетения и его ветвей.
5. Чувствительные, двигательные и смешанные ветви шейного сплетения, области иннервации.
6. Автономный отдел периферической нервной системы: строение рефлекторной дуги симпатической части.
7. Топография шейного отдела симпатического ствола (расположение относительно шейных позвонков, мышц и пластинок фасции шеи).
8. Верхний, средний и нижний шейный узлы симпатического ствола, их ветви.
9. Области иннервации ветвей верхнего шейного узла симпатического ствола.
10. Области иннервации ветвей среднего и нижнего шейного узлов симпатического ствола.
11. Для чего может использоваться блокада узлов шейного отдела симпатического ствола?

ЛИТЕРАТУРА

1. Кабак, С. Л. Анатомия человека : учеб. / С. Л. Кабак. – Минск : Вышэйшая школа, 2021. – С. 93–94, 104–107, 186.
2. Кабак, С. Л. Топографическая анатомия и оперативная хирургия : учеб.-метод. пособие / С. Л. Кабак, А. В. Глинник. – Минск : Вышэйшая школа, 2023. – С. 65.
3. Каган, И. И. Топографическая анатомия и оперативная хирургия : учеб. / И. И. Каган, С. В. Чемизов. – М. : ГЭОТАР-Медиа, 2011. – С. 390, 408–409.

ГЛОССАРИЙ

Сегмент спинного мозга — фрагмент спинного мозга, соответствующий одной паре спинномозговых нервов. Граница между сегментами проходит посередине между передними и задними корешками смежных спинномозговых нервов. У человека выделяют 31 сегмент, в том числе 8 шейных, 12 грудных, 5 поясничных, 5 крестцовых и 1 копчиковый.

Передний (вентральный) корешок [спинномозгового нерва] содержат отростки нейронов переднего и бокового рогов серого вещества спинного мозга.

Чувствительный узел спинномозгового нерва (ganglion sensorium nervi spinalis) является частью заднего корешка. Локализуется в области межпозвоночного отверстия и содержит афферентные (псевдоуниполярные) нейроны.

Задний (дорсальный) корешок [спинномозгового нерва] образован аксонами нейронов чувствительного узла спинномозгового нерва.

Шейное сплетение (plexus cervicalis) — компонент периферической нервной системы. Формируется передними ветвями четырех верхних шейных спинномозговых нервов (C1–C4), соединенных тремя дугообразными петлями.

Смешанный нерв содержит афферентные, соматические двигательные и вегетативные нервные волокна.

Точка Эрба (англ. Erb's point) — место выхода под кожу чувствительных ветвей шейного сплетения. Находится на середине заднего края грудино-ключично-сосцевидной мышцы.

Диафрагмальный нерв (n. phrenicus) — смешанный нерв, который своими двигательными волокнами иннервирует диафрагму; его чувствительные волокна берут начало от рецепторов в плевре, перикарде и брюшине.

Узел симпатического ствола содержат эфферентные вегетативные нейроны. Шейные узлы симпатического ствола расположены спереди от поперечных отростков шейных позвонков на поверхности длинной мышцы головы и длинной мышцы шеи, позади сосудисто-нервного пучка шеи. Узлы лежат внутри предпозвоночной пластинки фасции шеи.

Преганглионарные нервные волокна в составе симпатической части автономного отдела периферической нервной системы являются отростками нейронов серого вещества боковых рогов спинного мозга (C8–L2). Они проходят в составе передних корешков, спинномозговых нервов, белых соединительных ветвей и заканчиваются на нейронах симпатических ганглиев (расположены преимущественно в узлах симпатического ствола).

Постганглионарные нервные волокна в составе симпатической части автономного отдела периферической нервной системы являются отростками нейронов узлов симпатических ганглиев. Постганглионарные волокна идут в серых соединительных ветвях спинномозговых нервов, формируют сосудистые сплетения и заканчиваются эффекторами на гладкомышечных клетках, потовых железах и кардиомиоцитах.

Подключичная петля (ansa subclavia) образована передним и задним корешками, берущими начало от межузловой ветви симпатического ствола между средним и нижним шейными узлами; петлеобразно охватывает подключичную артерию.

Шейно-грудной (звездчатый) узел (ganglion cervicothoracicum [stellatum]) образуется в результате слияния нижнего шейного и первого грудного узлов симпатического ствола; располагается на уровне поперечного отростка VII шейного позвонка и головки I ребра.

Подзатылочный нерв (n. suboccipitalis) — задняя ветвь C1; иннервирует большую и малую задние прямые мышцы головы, а также верхнюю и нижнюю косые мышцы головы.

Большой затылочный нерв (n. occipitalis major) — задняя ветвь C2; иннервирует кожу затылка.

Блокада шейных симпатических узлов используется для регионарной вазодилатации в области головы, шеи и верхней конечности. Об эффективности блокады верхнего шейного узла судят по появлению на стороне произведенной манипуляции синдрома Горнера: сужению глазной щели, сужению зрачка и энофтальму.

КЛИНИЧЕСКАЯ АНАТОМИЯ ШЕИ

МАТЕРИАЛЫ ДЛЯ САМОСТОЯТЕЛЬНОЙ РАБОТЫ

Ветви спинномозгового нерва

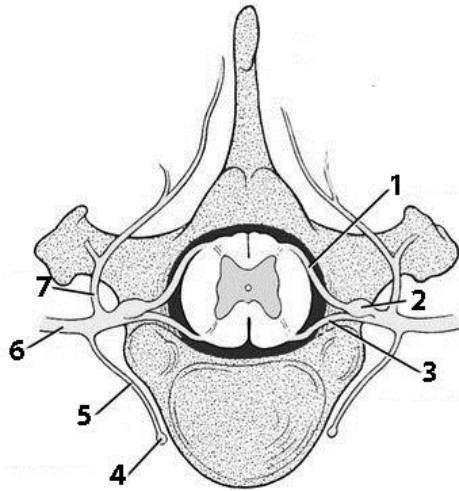

Назовите структуры, обозначенные на рисунке.

1. _____ (_____) корешок
2. _____ спинномозгового нерва
3. _____ (_____) корешок
4. Узел _____
5. _____ ветвь спинномозгового нерва
6. _____ ветвь спинномозгового нерва
7. _____ ветвь спинномозгового нерва

Шейное сплетение образовано _____

Шейный отдел симпатического ствола



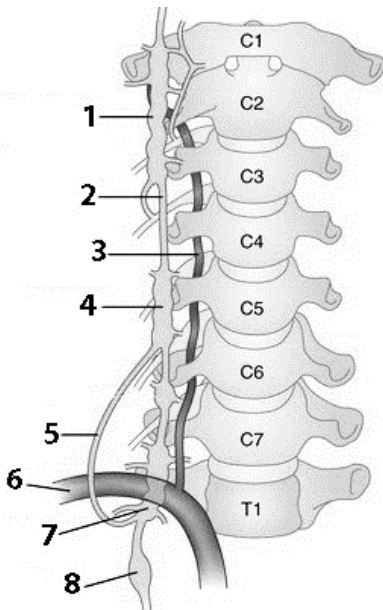

Выделите артерии красным цветом, симпатический ствол, его узлы и ветви — желтым цветом. Назовите структуры, обозначенные на рисунке цифрами.

1. _____ узел
2. _____ ствол (_____ отдел)
3. _____ артерия
4. _____ узел
5. _____ петля
6. _____ артерия
7. _____ узел
8. _____ узел



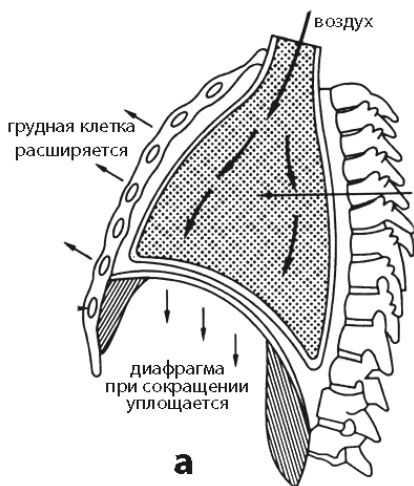

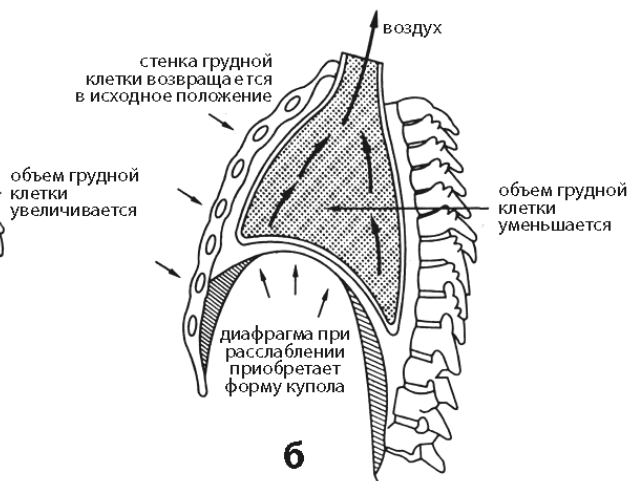

Назовите фазы дыхательного цикла.

А — фаза

Б — фаза

КЛИНИЧЕСКАЯ АНАТОМИЯ ШЕИ

ПРАКТИЧЕСКОЕ ЗАНЯТИЕ ТОПОГРАФИЯ ГРУДИНО-КЛЮЧИЧНО-СОСЦЕВИДНОЙ ОБЛАСТИ И ЛАТЕРАЛЬНОЙ ОБЛАСТИ ШЕИ

Контрольные вопросы:

1. Границы и послойное строение грудино-ключично-сосцевидной области, топография элементов главного сосудисто-нервного пучка шеи.
2. Границы и содержимое лестнично-позвоночного треугольника.
3. Ход подключичной артерии, ее отделы, ветви.
4. Ход и области ветвления позвоночной артерии.
5. Ход и ветви внутренней грудной артерии.
6. Щитошейный ствол: топография; ветви и области их ветвления.
7. Границы и содержимое межлестничного промежутка (треугольника) и предлестничного пространства.
8. Источники формирования и ветви плечевого сплетения.
9. Яремный венозный угол: топография, источники формирования, взаимоотношения с другими сосудисто-нервными образованиями.
10. Источники формирования грудного протока.
11. Показания для канюлирования грудного протока.
12. Границы латеральной области шеи. Послойное строение лопаточно-ключичного и лопаточно-трапециевидного треугольников. Клетчаточное пространство латерального треугольника шеи.

На занятии студенты должны научиться:

1. Определять у живого человека пульс на подключичной артерии.
2. На анатомических препаратах и других наглядных пособиях находить подключичную, позвоночную и внутреннюю грудную артерии, щитошейный ствол, плечеголовную и подключичную вены, шейный отдел симпатического ствола.

ЛИТЕРАТУРА

1. Кабак, С. Л. Анатомия человека : учеб. / С. Л. Кабак. – Минск : Вышэйшая школа, 2021. – С. 66–67.
2. Кабак, С. Л. Краткий курс топографической анатомии / С. Л. Кабак. – Минск : Вышэйшая школа, 2021. – С. 37–42.
3. Кабак, С. Л. Топографическая анатомия и оперативная хирургия : учеб.-метод. пособие / С. Л. Кабак, А. В. Глинник. – Минск : Вышэйшая школа, 2023. – С. 74–79.
4. Каган, И. И. Топографическая анатомия и оперативная хирургия : учеб. / И. И. Каган, С. В. Чемизов. – М. : ГЭОТАР-Медиа, 2011. – С. 403–415.

ГЛОССАРИЙ

Лестнично-позвоночный треугольник ограничен *снизу* куполом плевры, *снаружи* — передней лестничной мышцей, *изнутри* — длинной мышцей шеи. Вершина треугольника достигает уровня шестого шейного позвонка. В проекции треугольника под предпозвоночной пластинкой фасции шеи лежат: первый отдел подключичной артерии с отходящими от него ветвями, дуга грудного протока (слева), нижний (шейно-грудной) узел симпатического ствола.

Ветви первого отдела подключичной артерии — *щитошейный ствол* (truncus thyrocervicalis) — дает начало нижней щитовидной, надлопаточной, восходящей шейной и поперечной артерии шеи; *позвоночная артерия* (a. vertebralis) и *внутренняя грудная артерия* (a. thoracica interna).

Ветви второго отдела подключичной артерии — *реберно-шейный ствол* (truncus costocervicalis), от которого начинается *глубокая шейная артерия* (a. cervicalis profunda) и *наивысшая межреберная артерия* (a. intercostalis suprema).

Ветви третьего отдела подключичной артерии — *дорсальная артерия лопатки* (a. dorsalis scapulae). В $\frac{1}{3}$ случаев является глубокой ветвью поперечной артерии шеи.

Дуга грудного протока (arcus ductus thoracici) образуется его шейной частью, которая из промежутка между левыми общей сонной и подключичной артериями следует вверх и латеральном направлении, заходит в пространство между позвоночной артерией сзади и внутренней яремной веной спереди и, образовав расширение, впадает в левый венозный угол.

Латеральная область (задний треугольник) шеи ограничена задним краем грудиноключично-сосцевидной мышцы, передним краем трапециевидной мышцы и ключицей.

Межлестничный промежуток (треугольник) ограничен передней и средней лестничными мышцами, а также первым ребром; содержит второй отдел *подключичной артерии* и *стволы плечевого сплетения*.

Плечевое сплетение формируется передними ветвями четырех нижних шейных и первого грудного спинномозговых нервов. В межлестничном промежутке они объединяются в три ствола — *верхний, средний и нижний*. Стволы направляются в подмышечную ямку, в которой ветви плечевого сплетения образуют три пучка — латеральный, задний и медиальный, с трех сторон окружающие подмышечную артерию. *Короткие ветви* берут начало от надключичной части плечевого сплетения и иннервируют мышцы плечевого пояса, поверхностные мышцы груди, широчайшую мышцу спины, ромбовидные мышцы и капсулу плечевого сустава. *Длинные ветви* как продолжение пучков сплетения иннервируют кожу и мышцы плеча, предплечья и кисти, а также локтевой сустав и суставы кисти.

Предлестничное пространство — щель, ограниченная: *сзади* — передней лестничной мышцей; *медиально и спереди* — грудино-подъязычной и грудино-щитовидной мышцами, *латерально и спереди* — грудино-ключично-сосцевидной мышцей. В нижнем отделе пространства проходит *подключичная вена*. Позади нее в вертикальном направлении по поверхности передней лестничной мышцы идет *диафрагмальный нерв*.

Яремный венозный угол (угол Пирогова) — место соединения внутренней яремной и подключичной вен, в результате чего формируется плечеголовная вена.

МАТЕРИАЛЫ ДЛЯ САМОСТОЯТЕЛЬНОЙ РАБОТЫ

Поперечный срез шеи

Назовите структуры, обозначенные на рисунке.

1. _____
2. _____ железа
3. _____ мышца
4. _____ вена
5. _____ артерия
6. _____ нерв
7. _____
8. _____ ствол
9. _____ мышца _____
10. _____ мышца
11. _____ артерия
12. Кожные ветви _____



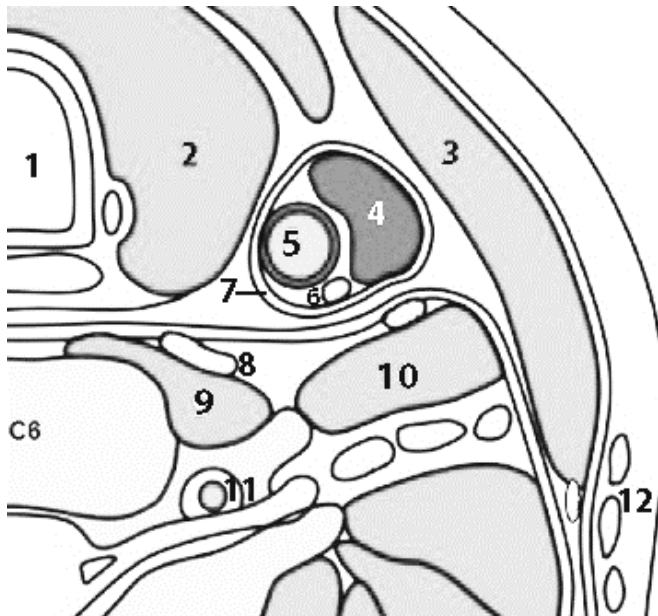

Топография ветвей правой подключичной артерии

Назовите структуры, обозначенные на рисунке.

1. _____ ствол
2. _____ артерия
3. _____ артерия
4. _____ артерия
5. _____ артерия
6. _____ ствол
7. _____ артерия
8. _____ артерия _____
9. _____ артерия
10. _____ ствол
11. _____ артерия
12. _____ артерия
13. _____ артерия



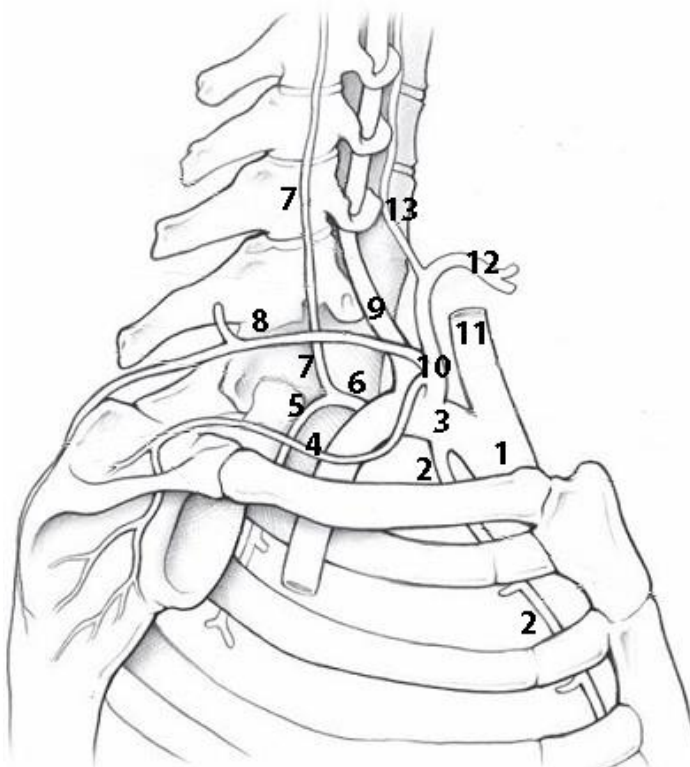

Выделите цветом ветви **щитошейного ствола**.

КЛИНИЧЕСКАЯ АНАТОМИЯ ШЕИ

ЛАБОРАТОРНОЕ ЗАНЯТИЕ СТРУКТУРНО-ФУНКЦИОНАЛЬНАЯ ХАРАКТЕРИСТИКА ЯЗЫКОГЛОТОЧНОГО (IX), БЛУЖДАЮЩЕГО (X), ДОБАВОЧНОГО (XI) И ПОДЪЯЗЫЧНОГО (XII) НЕРВОВ

Контрольные вопросы:

1. Ядра языкоглоточного нерва (IX): названия, локализация в стволе мозга.
2. Ветви языкоглоточного нерва: качественный состав нервных волокон и анатомические структуры, которые они иннервируют.
3. Ядра блуждающего нерва (X): названия, локализация в стволе мозга.
4. Ветви шейного отдела блуждающего нерва: качественный состав нервных волокон и области иннервации.
5. Топография верхнего гортанного нерва; области иннервации.
6. Топография возвратного гортанного нерва; области иннервации.
7. Перечислите органы грудной и брюшной полостей, иннервируемые блуждающим нервом. Опишите влияние блуждающего нерва на функции этих органов.
8. Назовите основные клинические симптомы поражения блуждающего нерва и его ветвей.
9. Ядра добавочного нерва (XI): названия, локализация в стволе мозга.
10. Мышцы шеи, иннервируемые добавочным нервом.
11. Подъязычный нерв (XII): локализация ядра в стволе мозга, места выхода из мозга и полости черепа.
12. Топография ствола подъязычного нерва на шее; участие в формировании шейной петли; иннервируемые структуры.

На занятии студенты должны научиться находить на анатомических препаратах и других наглядных пособиях языкоглоточный (IX), блуждающий (X), добавочный (XI) и подъязычный (XII) нервы, правый и левый возвратные гортанные нервы, шейную петлю.

ЛИТЕРАТУРА

1. Кабак, С. Л. Анатомия человека : учеб. / С. Л. Кабак. – Минск : Вышэйшая школа, 2021. – С. 102–103, 185–186.
2. Кабак, С. Л. Топографическая анатомия и оперативная хирургия : учеб.-метод. пособие / С. Л. Кабак, А. В. Глинник. – Минск : Вышэйшая школа, 2023. – С. 67–68, 70–71.

ГЛОССАРИЙ

Языкоглоточный нерв (n. glossopharyngeus) — IX пара черепных нервов. Нерв выходит из черепа через яремное отверстие и по наружной поверхности шилоглоточной мышцы идет в направлении боковой стенки глотки. *Чувствительные волокна* иннервируют слизистую оболочку перешейки зева, мягкого неба, корня языка (обеспечивают восприятие общей и вкусовой чувствительности), глотки, слуховой трубы, стенок барабанной полости, сонный гломус и небную миндалину. *Двигательные волокна* иннервируют шилоглоточную мышцу. *Парасимпатические преганглионарные волокна* идут в составе сначала барабанного, а затем малого каменистого нервов и заканчиваются на клетках ушного узла. Отростки нейронов этого узла — *парасимпатические постганглионарные волокна* — иннервируют околоушную железу.

Блуждающий нерв (n. vagus) — X пара черепных нервов. Он выходит из черепа через яремное отверстие и в составе сосудисто-нервного пучка спускается до основания шеи. *Чувствительные волокна* иннервируют твердую оболочку головного мозга задней черепной ямки, кожу ушной раковины и наружного слухового прохода, слизистую оболочку корня языка, глотки, гортани. *Двигательные (соматические) волокна* иннервируют поперечнополосатые мышцы глотки, мягкого неба и гортани (за исключением шилоглоточной мышцы и мышцы, напрягающей небную занавеску), а также верхней части пищевода. *Парасимпатические преганглионарные волокна* заканчиваются на нейронах внутри ствола нерва и его ветвей, а также входящих в состав экстраорганных или интрамуральных вегетативных сплетений. *Парасимпатические постганглионарные волокна* иннервируют сердечную мышцу, гладкие миоциты в стенке пищевода, желудка, всей тонкой и части толстой кишки, желчевыводящих путей, трахеи и бронхов.

Возвратный гортанный нерв (n. laryngeus recurrens) — ветвь грудного отдела блуждающего нерва; нерв огибает снизу дугу аорты (слева) и правую подключичную артерию, далее он направляется вверх, располагаясь в борозде между пищеводом и трахеей. Повреждение нерва во время операции на щитовидной железе проявляется афонией (потерей голоса).

Добавочный нерв (n. accessorius) — XI пара черепных нервов. Формируется в результате слияния *черепных и спинномозговых корешков*, выходит из черепа через яремное отверстие. *Внутренняя ветвь* присоединяется к блуждающему нерву, *наружная ветвь* проникает в толщу грудино-ключично-сосцевидной мышцы и далее направляется к трапециевидной мышце.

Подъязычный нерв (n. hypoglossus) — XII пара черепных нервов. Нерв выходит из черепа через подъязычный канал и спускается до угла нижней челюсти между внутренней яремной веной и внутренней сонной артерией. Затем он проходит под задним брюшком двубрюшной мышцы и направляется вперед в направлении языка. *Язычные ветви* подъязычного нерва иннервируют мышцы языка.

Шейная петля формируется в результате соединения *верхнего корешка* подъязычного нерва с *нижним корешком* из шейного сплетения. Шейная петля содержит нервные волокна, иннервирующие подподъязычные мышцы.

Подподъязычные мышцы — группа мышц, включающая в свой состав грудино-подъязычную, грудино-щитовидную, щитоподъязычную и лопаточно-подъязычную мышцу.

МАТЕРИАЛЫ ДЛЯ САМОСТОЯТЕЛЬНОЙ РАБОТЫ

Топография IX, X, XI и XII черепных нервов

Назовите структуры, обозначенные на рисунке.



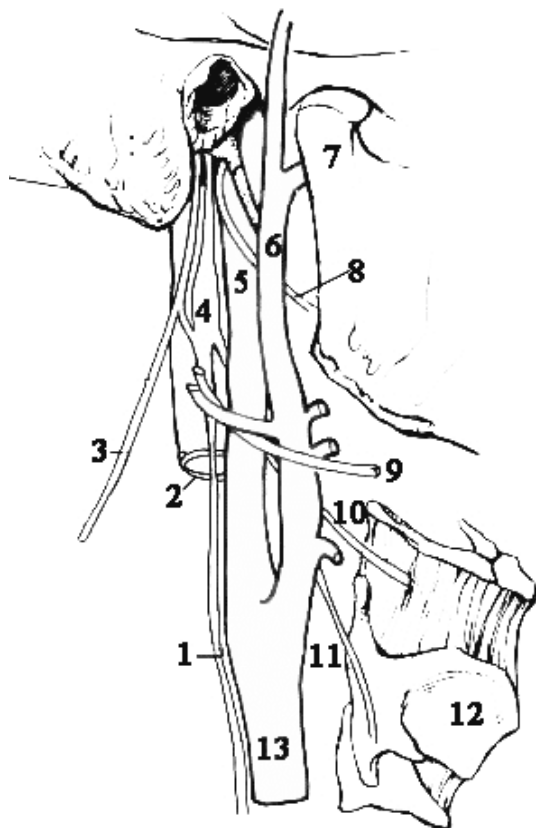

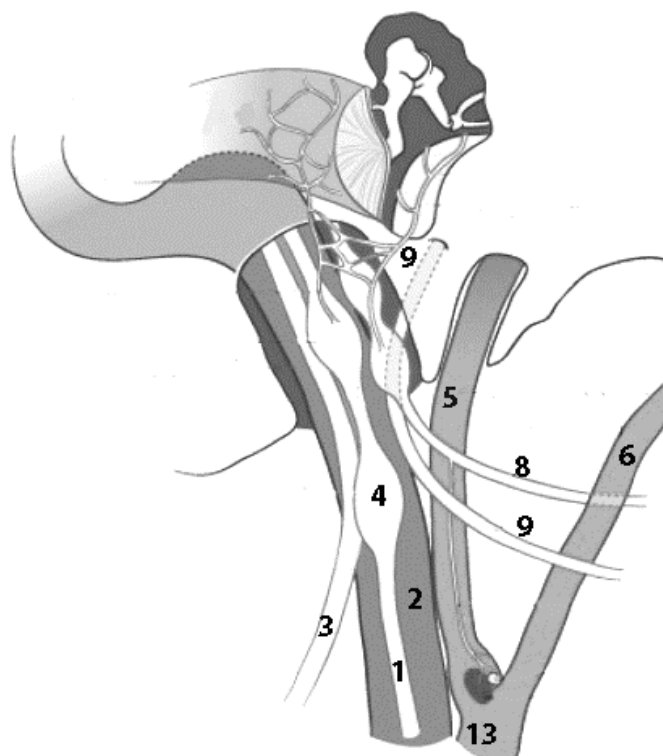

1. _____ нерв
2. _____ вена
3. _____ нерв
4. Нижний узел блуждающего нерва
5. _____ артерия
6. _____ артерия
7. Мыщелковый отросток нижней челюсти
8. _____ нерв
9. _____ нерв
10. Внутренняя ветвь _____ нерва
11. Наружная ветвь _____ нерва
12. Щитовидный хрящ
13. _____ артерия

Выделите цветом:

- ☐ артерии
- ☐ вену
- ☐ нервы

КЛИНИЧЕСКАЯ АНАТОМИЯ ШЕИ

Ответьте на следующие вопросы.

1. Повреждение какого нерва вызывает отклонение небного язычка в сторону от средней линии? _____

2. С какой стороны поврежден нерв? _____

Небный язычок отклонен в _____ сторону

3. Нарушение иннервации какой мышцы при этом происходит? _____

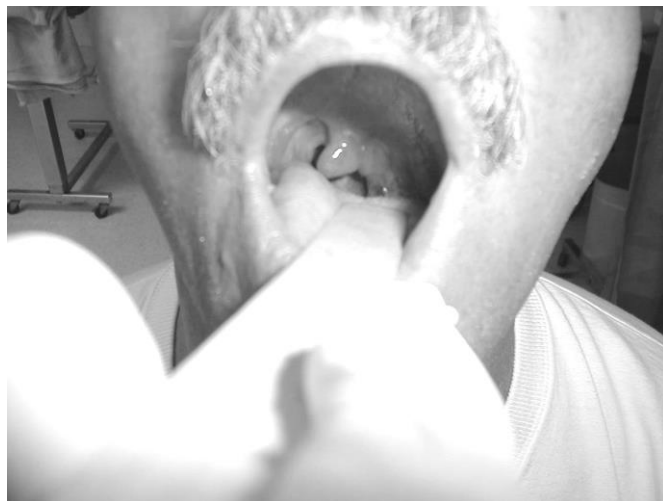

Ответьте на следующие вопросы:

1. Повреждение какого нерва вызывает девиацию языка (отклонение в сторону от средней линии) при высовывании? _____

2. С какой стороны поврежден нерв? _____ (язык отклонен в _____ сторону)

3. Нарушение иннервации какой мышцы при этом происходит? _____



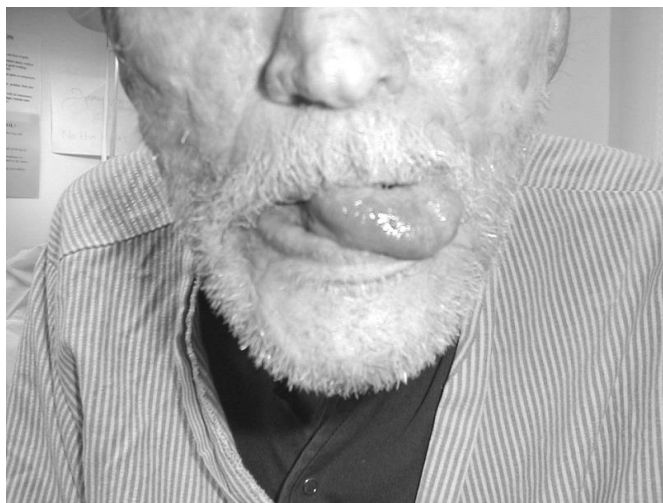

Раздражение какого нерва может сопровождаться спастической кривошеей? _____

С какой стороны поврежден нерв? _____



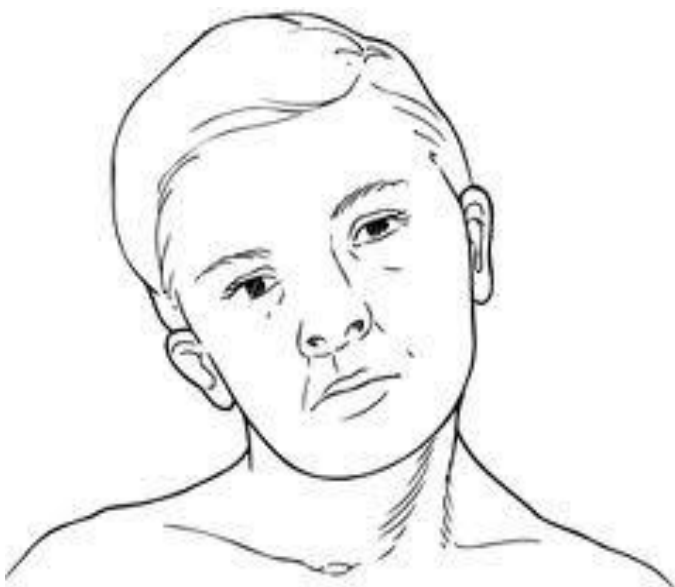

ПРАКТИЧЕСКОЕ ЗАНЯТИЕ
ПЕРЕВЯЗКА НАРУЖНОЙ СОННОЙ АРТЕРИИ. ТРАХЕОСТОМИЯ.
ВСКРЫТИЕ ФЛЕГМОН И АБСЦЕССОВ ШЕИ. ВАГОСИМПАТИЧЕСКАЯ БЛОКАДА

Контрольные вопросы:

1. Способы остановки кровотечения из магистральных артерий большого круга кровообращения.
2. Отличия прямого и непрямого хирургического доступа к артериям.
3. Показания для перевязки наружной сонной артерии.
4. Техника выполнения непрямого доступа к наружной сонной артерии.
5. Абсолютные и относительные показания для трахеостомии.
6. Основные этапы выполнения трахеостомии. Отличия техники выполнения верхней и нижней трахеостомии.
7. Возможные ранние и поздние осложнения трахеостомии и способы их предупреждения.
8. Оперативное лечение абсцессов и флегмон шеи: надгрудного пространства, латерального треугольника шеи, сосудисто-нервного пучка шеи, предвисцерального и ретровисцерального пространств.
9. Вскрытие и дренирование флегмоны подподбородочного, поднижнечелюстного треугольника и дна полости рта.
10. Врожденные пороки развития (кисты и свищи шеи): источники формирования, способы лечения.
11. Показания и техника выполнения вагосимпатической блокады; признаки ее эффективности.

На занятии студенты должны научиться:

1. Пользоваться лигатурной иглой Дешана и Купера.
2. Вводить трахеостомическую канюлю в просвет трахеи.
3. Снимать кожные швы.

ЛИТЕРАТУРА

1. Каган, И. И. Топографическая анатомия и оперативная хирургия : учеб. / И. И. Каган, С. В. Чемизов. – М. : ГЭОТАР-Медиа, 2011. – С. 424–439, 442–447, 443–451.
2. Кабак, С. Л. Топографическая анатомия и оперативная хирургия : учеб.-метод. пособие / С. Л. Кабак, А. В. Глинник. – Минск : Вышэйшая школа, 2023. – С. 110–116.
3. Лекционный материал.

ГЛОССАРИЙ

Абсцесс — гнойное воспаление тканей с их расплавлением и образованием гнойной полости, которая отграничена от окружающих тканей пиогенной мембраной (капсулой). При абсцессе требуется хирургическое лечение.

Флегмона — острое, не имеющее четких границ, воспаление клетчатки. Лечение хирургическое.

Целлюлит — диффузное или локальное воспаление дермы и подкожной клетчатки инфекционной природы или как следствие аутоиммунного процесса. Лечение консервативное.

Жаберная щель — выпячивание эктодермы в области шеи. Из первой пары жаберных щелей развивается наружный слуховой проход и барабанная перепонка, остальные щели редуцируются.

Жаберный карман — выпячивание энтодермы переднего отдела первичной кишки. Из первой пары карманов развивается барабанная полость и слуховая труба, второй пары — небные миндалины, третьей и четвертой пары — околощитовидные железы и тимус.

Щитовидно-язычный проток — эмбриональная структура, из которой развивается щитовидная железа. Начинается на уровне слепого отверстия языка и заканчивается в области перешейка железы.

Боковые свищи шеи формируются вследствие неполной редукции второй или третьей жаберной щели/второго жаберного кармана; могут быть наружными и внутренними. Наружные свищи открываются у переднего края грудино-ключично-сосцевидной мышцы в средней трети шеи, внутренние — на небно-глоточной дужке у основания небной миндалины.

Срединная киста шеи располагается по средней линии шеи спереди от тела подъязычной кости; формируется из остатков щитовидно-язычного протока.

Вагосимпатическая блокада — подведение анестетика одновременно к шейному отделу симпатического ствола и блуждающему нерву для профилактики плевропульмонального шока, который развивается вследствие травматических повреждений или ранений органов грудной полости.

Синдром Горнера (окуло-симпатический синдром) — *птоз* (опускание верхнего века) и *энофтальм* (западение глазного яблока), связанные с нарушением симпатической иннервации верхней тарзальной и глазной мышцы; *анизокория* (разная величина зрачков); на стороне поражения зрачок узкий, что обусловлено параличом дилататора зрачка, и слабо реагирует на свет; *дисгидроз* (нарушение потоотделения) и *гиперемия лица* на стороне поражения как следствие нарушения иннервации потовых желез и кровеносных сосудов. Появление синдрома Горнера свидетельствует о правильности выполнения вагосимпатической блокады.

Коникотомия — срединное рассечение гортани между перстневидным и щитовидным хрящами в пределах перстнещитовидной связки. Операция безопасна и выполняется быстрее, чем трахеотомия. Является временным вмешательством, за которым следует верхняя трахеостомия, выполненная надлежащим образом.

Трахеостомия — хирургическая операция наложения соустья полости трахеи с внешней средой; формируется путем введения в трахею канюли или подшиванием ее стенки к коже.

МАТЕРИАЛЫ ДЛЯ САМОСТОЯТЕЛЬНОЙ РАБОТЫ

Перевязка наружной сонной артерии



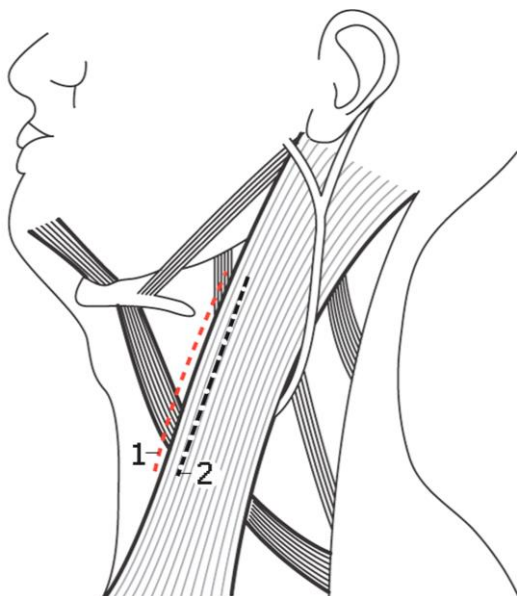

Опишите ход проекционной линии общей сонной артерии: _____

1 — линия кожного разреза при _____ доступе к сонной артерии

2 — линия кожного разреза при _____ доступе к сонной артерии



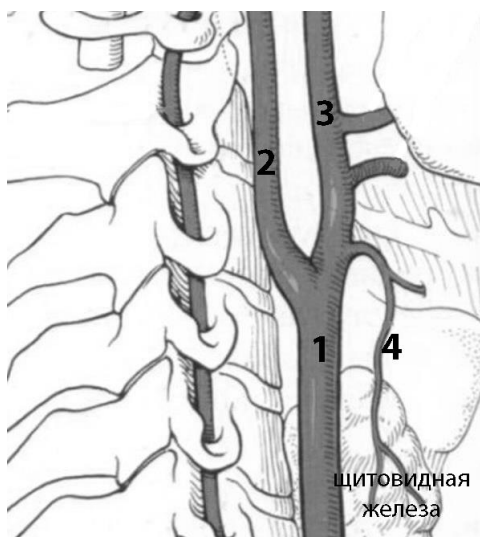

Наружная сонная артерия (3) является ветвью общей сонной артерии (1) и отличается от внутренней сонной артерии (2) тем, что:

— _____;

— располагается _____ и _____;

— при пережатии кровоостанавливающим зажимом исчезает пульсация _____

4 — верхняя щитовидная артерия

Дренажное флегмон и абсцессов шеи



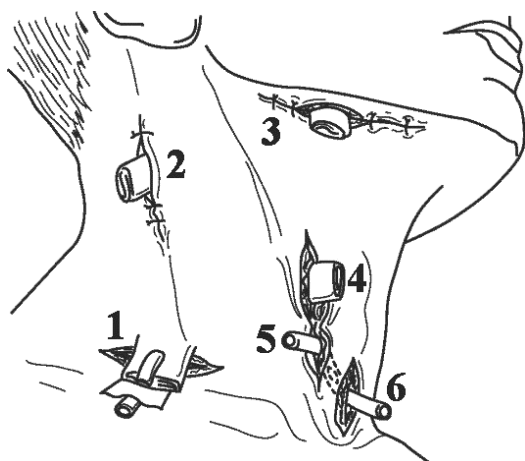

1. Флегмоны _____

2. Абсцесса _____

3. _____ флегмоны

4. Флегмоны _____

5. _____ флегмоны

6. Абсцесса _____

Трахеостомия

Назовите показания для трахеостомии:

- *абсолютные*: _____

которая развивается при:

- _____;
- _____;
- _____;

- *относительные*:

- _____;
- _____;
- _____;
- _____;
- _____;

Опишите основные этапы операции:



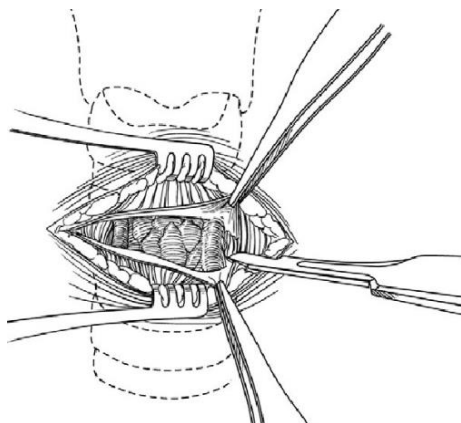

1. Рассечение в поперечном направлении:

- _____ (1)
_____ (2)
_____ (3)

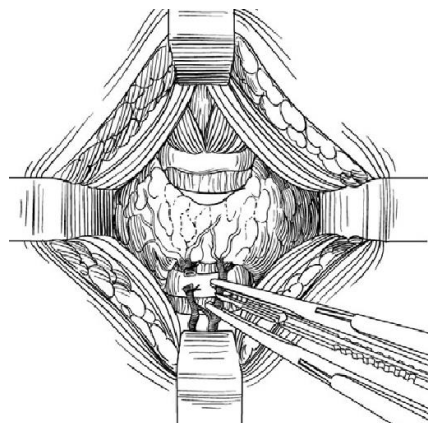

2. Рассечение в продольном направлении

_____ ; подподъязычные
мышцы отводятся в сторону

3. Перешеек щитовидной железы _____
_____ в результате открывается доступ ко
_____ – _____ кольцам трахеи. Трахея фиксируется дер-
жалкой





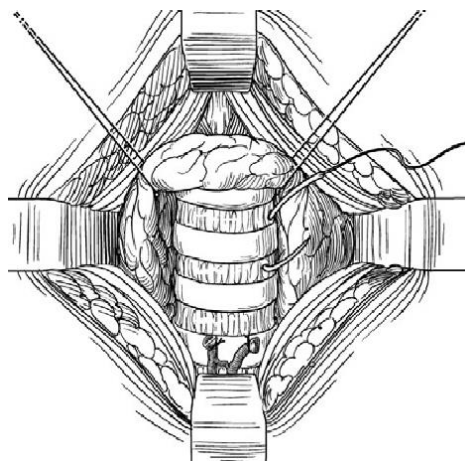

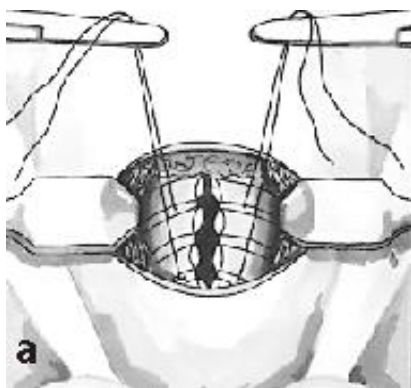

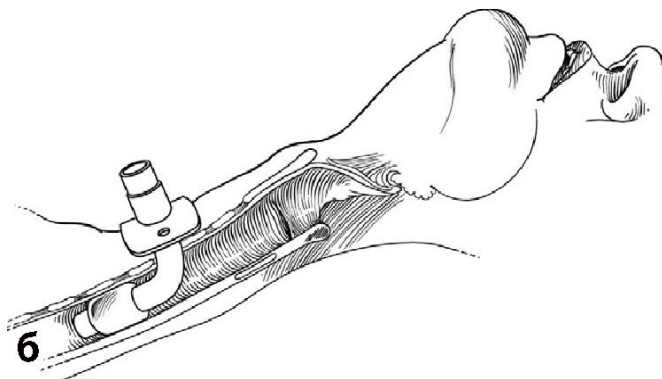

4. _____ (а) и _____ (б)

Набор инструментов для трахеостомии



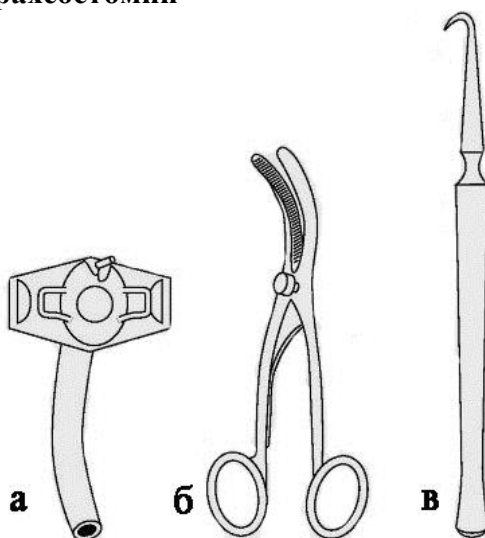

Назовите инструменты:

а — _____

б — _____

в — _____

Ятрогенные осложнения трахеостомии

- эмфизема мягких тканей _____;
- повреждение _____ и _____;
- создание искусственного дефекта передней стенки _____;
- _____ трахеостомической трубки

КЛИНИЧЕСКАЯ АНАТОМИЯ ШЕИ

ЛАБОРАТОРНОЕ ЗАНЯТИЕ

ОРГАНЫ ШЕИ: СКЕЛЕТОТОПИЯ, ГОЛОТОПИЯ, СИНТОПИЯ; ИСТОЧНИКИ КРОВΟΣНАБЖЕНИЯ, ИННЕРВАЦИИ И ПУТИ ОТТОКА ЛИМФЫ

Контрольные вопросы:

1. Границы и послыжное строение лопаточно-трахеального треугольника.
2. Передняя яремная вена: топография; яремная венозная дуга.
3. Топография клетчаточных пространств лопаточно-трахеального треугольника.
4. Скелетотопия и синтопия гортани. Отделы полости гортани. Особенности строения подслизистой основы гортани у детей.
5. Источники кровоснабжения и иннервации мышц и слизистой оболочки гортани. Пути лимфооттока.
6. Скелетотопия, синтопия трахеи и строение ее стенки. Источники кровоснабжения, пути лимфооттока, иннервация.
7. Топография щитовидной железы и околощитовидных желез; источники кровоснабжения, пути лимфооттока и иннервация.
8. Скелетотопия, синтопия глотки и строение ее стенки. Источники кровоснабжения, пути лимфооттока, иннервация.
9. Топография, источники кровоснабжения, пути лимфооттока, иннервация шейного отдела пищевода.

На занятии студенты должны научиться:

1. На анатомических препаратах и других наглядных пособиях находить органы шеи.
2. Выполнять внутрикожный (косметический) шов.

ЛИТЕРАТУРА

1. Кабак, С. Л. Анатомия человека : учеб. / С. Л. Кабак. – Минск : Вышэйшая школа, 2021. – С. 187–190.
2. Кабак, С. Л. Краткий курс топографической анатомии / С. Л. Кабак. – Минск : Вышэйшая школа, 2021. – С. 34–36.
3. Каган, И. И. Топографическая анатомия и оперативная хирургия : учеб. / И. И. Каган, С. В. Чемизов. – М. : ГЭОТАР-Медиа, 2011. – С. 391–403.
4. Кабак, С. Л. Топографическая анатомия и оперативная хирургия : учеб.-метод. пособие / С. Л. Кабак, А. В. Глинник. – Минск : Вышэйшая школа, 2023. – С. 71–73.
5. Лекционный материал.

ГЛОССАРИЙ

Лопаточно-трахеальный (мышечный) треугольник ограничен средней линией шеи, верхним брюшком лопаточно-подъязычной мышцы и передним краем грудино-ключично-сосцевидной мышцы.

Белая линия шеи — место сращения поверхностной фасции с поверхностной охватывающей и подподъязычной фасциями шеи; находится по средней линии шеи на протяжении от подъязычной кости до середины расстояния между телом кости и рукояткой грудины.

Надгрудинное пространство образуется в результате расщепления поверхностной охватывающей фасции шеи. Снизу оно ограничено рукояткой грудины; сверху может простирается примерно до середины расстояния между грудиной и подъязычной костью; латерально продолжается под грудино-ключично-сосцевидные мышцы в слепые карманы (карманы Грубера). Кроме клетчатки содержит яремную венозную дугу.

Яремная венозная дуга (arcus venosus jugularis) — анастомоз между двумя передними яремными венами.

Предвисцеральное (предорганное, предтрахеальное) пространство расположено между подподъязычной фасцией шеи и висцеральной фасцией. Сверху пространство ограничено сращением предтрахеальной пластинки фасции шеи и подподъязычных мышц со щитовидным хрящом, латерально — сращением висцеральной фасции с сонным влагалищем, вниз — продолжается в верхнее средостение. Содержит *непарное щитовидное сплетение* и берущие от него начало *нижние щитовидные вены*. Выше уровня вступления в щитовидную железу нижних щитовидных артерий предвисцеральное пространство по бокам от пищевода сообщается с ретровисцеральным пространством. Ниже этого уровня два пространства разделяет соединительнотканый листок, натянутый между пищеводом и сонным влагалищем.

Ретровисцеральное (позадиорганное) пространство находится между предпозвоночной и висцеральной фасциями. Частью этого пространства является *ретрофарингеальное (заглоточное) пространство*, которое начинается от основания черепа и располагается между щечно-глоточной фасцией (покрывает снаружи констрикторы глотки) с одной стороны и предпозвоночной пластинкой фасции шеи — с другой. Ретрофарингеальное пространство спереди сообщается с предвисцеральным пространством, а вниз продолжается в *позадипищеводное пространство*, которое сообщается со средостением и простирается до уровня бифуркации трахеи.

Предпозвоночное пространство находится между предпозвоночной фасции шеи и телами шейных позвонков, покрытыми надкостницей. Сверху оно доходит до основания черепа, снизу заканчивается на уровне тела Th2–Th3.

Синтопия — топографическое отношение органа с соседними структурами.

Скелетотопия — расположение органов относительно элементов скелета.

КЛИНИЧЕСКАЯ АНАТОМИЯ ШЕИ

МАТЕРИАЛЫ ДЛЯ САМОСТОЯТЕЛЬНОЙ РАБОТЫ

Органы шеи (вид спереди)

Назовите структуры, обозначенные на рисунке.

1. _____
2. _____ щитовидной железы
3. _____ [щитовидной железы]
4. _____ мышца
5. _____
6. _____ мембрана
7. _____ кость

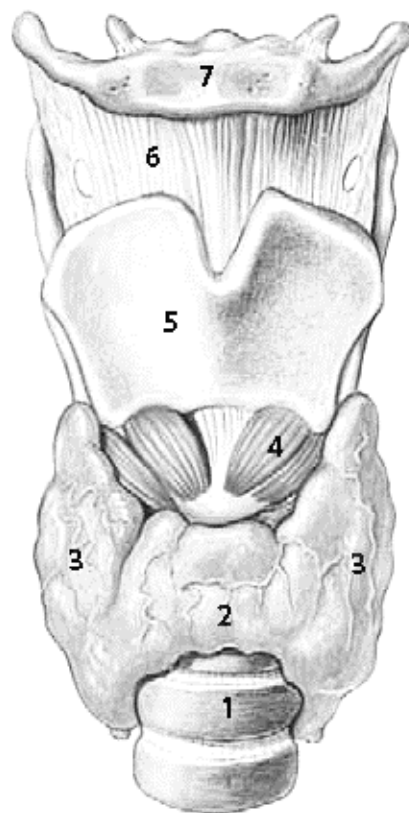

Органы шеи (на поперечном срезе)

Выделите цветом:

- ☐ подподъязычную фасцию шеи
- ☐ висцеральную фасцию
- ☐ предпозвоночную фасцию шеи

Назовите структуры, обозначенные на рисунке.



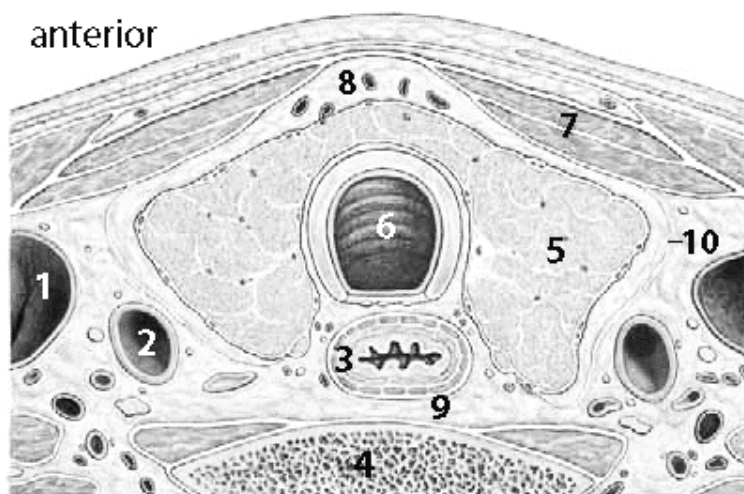

- | | |
|--------------------------|-------------------------|
| 1. _____ вена | 6. _____ |
| 2. _____ артерия | 7. Подподъязычные мышцы |
| 3. _____ | 8. _____ пространство |
| 4. Тело шейного позвонка | 9. _____ пространство |
| 5. _____ железа | 10. _____ фасция |

Топография органов шеи. Заполните таблицу.

Название органа	Уровень Расположения	Синтопия	Кровоснабжение	Иннервация
Гортань	C___ – C___	сверху — _____ кость спереди — _____ (1) _____ (2) и _____ (3) мышцы сзади — _____ с боков — _____ (1), _____ (2)	_____ (1) и _____ (2) артерии	_____ (1) и _____ (2) нервы
Гортанная часть глотки	_____ – C___	спереди — _____ сзади — _____ с боков — _____	_____ артерия	_____ сплетение
Трахея (шейная часть)	C___ – _____	спереди — _____ сзади — _____ с боков — _____ (1), _____ (2), _____ (3)	_____ артерии	_____ нервы
Пищевод (шейный отдел)	C___ – _____	спереди — _____ сзади — _____ (1) _____ (2) с боков — _____ (1), _____ (2), _____ (3)	_____ артерии	_____ нервы; ветви _____
Щитовидная железа	перешеек — _____ кольцо трахеи; доля: сверху — _____; снизу — _____ кольцо трахеи	спереди долей — _____ мышцы; перешейка — _____ сзади — _____ (1), _____ (2), _____ (3) с латеральной стороны _____ с медиальной стороны — _____ (1); _____ (2)	_____ артерии	Ветви _____

КЛИНИЧЕСКАЯ АНАТОМИЯ ГОЛОВЫ И ШЕИ

ПРАКТИЧЕСКОЕ ЗАНЯТИЕ

ОБЗОР ТОПОГРАФИИ СОСУДОВ, НЕРВОВ, МЫШЦ И ОРГАНОВ ШЕИ. КОЛЛОКВИУМ ПО РАЗДЕЛУ «КЛИНИЧЕСКАЯ АНАТОМИЯ ШЕИ»

Вопросы для обсуждения:

1. Производные первой жаберной дуги.
 2. Производные второй жаберной дуги, жаберные щели и жаберные карманы.
 3. Источники развития щитовидной железы.
 4. Классификация и общий план строения IX–XII пар черепных нервов. Проекция ядер на поверхность ромбовидной ямки
 5. Общие принципы структурной организации вегетативного отдела периферической нервной системы.
 6. Вегетативные узлы в области головы. Топография симпатического ствола, его ветви.
 7. Шейное сплетение: источники формирования, ветви.
 8. Строение и функция лимфатических сосудов и лимфатических узлов.
 9. Классификация мышц шеи по генетическому принципу.
 10. Классификация мышц лица (мимических мышц).
 11. Общий план строения спинномозгового нерва, области распространения его ветвей.
 12. Общие принципы строения, хода и ветвления сосудистого русла головы и шеи.
- Макроскопические отличия артерий и вен.
13. Показания и техника выполнения перевязки наружной сонной артерии.
 14. Показания для выполнения трахеостомии, техника операции, интраоперационные осложнения и их предотвращение.
 15. Вскрытие флегмон и абсцессов на шее.

КЛИНИЧЕСКАЯ АНАТОМИЯ ГОЛОВЫ

ЛАБОРАТОРНОЕ ЗАНЯТИЕ

КОСТНАЯ ОСНОВА И МЯГКИЕ ТКАНИ ЛИЦА: ИСТОЧНИКИ КРОВΟΣНАБЖЕНИЯ, ИННЕРВАЦИИ И ПУТИ ОТТОКА ЛИМФЫ

Контрольные вопросы:

1. Границы головы и шеи. Деление головы на лицевой и мозговой отдел. Области лицевого отдела головы; пропорции лица и деление на трети.
2. Скелет лицевого отдела головы.
3. Источники иннервации кожи лица. Проекция мест выхода под кожу чувствительных ветвей тройничного нерва.
4. Источники кровоснабжения лица; топография лицевой и поверхностной височной артерий.
5. Пути оттока венозной крови от лицевого отдела головы; венозные анастомозы и их значение в распространении инфекции.
6. Регионарные лимфатические узлы головы. Пути оттока лимфы от лицевого отдела головы.
7. Морфофункциональная характеристика мышц лица: места начала и прикрепления, ориентация волокон, функции; кровоснабжение.
8. Топография двигательных ветвей лицевого нерва, околоушное сплетение. Клинические проявления поражения лицевого нерва после выхода из шилососцевидного отверстия.
9. Макро- и микроскопические особенности строения верхней и нижней челюсти. Места локализации типичных переломов верхней и нижней челюсти.

На занятии студенты должны научиться:

1. Находить на анатомических препаратах и других наглядных пособиях ветви лицевого нерва, кожные ветви тройничного нерва, лицевую, подглазничную, надглазничную, подбородочную, поверхностную височную артерии; мышцы лица; кости лицевого черепа.

ЛИТЕРАТУРА

1. *Кабак, С. Л.* Анатомия человека : учеб. / С. Л. Кабак. – Минск : Вышэйшая школа, 2021. – С. 26–28, 44–47, 100–101, 165–169.
2. *Кабак, С. Л.* Краткий курс топографической анатомии / С. Л. Кабак. – Минск : Вышэйшая школа, 2021. – С. 11–15.
3. *Каган, И. И.* Топографическая анатомия и оперативная хирургия : учеб. / И. И. Каган, С. В. Чемизов. – М. : ГЭОТАР-Медиа, 2011. – С. 179–186.
4. *Кабак, С. Л.* Топографическая анатомия и оперативная хирургия : учеб.-метод. пособие / С. Л. Кабак, А. В. Глинник. – Минск : Вышэйшая школа, 2023. – С. 19–28.
5. Лекционный материал.

ГЛОССАРИЙ

Голова — верхняя часть тела человека. Ее нижняя граница соответствует верхней границе шеи. В топографической анатомии различают мозговую и лицевую отделы головы. Границей между ними служит линия, проходящая по надглазничному краю и верхнему краю скуловой дуги до наружного слухового отверстия.

Верхняя треть лица имеет протяженность от линии роста волос до линии, соединяющей брови.

Средняя треть лица начинается от линии, соединяющей брови, и заканчивается на уровне краев крыльев носа (основания перегородки носа).

Нижняя треть лица находится в пределах от края крыльев носа до нижней части подбородка. В челюстно-лицевой хирургии граница между средней и нижней третью лица проводится по режущему краю передних зубов верхней челюсти.

Большой ушной нерв (n. auricularis magnus) — ветвь шейного сплетения; иннервирует ушную раковину и наружный слуховой проход, а также кожу над околоушной железой.

Надглазничный нерв (n. supraorbitalis) — самая толстая ветвь лобного нерва; выходит на лицо на границе средней и латеральной трети надглазничного края на расстоянии 2,7 см от средней линии; иннервирует кожу верхнего века и лба.

Надблоковый нерв (n. supratrochlearis) — ветвь лобного нерва; выходит из глазницы у внутреннего угла глаза и идет к коже спинки носа и нижнемедиальному отделу лба.

Подглазничный нерв (n. infraorbitalis) — конечная ветвь верхнечелюстного нерва; место выхода на лицо проецируется в точке, расположенной на расстоянии 3 см от средней линии (по линии, проведенной через середину зрачка) и на ширину пальца ниже подглазничного края; иннервирует кожу нижнего века, носа, верхней губы, щеки.

Скуловой нерв (n. zygomaticus) — ветвь верхнечелюстного нерва; иннервирует кожу скуловой и височной области.

Подбородочный нерв (n. mentalis) — конечная ветвь нижнего альвеолярного нерва; выходит на лицо через *подбородочное отверстие*, которое проецируется между корнями премоляров на середине высоты тела нижней челюсти; иннервирует кожу нижней губы и подбородка.

Лицевой нерв (n. facialis) — VII пара черепных нервов. Он выходит из черепа через шилососцевидное отверстие. Двигательные волокна иннервируют мышцы лица, стременную мышцу, заднее брюшко двубрюшной мышцы, шилоподъязычную мышцу и подкожную мышцу шеи; чувствительные — слизистую оболочку предбороздовой части языка (вкусовая чувствительность); преганглионарные парасимпатические волокна заканчиваются в крыло-небном и поднижнечелюстном (подъязычном) узлах.

Околоушные узлы (поверхностные и глубокие) собирают лимфу от кожи лобной, теменной и височной области, латерального края век, верхней губы, ушной раковины и наружного слухового прохода; от височно-нижне-челюстного сустава, околоушной и слезной железы, барабанной перепонки и слуховой трубы.

Лицевые узлы (щечный, носогубный) собирают лимфу от глазного яблока, мышц лица, слизистой оболочки щеки, губ и десен, кожи области рта и носа.

КЛИНИЧЕСКАЯ АНАТОМИЯ ГОЛОВЫ

МАТЕРИАЛЫ ДЛЯ САМОСТОЯТЕЛЬНОЙ РАБОТЫ

Области головы (схема)



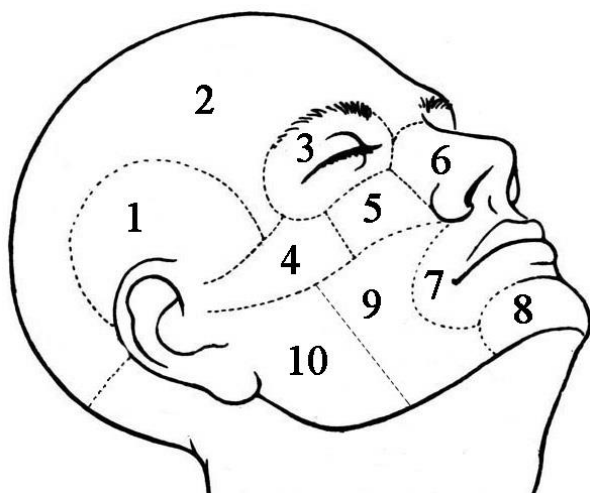

Назовите обозначенные на рисунке области.

1. _____
2. _____
3. _____
4. _____
5. _____
6. _____
7. _____
8. _____
9. _____
10. _____

Иннервация кожи головы

Выделите цветами области головы, кожу которых иннервируют ветви тройничного нерва:

- ☐ первая;
- ☐ вторая;
- ☐ третья.



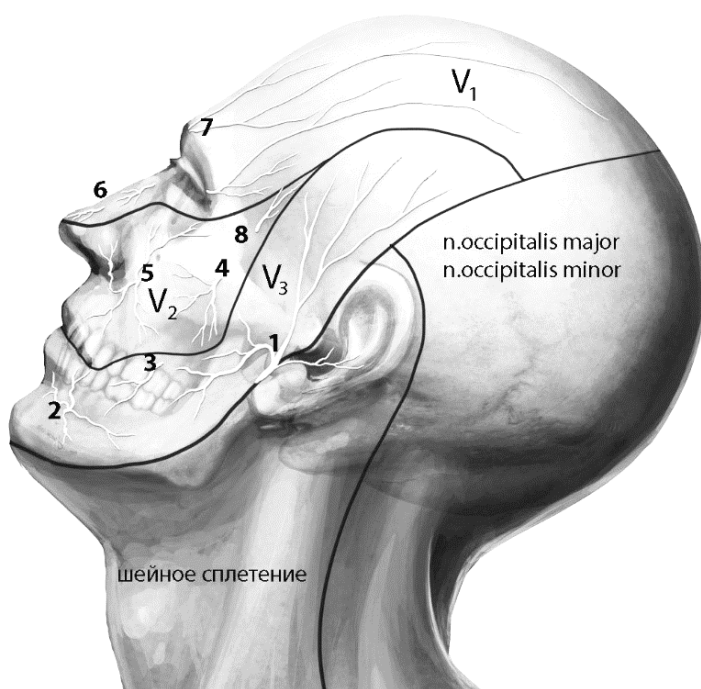

Назовите обозначенные на рисунке нервы.

1. _____ нерв
2. _____ нерв
3. _____ нерв
4. _____ ветвь
скулового нерва
5. _____ нерв
6. _____ ветвь
не-
рва
7. _____ нерв
8. _____ ветвь
скулового нерва

Топография ветвей лицевого нерва

Назовите структуры, обозначенные на рисунке.

1. _____ мышца _____
2. _____ ветвь _____
3. _____ железа _____
4. _____ ветви _____
5. _____ затылочно-лобной
мышцы _____
6. _____ часть _____
мышцы _____
7. _____ ветви _____
8. _____ ветви _____
9. _____ ветвь _____



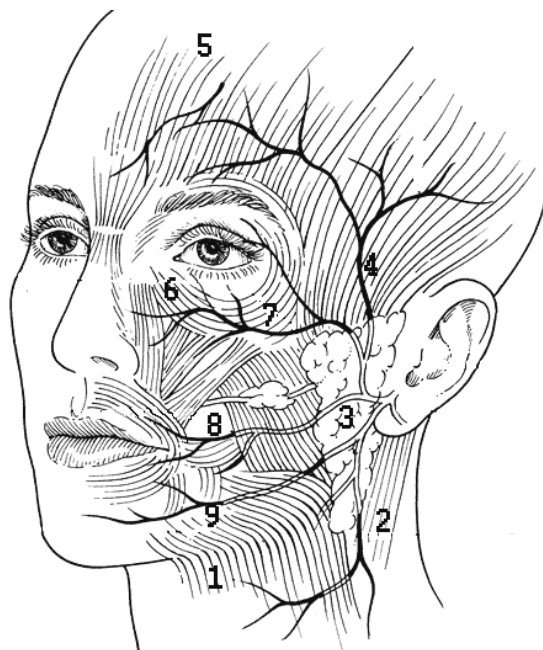

To Zanzibar by Motor Car: T — rami _____; Z — rami _____;
B — rami _____; M — ramus _____; C — ramus _____

Венозные анастомозы

Назовите структуры, обозначенные на рисунке.

1. _____ вена _____
2. _____ вена _____
3. _____ вена _____
4. Щечная мышца _____
5. _____ вена _____
6. _____ вены _____
7. _____ вена _____

НГЩ — нижняя глазничная щель

Стрелками указаны направления
тока венозной крови

Назовите возможные пути распространения инфекции (по ретроградному току крови).

1. Лицевая вена → _____ вена → _____ вена →
_____ вена → пещеристый синус
2. Лицевая вена → _____ → _____ →
венозное сплетение _____ отверстий → пещеристый синус
3. Крыловидное сплетение → _____ вена → _____ вена →
пещеристый синус



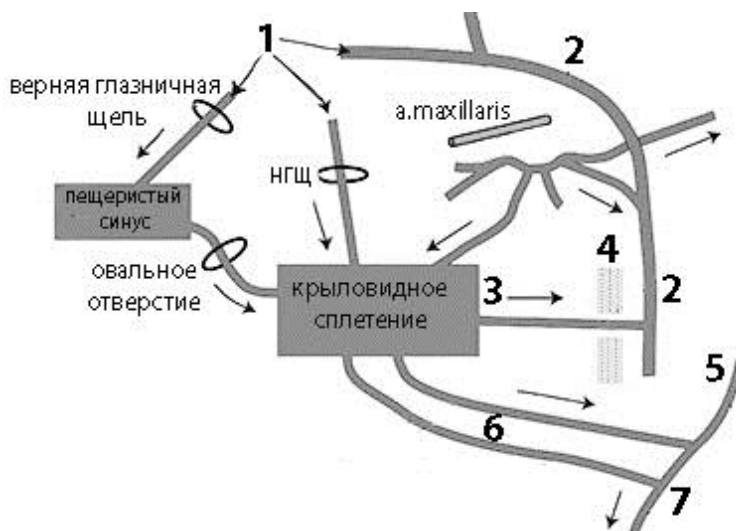

КЛИНИЧЕСКАЯ АНАТОМИЯ ГОЛОВЫ

ПРАКТИЧЕСКОЕ ЗАНЯТИЕ ТОПОГРАФИЯ ЩЕЧНОЙ И ПОДГЛАЗНИЧНОЙ ОБЛАСТИ. ПЕРВИЧНАЯ ХИРУРГИЧЕСКАЯ ОБРАБОТКА РАН ЛИЦЕВОГО ОТДЕЛА ГОЛОВЫ

Контрольные вопросы:

1. Щечная и подглазничная область: границы, послойное строение.
2. Клетчаточные пространства щечной и подглазничной области. Источники инфицирования и возможные пути распространения инфекции.
3. Требования, предъявляемые к первичной хирургической обработке ран лицевого отдела головы.
4. Основные этапы и особенности первичной хирургической обработки ран лицевого отдела головы.
5. Общие принципы закрытия ран в области лицевого отдела головы (иглы, шовный материал, разновидности швов и т. д.).
6. Места кожных разрезов на лице при вскрытии флегмон и абсцессов одонтогенной природы, основные этапы операции.
7. Виды кожно-пластических операций, выполняемых с целью закрытия дефектов на лице.

На занятии студенты должны научиться:

1. Подбирать набор хирургических инструментов для вскрытия гнойного очага.
2. Накладывать кровоостанавливающий зажим и перевязывать кровоточащий сосуд в ране.
3. Накладывать швы: внутрикожный (косметический), вертикальный (Мак-Миллана) и горизонтальный (П-образный).

ЛИТЕРАТУРА

1. Каган, И. И. Топографическая анатомия и оперативная хирургия : учеб. / И. И. Каган, С. В. Чемизов. – М. : ГЭОТАР-Медиа, 2011. – С. 186–187, 198–199, 200–201, 272–278.
2. Кабак, С. Л. Топографическая анатомия и оперативная хирургия : учеб.-метод. пособие / С. Л. Кабак, А. В. Глинник. – Минск : Вышэйшая школа, 2023. – С. 34–35, 104–105.
3. Лекционный материал.

ГЛОССАРИЙ

Щечная область ограничена *сверху* нижним краем скуловой кости и далее горизонтальной линией, проведенной через основание перегородки носа, *снизу* — основанием нижней челюсти; *спереди* — носогубной складкой, *сзади* — передним краем жевательной мышцы.

Подглазничная область ограничена *сверху* подглазничным краем, *снизу* — горизонтальной линией, проведенной через основание перегородки носа, *сзади* — вертикальной линией, соединяющей латеральный угол глаза с нижней границей, *спереди* — крылом носа.

Межмышечное пространство щеки (щечное пространство) ограничено *спереди* мышцами, формирующими угол рта, *снаружи* — мышцей смеха и подкожной мышцей шеи; *сзади* — передним краем жевательной мышцы, *сверху* — большой скуловой мышцей. *Дном* клетчаточного пространства служит щечная мышца.

Щечно-глоточная фасция (fascia buccopharyngea) покрывает щечную мышцу, у переднего края жевательной мышцы переходит на внутреннюю поверхность ветви нижней челюсти, покрывает медиальную крыловидную мышцу и продолжается на стенку глотки.

Крыловидно-нижнечелюстной шов — фиброзный тяж, натянутый между крыловидным крючком и нижней челюстью; место начала щечной мышцы и верхнего констриктора глотки.

Жировое тело щеки — инкапсулированное скопление жировой ткани, входящее в состав межмышечного пространства щеки. Имеет ряд, которые проникают в соседние топографо-анатомические области головы и могут служить проводниками воспалительных процессов одонтогенной природы.

Подглазничное пространство (пространство клыковой ямки) находится в проекции одноименной ямки между мимическими мышцами, входящими в состав верхней губы. Сообщается со щечным пространством и жировым телом глазницы (по ходу угловой вены и подглазничного канала). Абсцесс этого пространства может спонтанно дренироваться в области латерального или медиального угла глаза.

Первичная хирургическая обработка раны — операция, в ходе которой производится удаление нежизнеспособных тканей и присутствующих в них микроорганизмов с целью предупреждения развития раневой инфекции. По срокам проведения различают *раннюю* (первые 24 часа), *отсроченную* (первые 48 часов) и *позднюю* (по истечении 48 часов после ранения) хирургическую обработку раны.

Несвободная пластика — пластика тканями с сохранением питания от материнского ложа. Включает пластику местными тканями, лоскутом на ножке, филатовским стеблем и реконструктивные операции, связанные с изменением конфигурации участков тела.

Свободная пластика — пересадка тканей (кожи, слизистой оболочки, жировой клетчатки, фасции, сухожилия, хряща и др.), лишенных питания от материнского ложа с реваскуляризацией их на новом месте с помощью микрохирургической техники.

КЛИНИЧЕСКАЯ АНАТОМИЯ ГОЛОВЫ

МАТЕРИАЛЫ ДЛЯ САМОСТОЯТЕЛЬНОЙ РАБОТЫ

Поперечный распил головы

Обведите контуры артерий красным цветом, вен — синим цветом. Назовите структуры, обозначенные на рисунке.



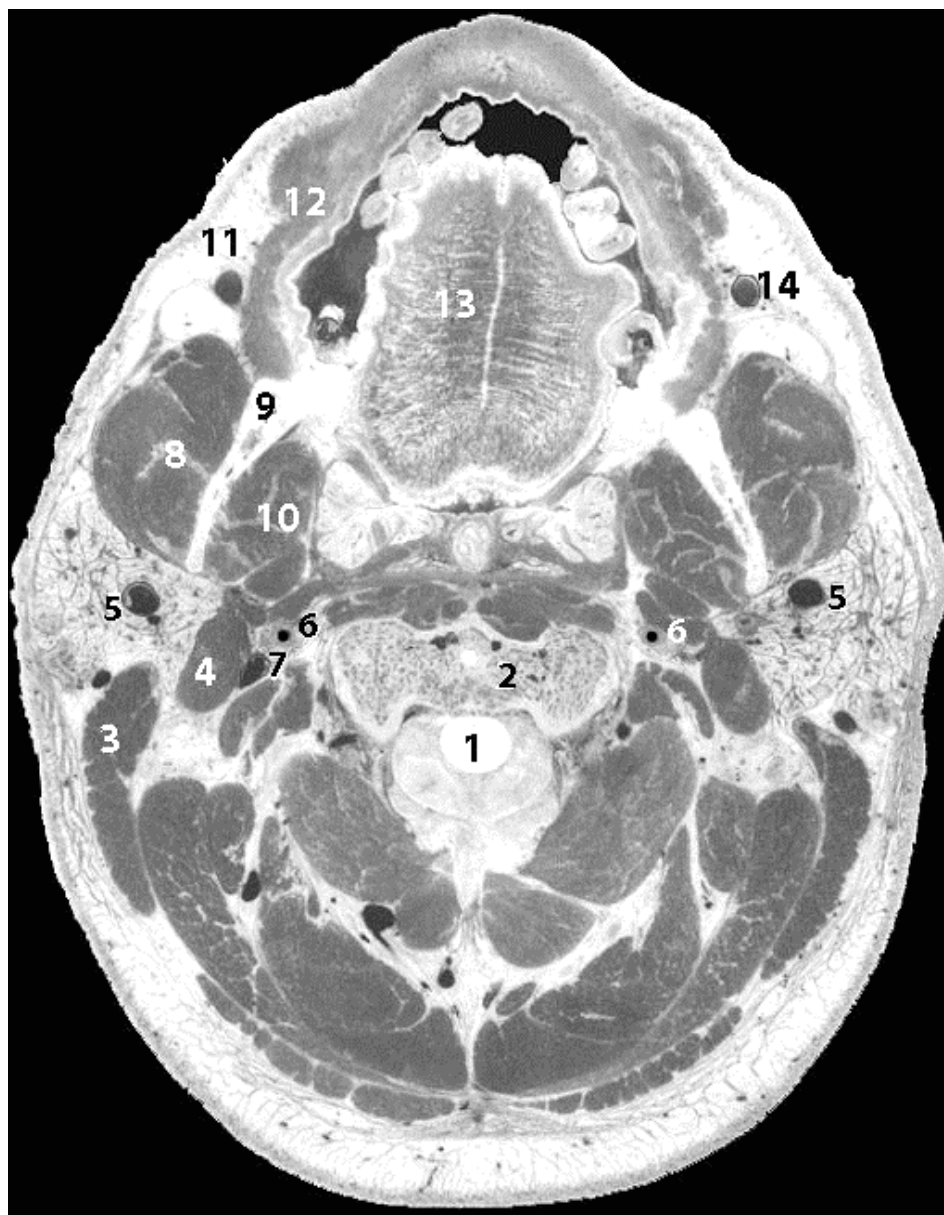

- | | |
|-----------------------------------|-----------------------|
| 1. Спинной мозг | 8. _____ мышца |
| 2. _____ позвонка | 9. _____ |
| 3. _____ мышца | 10. _____ мышца |
| 4. Заднее брюшко двубрюшной мышцы | 11. Жировое тело щеки |
| 5. _____ вена | 12. _____ мышца |
| 6. _____ артерия | 13. _____ |
| 7. _____ вена | 14. _____ вена |

КЛИНИЧЕСКАЯ АНАТОМИЯ ГОЛОВЫ

ЛАБОРАТОРНОЕ ЗАНЯТИЕ ОБЛАСТЬ РТА. ПОСЛОЙНОЕ СТРОЕНИЕ СТЕНОК ПРЕДДВЕРИЯ И СОБСТВЕННО ПОЛОСТИ РТА

Контрольные вопросы:

1. Границы преддверия рта. Послойное строение губы; источники кровоснабжения и иннервации кожи, слизистой оболочки и мышц. Пути оттока лимфы от верхней и нижней губы.
2. Границы собственно полости рта. Послойное строение мягкого и твердого нёба, источники кровоснабжения и иннервации слизистой оболочки и мышц мягкого нёба.
3. Периодонт: десна, периодонтальная связка, цемент и альвеолярная кость.
4. Топография небной миндалины: миндаликовая ямка, миндаликовая капсула, паратонзиллярная клетчатка.
5. Рельеф слизистой оболочки дна полости рта: подъязычный сосочек, подъязычная складка, уздечка языка.
6. Мышцы дна полости рта: морфофункциональная характеристика, источники кровоснабжения и иннервации.
7. Части, поверхности, борозды языка. Местоположение язычной миндалины.
8. Слепое отверстие языка: локализация, происхождение, связь со срединными кистами и свищами шеи.
9. Группы мышц языка: места начала, прикрепления, функции.
10. Источники кровоснабжения и иннервации слизистой оболочки и мышц языка; пути оттока венозной крови и лимфы.

На занятии студенты должны научиться:

1. Находить на анатомических препаратах и других наглядных пособиях, а также определять у живого человека нёбную занавеску, зев, уздечку верхней (нижней) губы и языка, подъязычные сосочки и складки, нёбные миндалины, небную и язычную миндалины, сосочки языка.
2. Демонстрировать мышцы и местоположение клетчаточных пространств на пластилиновой модели дна полости рта.

ЛИТЕРАТУРА

1. Кабак, С. Л. Анатомия человека : учеб. / С. Л. Кабак. – Минск : Вышэйшая школа, 2021. – С. 120–125.
2. Каган, И. И. Топографическая анатомия и оперативная хирургия : учеб. / И. И. Каган, С. В. Чемизов. – М. : ГЭОТАР-Медиа, 2011. – С. 219–228, 231–234.
3. Кабак, С. Л. Топографическая анатомия и оперативная хирургия : учеб.-метод. пособие / С. Л. Кабак, А. В. Глинник. – Минск : Вышэйшая школа, 2023. – С. 36–41.
4. Лекционный материал.

ГЛОССАРИЙ

Область рта ограничена горизонтальной линией, проведенной через основание переноски носа, носогубными складками и подбородочно-губной бороздой; включает верхнюю и нижнюю губу, а также *полость рта*, которая, в свою очередь, подразделяется на *преддверие рта* и *собственно полость рта*.

Преддверие рта — узкое щелевидное пространство, ограниченное *снаружи* губами и щеками, *изнутри* — деснами и зубами.

Собственно полость рта *спереди* и *с боков* ограничена зубами и деснами, *сверху* — нёбом, *снизу* — мышцами диафрагмы рта. Сзади при помощи зева собственно полость рта сообщается с полостью глотки.

Миндаликовая капсула — соединительнотканная оболочка, покрывающая боковую поверхность небной миндалины. Капсула отсутствует в области нижнего полюса и на поверхности миндалины, обращенной к зеву.

Паратонзиллярная клетчатка расположена между боковой стенкой глотки и миндаликовой капсулой. Она хорошо развита у верхнего полюса миндалины и является местом локализации *паратонзиллярного абсцесса*.

Периодонт — поддерживающий аппарат зуба; включает в свой состав альвеолярную кость, десну, периодонтальную связку и цемент.

Альвеолярная кость (англ. alveolar bone) формирует альвеолярный отросток верхней челюсти и альвеолярную часть нижней челюсти. В свою очередь она включает в свой состав *собственно альвеолярную кость* (синонимы: решетчатая пластинка, lamina dura), которая окружает корень зуба и служит местом прикрепления волокон периодонтальной связки, а также *поддерживающую альвеолярную кость*, состоящих из кортикальных пластинок и губчатого вещества. Кортикальные пластинки образованы компактным костным веществом. Они покрывают наружную и внутреннюю стороны альвеолярного отростка верхней челюсти и альвеолярной части нижней челюсти.

Периодонт десневой (десна) — слизистая оболочка, которая состоит из многослойного плоского ороговевающего эпителия и собственной пластинки. Она прилежит к шейкам зубов (*свободная [неприкрепленная/краевая] часть десны*), а также на некотором протяжении срастается с надкостницей альвеолярного отростка верхней челюсти и альвеолярной части нижней челюсти (*прикрепленная [альвеолярная] часть десны*). Границей между этими двумя частями служит *десневой желобок*. *Десневой край* в норме находится на 2 мм выше цементно-эмалевой границы, а в апикальном направлении десна простирается до *слизисто-десневого соединения*, которое служит границей между ее прикрепленной частью (имеет бледно-розовый цвет) и подвижной слизистой оболочкой ярко красного цвета, покрывающей поддерживающую альвеолярную кость, отделенную от нее подслизистой основой.

Десневой (межзубной) сосочек находится на десневом крае и заполняет пространство между соседними зубами.

Десневая борозда — щель глубиной 0,5–3 мм между свободной десной и коронкой зуба. При заболеваниях десны борозда может превращаться в карман.

Цемент — разновидность костной ткани; покрывает корень, служит местом прикрепления периодонтальной связки и не содержит кровеносных сосудов. Различают бесклеточный (первичный) и клеточный (вторичный) цемент, расположенный в апикальной трети корня.

МАТЕРИАЛЫ ДЛЯ САМОСТОЯТЕЛЬНОЙ РАБОТЫ

Губы

Назовите обозначенные на рисунке структуры.

1. _____
2. _____
3. _____
4. _____
5. _____
6. _____ борозда



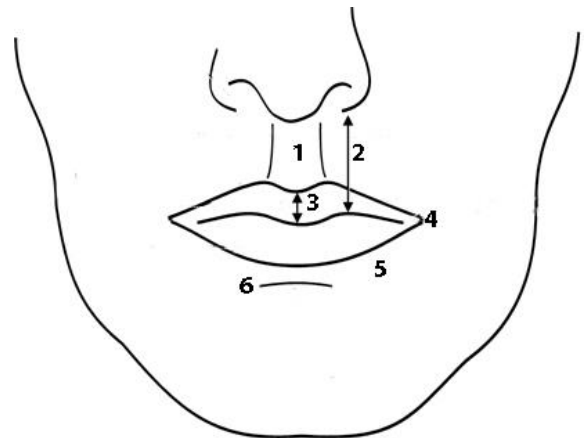

Мышцы, окружающие отверстие рта

1. _____ мышца
2. Мышца, _____
3. _____
4. Мышца, _____
5. _____ мышца
6. _____ мышца
7. Мышца _____
8. Мышца, _____
9. Мышца, _____



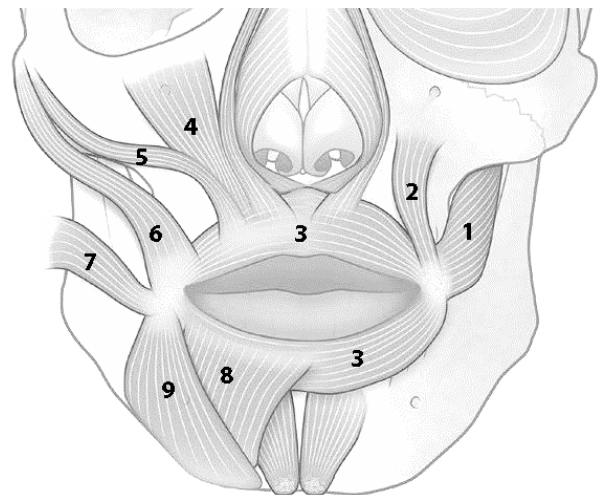

Мышцы мягкого неба (вид снизу)

Выделите цветом мышцы, которые иннервируют:

- ☐ нижнечелюстной нерв;
- ☐ блуждающий нерв

Назовите обозначенные на рисунке структуры.

1. Мышца, _____
2. Мышца, _____
3. Мышца _____
4. _____
5. _____ мышца
6. _____ мышца



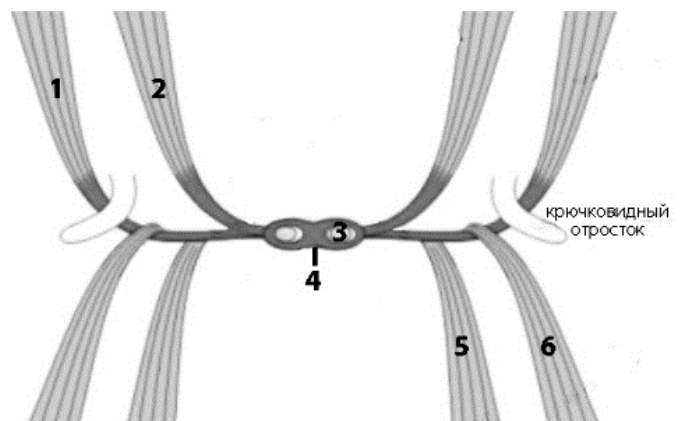

Топография слюнных желез

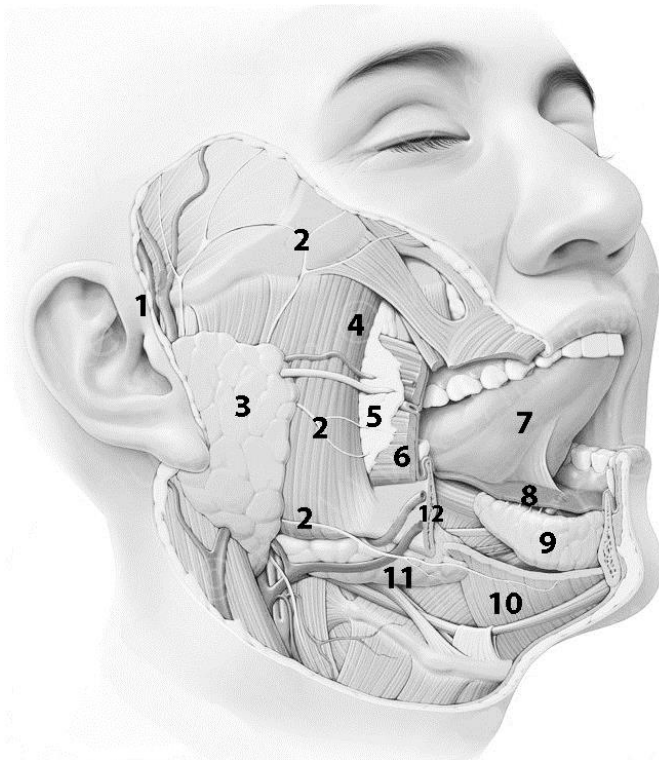

Назовите обозначенные на рисунке структуры.

1. _____ артерия и вена
2. Ветви _____ нерва
3. _____ железа
4. _____ мышца
5. Жировое тело щеки
6. _____ мышца
7. Язык
8. _____ проток
9. _____ железа
10. _____ мышца
11. _____ железа
12. _____ артерия и вена

Выделите артерии красным цветом, вены — синим цветом, слюнные железы и их протоки — желтым цветом.

Наружные и внутренние мышцы языка (поперечный срез)



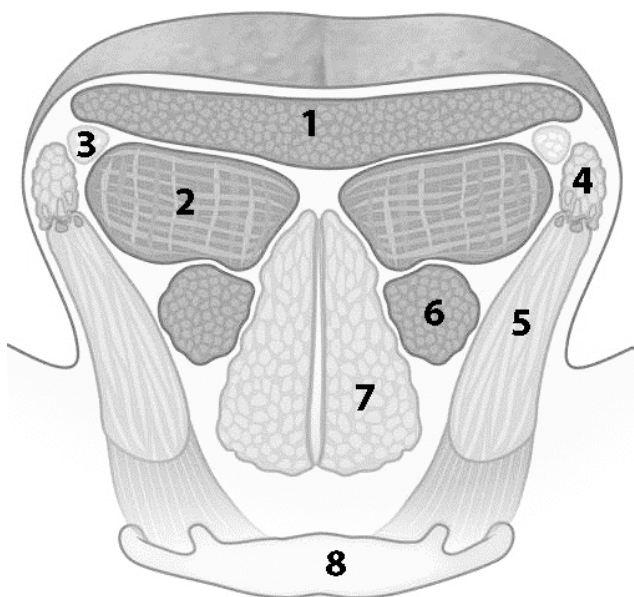

Назовите обозначенные на рисунке структуры.

1. _____ мышца
2. _____ мышцы
3. _____ мышца
4. _____ мышца
5. _____ мышца
6. _____ мышца
7. _____ мышца
8. _____ кость

Выделите цветом скелетные мышцы языка.

КЛИНИЧЕСКАЯ АНАТОМИЯ ГОЛОВЫ

ПРАКТИЧЕСКОЕ ЗАНЯТИЕ ТОПОГРАФИЯ ОКОЛОУШНО-ЖЕВАТЕЛЬНОЙ ОБЛАСТИ

Контрольные вопросы:

1. Границы и послойное строение околоушно-жевательной области.
2. Околоушная железа: топография, части, околоушной проток.
3. Строение фасции околоушной железы, ее слабые места. Особенности воспаления железы у детей и взрослых.
4. Взаимоотношения околоушной железы с сосудисто-нервными образованиями: лицевым нервом, наружной сонной артерией, занижнечелюстной и внутренней яремной веной, ушно-височным нервом, лимфатическими узлами.
5. Кровоснабжение, иннервация и пути лимфооттока от околоушной железы.
6. Жевательная мышца: места начала и прикрепления. Поджевательное пространство: локализация, содержимое.
7. Флегмона и поверхностный абсцесс околоушно-жевательной области: кожные разрезы, основные этапы операции. Пути распространения инфекции в соседние клетчаточные пространства.

На занятии студенты должны научиться:

1. Находить на анатомических препаратах и других наглядных пособиях наружную сонную, поверхностную височную, верхнечелюстную артерии; ушно-височный и лицевой нервы; околоушной проток; жевательную мышцу.
2. Дренировать гнойный очаг.

ЛИТЕРАТУРА

1. Кабак, С. Л. Анатомия человека : учеб. / С. Л. Кабак. – Минск : Вышэйшая школа, 2021. – С. 34–35, 48, 127–128.
2. Кабак, С. Л. Краткий курс топографической анатомии / С. Л. Кабак. – Минск : Вышэйшая школа, 2021. – С. 16–17.
3. Каган, И. И. Топографическая анатомия и оперативная хирургия : учеб. / И. И. Каган, С. В. Чемизов. – М. : ГЭОТАР-Медиа, 2011. – С. 201–204.
4. Кабак, С. Л. Топографическая анатомия и оперативная хирургия : учеб.-метод. пособие / С. Л. Кабак, А. В. Глинник. – Минск : Вышэйшая школа, 2023. – С. 42–45.
5. Лекционный материал.

ГЛОССАРИЙ

Околоушно-жевательная область входит в состав боковой области лица и ограничена *сверху* скуловой дугой, *снизу* — основанием нижней челюсти, *спереди* — передним краем жевательной мышцы, *сзади* — краем ветви нижней челюсти.

Собственная фасция околоушно-жевательной области состоит из двух частей, которые покрывают жевательную мышцу (*жевательная фасция*) и околоушную железу (*фасция околоушной железы*).

Околоушная железа (glandula parotidea) состоит из поверхностной и глубокой части, которые разделяет плоскость ветвления *лицевого нерва* (большая «гусиная лапка»).

Околоушной (стенонов) проток (ductus parotideus) у взрослых проецируется в средней трети линии, соединяющей наружное слуховое отверстие с серединой расстояния между крылом носа и углом рта; открывается на сосочке в преддверии ротовой полости, расположенном на уровне второго верхнего моляра.

Жевательная мышца (m. masseter) начинается от скуловой дуги и заканчивается на одноименной бугристости в области угла нижней челюсти; иннервируется из третьей ветви тройничного нерва.

Поджевательное (жевательное-челюстное) пространство находится между жевательной мышцей и ветвью нижней челюсти; содержит жевательную артерию и нерв; под скуловой дугой пространство продолжается на наружную поверхность височной мышцы (подапоневротическое пространство), а по ходу сосудов и нервов сообщается с клетчаточными пространствами глубокой области лица.

Занижнечелюстная вена (v. retromandibularis) образуется в результате слияния *поверхностных височных* и *верхнечелюстных вен*; общим стволом с лицевой веной она впадает во внутреннюю яремную вену.

Наружное сонное сплетение располагается в стенке одноименной артерии и ее ветвей; образовано симпатическими постганглионарными волокнами — отростками нейронов *верхнего шейного узла симпатического ствола*, которые по ходу поверхностной височной артерии подходят к околоушной железе.

Ушно-височный нерв (n. auriculotemporalis) — ветвь нижнечелюстного нерва (V₃). Аfferентные волокна в составе нерва являются отростками нейронов тройничного узла; они иннервируют кожу ушной раковины и наружного слухового прохода, барабанную перепонку, капсулу височно-нижнечелюстного сустава и кожу височной области. Парасимпатические постганглионарные (секреторные) волокна в составе нерва начинаются от нейронов *ушного узла* и заканчиваются в околоушной железе.

Ушной узел (ganglion oticum) расположен под овальным отверстием; содержит нейроны, на которых заканчиваются преганглионарные парасимпатические волокна, идущие в составе *малого каменистого нерва* (из языкоглоточного нерва).

КЛИНИЧЕСКАЯ АНАТОМИЯ ГОЛОВЫ

МАТЕРИАЛЫ ДЛЯ САМОСТОЯТЕЛЬНОЙ РАБОТЫ

Топография правой околоушной железы (поперечный распил головы)

Обведите контуры артерий красным цветом, вен — синим цветом, нервов — желтым цветом. Назовите структуры, обозначенные на рисунке.

1. _____ часть [железы]
2. _____ нерв
3. _____ вена
4. _____ артерия
5. _____ часть [железы]
6. _____ вена
7. _____ артерия
8. _____ нерв
9. Стенка глотки
10. _____ мышца
11. _____ мышца



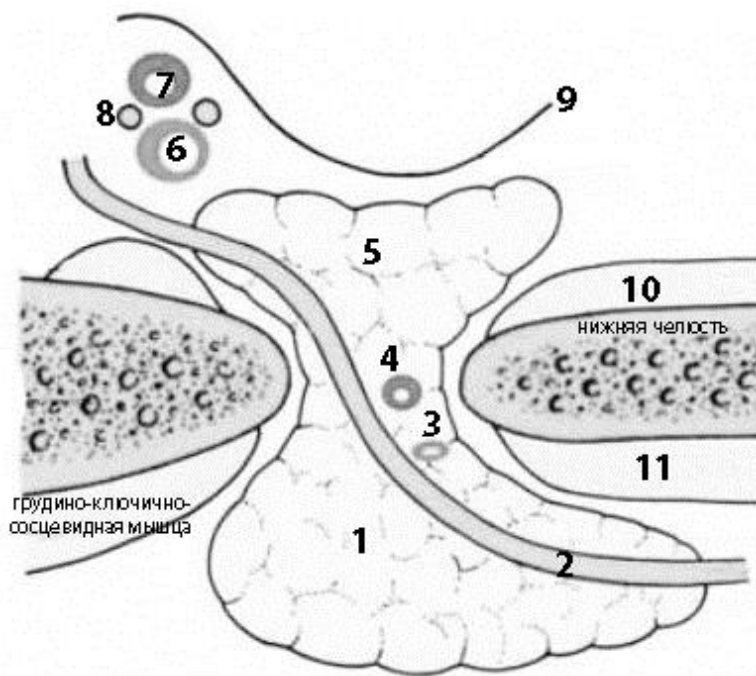

Клетчаточные пространства головы

Назовите жевательные мышцы и клетчаточные пространства, обозначенные на рисунке.

1. _____ мышца
2. _____ мышца
3. _____ мышца
4. _____ мышца

А — глубокая боковая область лица (_____ пространство)

Б — _____ пространство

В — _____ пространство височной области



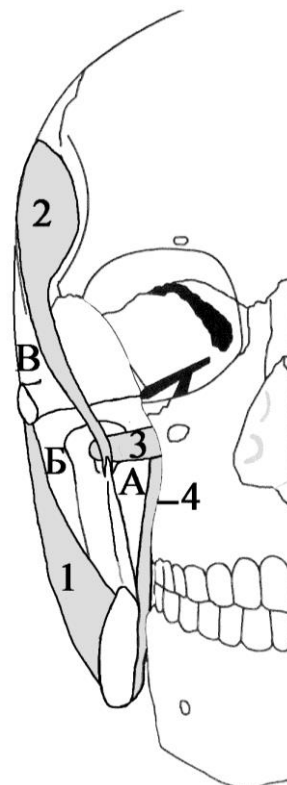

КЛИНИЧЕСКАЯ АНАТОМИЯ ГОЛОВЫ

ЛАБОРАТОРНОЕ ЗАНЯТИЕ СТРОЕНИЕ И ФУНКЦИЯ ЖЕВАТЕЛЬНЫХ МЫШЦ, ВНЧС. ИСТОЧНИКИ КРОВΟΣНАБЖЕНИЯ И ИННЕРВАЦИИ

Контрольные вопросы:

1. Морфофункциональная характеристика прерывных соединений костей.
2. Височно-нижнечелюстной сустав: суставные поверхности; суставной диск его фиксирующий аппарат; места прикрепления суставной капсулы и ее связки; задисковая подушка.
3. Фазы открывания рта.
4. Барабанная струна: качественный состав нервных волокон, каналец барабанной струны; клиническое проявление сдавления барабанной струны при дисфункции ВНЧС.
5. Височная мышца: места начала и прикрепления, функции. Височная фасция.
6. Жевательная мышца: поверхностная и глубокая части, места их начала и прикрепления, функции. Жевательная фасция.
7. Медиальная и латеральная крыловидные мышцы: места их начала и прикрепление, функции.
8. Иннервация и кровоснабжение капсулы височно-нижнечелюстного сустава и жевательных мышц.

ЛИТЕРАТУРА

1. Кабак, С. Л. Анатомия человека : учеб. / С. Л. Кабак. – Минск : Вышэйшая школа, 2021. – С. 32–35, 47–48.
2. Кабак, С. Л. Топографическая анатомия и оперативная хирургия головы и шеи : учеб. пособие / С. Л. Кабак, А. В. Глинник. – Минск : Вышэйшая школа, 2023. – С. 43–45, 108–109.
3. Лекционный материал.

ГЛОССАРИЙ

Височно-нижнечелюстной сустав (articulatio temporomandibularis) — парный, комплексный, комбинированный, эллипсоидный сустав. В нем возможно движение нижней челюсти вверх и вниз, ее смещение вперед, назад и в стороны. Сустав образован нижнечелюстной ямкой височной кости и головкой нижней челюсти (покрытой фиброзным хрящом). Впереди ямки находится суставной бугорок. Между суставными поверхностями имеется двояковогнутый суставной диск овальной формы, образованный фиброзной тканью. Диск фиксируется к капсуле и разделяет полость сустава на верхний и нижний этажи. *Верхняя синовиальная мембрана* покрывает внутреннюю поверхность капсулы и прикрепляется по краям суставного хряща; *нижняя синовиальная мембрана* покрывает не только капсулу, но и заднюю поверхность шейки нижней челюсти, находящуюся внутри капсулы.

Жевательные мышцы — дериваты первой жаберной дуги, которые иннервируются ветвями нижнечелюстного нерва. К ним относятся жевательная, латеральная крыловидная, медиальная крыловидная и височная мышцы. При сокращении этих мышц нижняя челюсть смещается вверх вперед, назад или в стороны. Открывания рта обеспечивают надподъязычные мышцы, при фиксированной подъязычной кости за счет сокращения подподъязычных мышц.

Мышечные (двигательные) ветви нижнечелюстного нерва — к ним относятся медиальный и латеральный крыловидные нервы, жевательный нерв, глубокие височные нервы, нерв мышцы, напрягающей барабанную перепонку, и нерв мышцы, напрягающей небную занавеску.

КЛИНИЧЕСКАЯ АНАТОМИЯ ГОЛОВЫ

К **фасциям головы** относятся: *жевательная фасция* — покрывает одноименную мышцу; *фасция околоушной железы* — окружает околоушную железу; *височная фасция* (поверхностная и глубокая пластинки) — покрывает одноименную мышцу и прикрепляется к верхнему краю и наружной поверхности скуловой дуги; *щечно-глоточная фасция*, которая с констрикторов глотки продолжается на щечную мышцу.

Жевательная фасция плотно срастается с одноименной мышцей и прикрепляется к скуловой дуге. Поверхностный слой фасции является продолжением поверхностной пластинки фасции шеи, глубокий — переходит на медиальную крыловидную мышцу.

МАТЕРИАЛЫ ДЛЯ САМОСТОЯТЕЛЬНОЙ РАБОТЫ

Назовите структуры, обозначенные цифрами.

1. _____ ямка
2. _____ бугорок
3. _____ диск
4. _____
5. _____ мышца



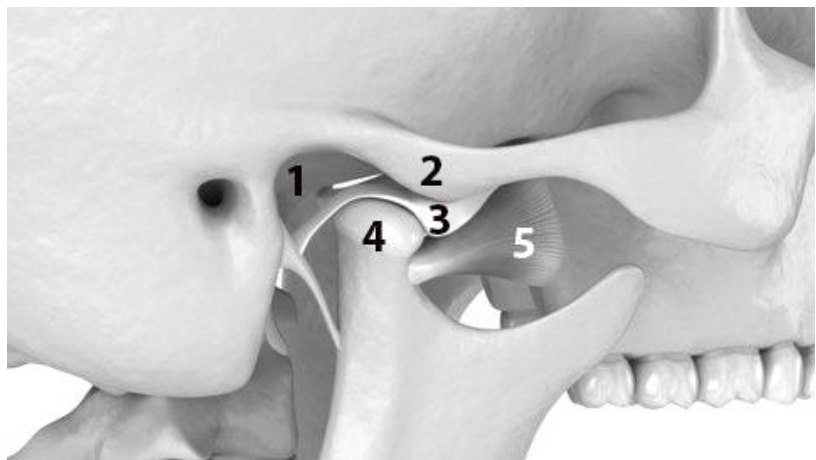

Назовите мышцы, которые осуществляют движение нижней челюсти в височно-нижнечелюстном суставе.



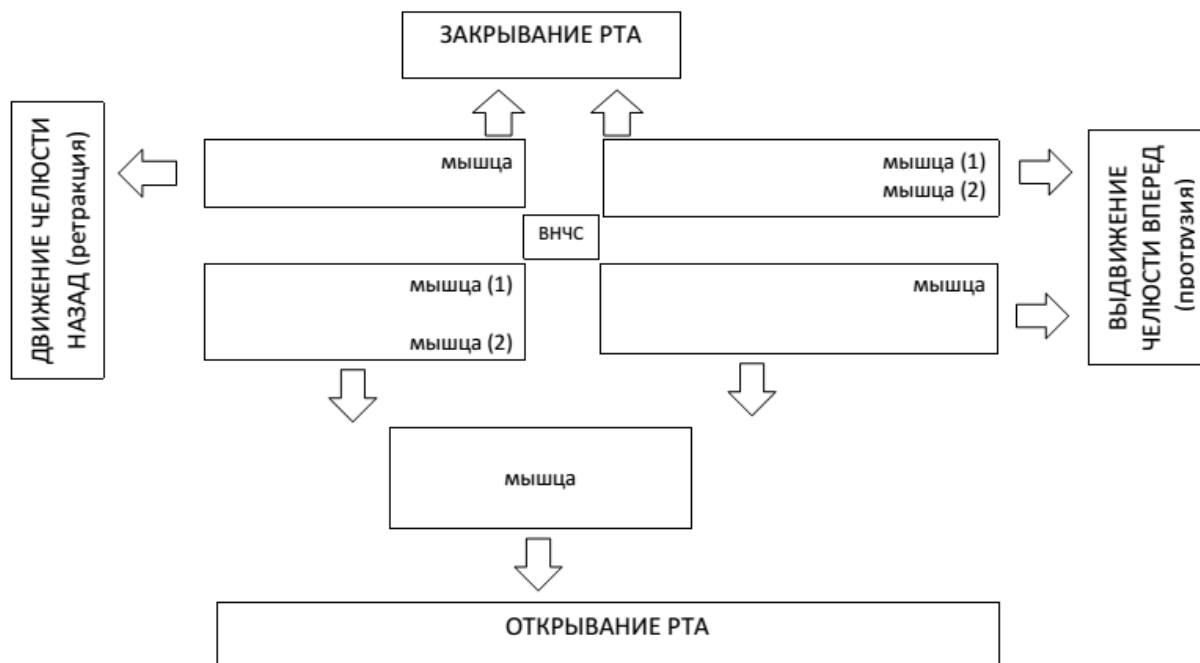

КЛИНИЧЕСКАЯ АНАТОМИЯ ГОЛОВЫ

ПРАКТИЧЕСКОЕ ЗАНЯТИЕ ТОПОГРАФИЯ ГЛУБОКОЙ БОКОВОЙ ОБЛАСТИ ЛИЦА

Контрольные вопросы:

1. Границы глубокой боковой области лица. Костные стенки подвисочной и крыловидно-нёбной ямок, их сообщение с другими областями головы.
2. Анатомические структуры, расположенные в глубокой боковой области лица.
3. Морфофункциональная характеристика латеральной и медиальной крыловидных мышц, источники кровоснабжения и иннервации.
4. Верхнечелюстная артерия: части, ветви, области кровоснабжения.
5. Крыловидное сплетение: топография, источники формирования. Связи с пещеристым синусом и поверхностными венами лица.
6. Топография верхнечелюстного нерва и его ветвей. Источники формирования верхнего зубного сплетения.
7. Топография и ветви нижнечелюстного нерва. Формирование нижнего зубного сплетения.
8. Клетчаточные пространства глубокой боковой области лица, их границы.
9. Источники инфицирования клетчаточных пространств глубокой боковой области лица и возможные пути распространения инфекции.

На занятии студенты должны научиться:

1. Находить на анатомических препаратах и других наглядных пособиях верхнечелюстную, нижнюю альвеолярную, среднюю менингеальную, подглазничную артерии; подглазничный, нижний альвеолярный, щечный, язычный и ушно-височный нервы; латеральную и медиальную крыловидные мышцы.
2. Демонстрировать клетчаточные пространства глубокой боковой области лица на пластилиновой модели.
3. Накладывать на рану горизонтальный и вертикальный матрацные, одиночный узловый и внутрикожный косметический швы.

ЛИТЕРАТУРА

1. Кабак, С. Л. Анатомия человека : учеб. / С. Л. Кабак. – Минск : Вышэйшая школа, 2021. – С. 22, 48, 64–65, 98–99.
2. Кабак, С. Л. Краткий курс топографической анатомии / С. Л. Кабак. – Минск : Вышэйшая школа, 2021. 2 С. 18–20.
3. Каган, И. И. Топографическая анатомия и оперативная хирургия : учеб. / И. И. Каган, С. В. Чемизов. – М. : ГЭОТАР-Медиа, 2011. – С. 205–210.
4. Кабак, С. Л. Топографическая анатомия и оперативная хирургия головы и шеи : учеб. пособие / С. Л. Кабак, А. В. Глинник. – Минск : Вышэйшая школа, 2023. – С. 45–50.
5. Лекционный материал.

ГЛОССАРИЙ

Глубокая боковая область лица (*глубокий отдел околоушно-жевательной области*) — пространство, ограниченное *медиально* верхним констриктором глотки и крыловидным отростком клиновидной кости, *спереди* — подвисочной поверхностью тела верхней челюсти, *сзади* — височно-нижнечелюстным суставом, *латерально* — ветвью нижней челюсти и височной мышцей, *сверху* — подвисочной поверхностью большого крыла клиновидной кости.

Височно-крыловидное (подвисочное) пространство находится между внутренней поверхностью височной мышцы, вблизи места ее прикрепления к венечному отростку и латеральной крыловидной мышцей.

Крыловидно-нижнечелюстное пространство расположено между ветвью нижней челюсти и медиальной крыловидной мышцей.

Боковое окологлоточное (парафарингеальное) пространство имеет форму пирамиды, обращенной основанием вверх. Нижний угол находится у малых рогов подъязычной кости. *Верхняя стенка* — основание черепа, *медиальная* — глотка с щечно-глоточной фасцией и фасция, покрывающая шилоязычную мышцу и мышцы мягкого неба. *С латеральной стороны* пространство ограничено медиальной крыловидной мышцей и задним брюшком двубрюшной мышцы, *задней стенкой* служит предпозвоночная фасция шеи.

Позадиглоточное (ретрофарингеальное) пространство ограничено предпозвоночной пластинкой фасции шеи и висцеральной фасцией; вверх простирается до основания черепа.

Верхнечелюстная артерия (a. maxillaris) является одной из конечных ветвей наружной сонной артерии, огибает шейку нижней челюсти, лежат по наружной поверхности латеральной крыловидной мышц и направляется в сторону крыловидно-небной ямки. Артерия отдает многочисленные ветви (до 16), которые кровоснабжают структуры, расположенные в глубокой боковой области лица, а также твердую оболочку головного мозга

Крыловидное венозное сплетение (plesus. pterygoideus) лежит между височной и латеральной крыловидной мышцами, частично снаружи от медиальной крыловидной мышцы. Собирает венозную кровь от слизистой оболочки неба, носовой полости, околоносовых пазух, носоглотки и слуховой трубы. От сплетения начинаются верхнечелюстная вена, которые соединяются с поверхностной височной веной, в результате чего и формируется занижнечелюстная вена.

Верхнечелюстной нерв (n. maxillaris) — вторая ветвь тройничного нерва; через круглое отверстие попадает в крыловидно-небную ямку. Его основные ветви: *подглазничный*, *скуловой*, *большой* и *малые небные*, *верхние альвеолярные нервы*, а также *латеральные* и *медиальные верхние задние носовые ветви*.

Крылонебный узел (ganglion pterygopalatinum) находится рядом с верхнечелюстным нервом в крыловидно-небной ямке. Содержит нейроны, отростки которых (постганглионарные парасимпатические волокна) идут в составе ветвей верхнечелюстного нерва; иннервируют слезную железу, железы слизистой оболочки носовой и ротовой полости.

Нижнечелюстной нерв (n. mandibularis) — третья ветвь тройничного нерва; выходит из черепа через овальное отверстие; имеет четыре ветви, содержащие чувствительные волокна: *язычный*, *нижний альвеолярный*, *щечный* и *ушно-височный нервы*. Двигательные волокна иннервируют все жевательные мышцы, а также мышцы, напрягающие барабанную перепонку и небную занавеску; подходят к мышцам в составе одноименных нервов.

КЛИНИЧЕСКАЯ АНАТОМИЯ ГОЛОВЫ

МАТЕРИАЛЫ ДЛЯ САМОСТОЯТЕЛЬНОЙ РАБОТЫ

Топография глубокой боковой области лица (фронтальный распил головы)

Выделите красным цветом жевательные мышцы. Назовите структуры, обозначенные на рисунке.



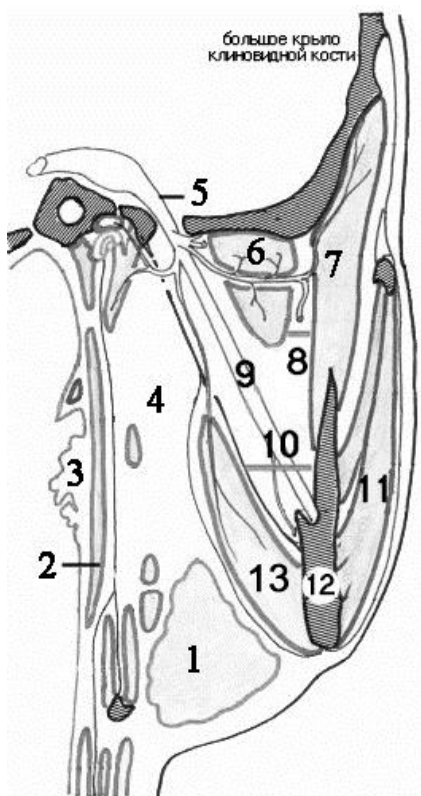

1. Поднижнечелюстная железа
2. Верхний констриктор глотки
3. _____ миндалина
4. _____ пространство
5. _____ нерв
6. _____ мышца
7. _____ мышца
8. _____ пространство
9. _____ нерв
10. _____ пространство
11. _____ мышца
12. Нижняя челюсть
13. _____ мышца

Топография глубокой боковой области лица (поперечный распил головы)

Обведите контуры артерий красным цветом, вен — синим цветом, нервов — желтым цветом. Назовите структуры, обозначенные на рисунке.

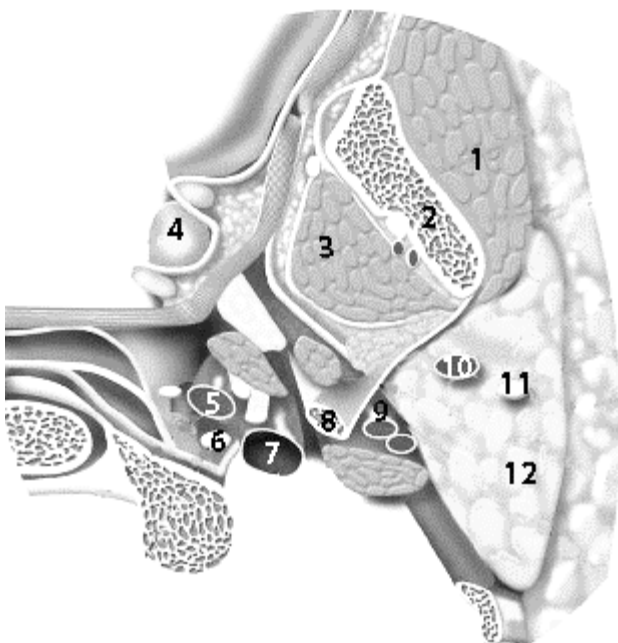

1. _____ мышца
2. Нижняя челюсть
3. _____ мышца
4. Небная миндалина
5. _____ артерия
6. _____ нерв
7. _____ вена
8. Шиловидный отросток
9. _____ артерия
10. _____ вена
11. _____ нерв
12. _____ железа

Глубокая боковая область лица: верхнечелюстная артерия

Назовите кровеносные сосуды, обозначенные на рисунке.

1. _____ артерии
2. Клиновидно-небная артерия
3. _____ артерия
4. _____ артерия
5. _____ артерии
6. _____ артерия
7. _____ ветвь
8. _____ артерия
9. _____ артерия
10. Челюстно-подъязычная ветвь
11. _____ ветвь
12. _____ артерия
13. _____ артерия

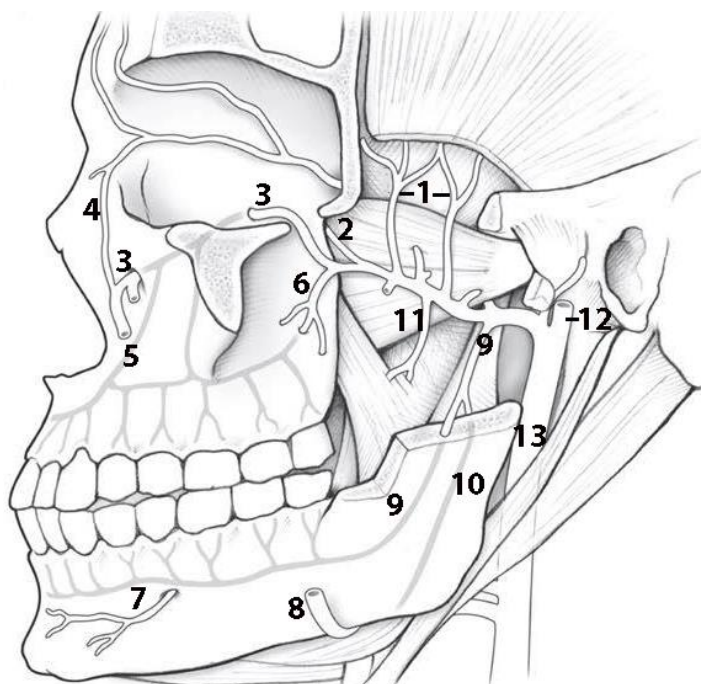

Выделите красным цветом а. maxillaris и а. infraorbitalis на всем их протяжении.

Ветви нижнечелюстного нерва

Назовите структуры, обозначенные на рисунке.

1. Нижняя челюсть
2. _____ мышца
3. _____ мышца
4. _____ нерв
5. _____ отверстие
6. _____ нерв
7. _____ нерв
8. _____ нерв
9. Язычный нерв



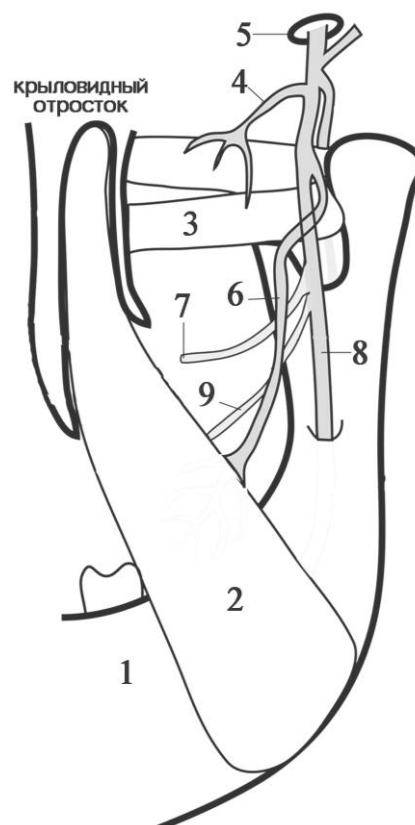

КЛИНИЧЕСКАЯ АНАТОМИЯ ГОЛОВЫ

ЛАБОРАТОРНОЕ ЗАНЯТИЕ

ОБЩАЯ АНАТОМИЯ ПОСТОЯННЫХ ЗУБОВ; ИСТОЧНИКИ КРОВΟΣНАБЖЕНИЯ, ИННЕРВАЦИИ, РЕГИОНАРНЫЕ ЛИМФАТИЧЕСКИЕ УЗЛЫ. МОРФОЛОГИЧЕСКОЕ ОБОСНОВАНИЕ АНЕСТЕЗИИ ЗУБОВ

Контрольные вопросы:

1. Количество и группы зубов постоянного прикуса. Виды зубных формул постоянных зубов.
2. Части зуба: коронка, шейка, корень. Определение понятий «клиническая коронка» и «клинический корень». Как изменяется их соотношение в процессе развития и функционирования зуба?
3. Число корней у зубов различных групп, их название в многокорневых зубах.
4. Строение корня в полностью сформированном зубе.
5. Деление коронки и корня зуба на трети.
6. Взаимоотношение корней постоянных зубов с нижней стенкой верхнечелюстной пазухи, полостью носа, каналом нижней челюсти.
7. Части полости зуба. Варианты строения корневого канала. Добавочные корневые каналы.
8. Определение признаков принадлежности зуба к правой и левой половине зубного ряда.
9. Сроки прорезывания постоянных зубов.
10. Кровоснабжение и пути оттока лимфы от зубов верхней и нижней челюсти.
11. Иннервация зубов и десны верхней челюсти.
12. Иннервация зубов и десны нижней челюсти.
13. Морфологическое обоснование и анатомические ориентиры проводниковой анестезии на верхней челюсти.
14. Морфологическое обоснование и анатомические ориентиры проводниковой анестезии на нижней челюсти.

На занятии студенты должны научиться

1. Определять на моделях групповую принадлежность зуба; различать корни в многокорневых зубах и признаки принадлежности зуба к квадрантам верхней и нижней челюсти.
2. Уметь делать запись зубов постоянного прикуса по FDI-system и по формуле Зигмонди–Палмера (Zsigmondy–Palmer).
3. Находить на костях черепа целевые точки выполнения проводниковой анестезии зубов.

ЛИТЕРАТУРА

1. Кабак, С. Л. Анатомия человека : учеб. / С. Л. Кабак. – Минск : Вышэйшая школа, 2021. – С. 125–127, 179–181.
2. Каган, И. И. Топографическая анатомия и оперативная хирургия : учеб. / И. И. Каган, С. В. Чемизов. – М. : ГЭОТАР-Медиа, 2011. – С. 228–231.
3. Кабак, С. Л. Топографическая анатомия и оперативная хирургия головы и шеи : учеб. пособие / С. Л. Кабак, А. В. Глинник. – Минск : Вышэйшая школа, 2023. – С. 87–95.

ГЛОССАРИЙ

Альвеолярная дуга — дугообразно изогнутый свободный край альвеолярного отростка верхней (или альвеолярной части нижней) челюсти, содержащий отверстия зубных альвеол.

Зубная дуга — линия, проведенная через вестибулярные края окклюзионных поверхностей коренных зубов и режущий край коронок резцов.

Базальная дуга — линия, проведенная через верхушки корней. В норме на верхней челюсти самой широкой является зубная дуга. Она шире альвеолярной дуги, которая, в свою очередь, шире базальной. На нижней челюсти самой широкой является базальная дуга, а самой узкой — зубная дуга.

Зубная альвеола — углубление в альвеолярном отростке верхней челюсти и альвеолярной части нижней челюсти, в которое заходит корень зуба.

Анатомическая коронка — часть зуба, покрытая эмалью. На ней различают *язычную (небную), щечную (губную), окклюзионную (жевательную), апроксимальную мезиальную и апроксимальную дистальную поверхности*. У резцов и клыка вместо жевательной поверхности имеется режущий край.

Клиническая коронка — часть зуба, выступающая над десной.

Шейка зуба — суженная часть зуба, место перехода эмали в цемент.

Анатомический корень — часть зуба, покрытая цементом.

Клинический корень — часть зуба, которая располагается ниже свободного края десны. С возрастом из-за атрофии десны длина клинического корня уменьшается, а высота клинической коронки — увеличивается.

Полость зуба состоит из полости коронки и корневого канала, которые заполнены пульпой.

Признак корня — корень слегка отклоняется в дистальном направлении по отношению к продольной оси зуба.

Признак кривизны эмали коронки — в окклюзионной норме эмаль вестибулярной поверхности коронки более выпуклая вблизи ее мезиальной поверхности, чем у дистальной поверхности.

Признак угла коронки — в вестибулярной норме угол, образованный окклюзионной поверхностью (режущим краем) и мезиальной поверхностью коронки, более острый, чем угол между окклюзионной поверхностью и дистальной поверхностью коронки.

МАТЕРИАЛЫ ДЛЯ САМОСТОЯТЕЛЬНОЙ РАБОТЫ

Строение зуба



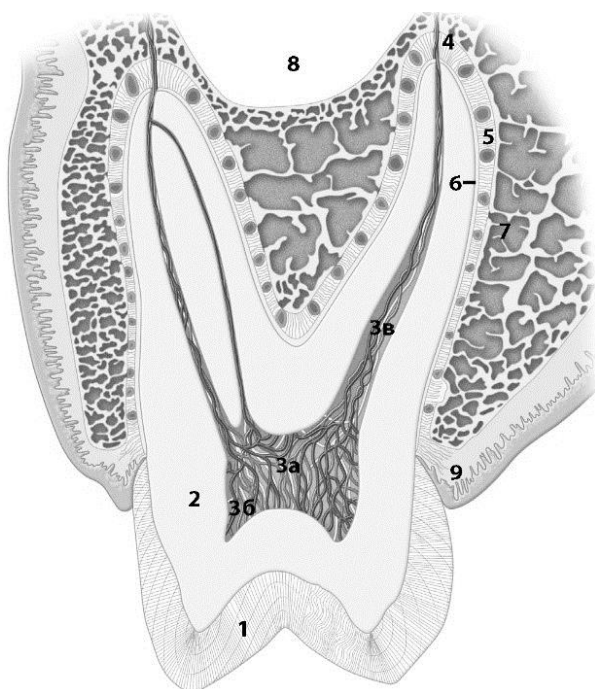

Назовите структуры, обозначенные на рисунке.

1. _____ (сделать заливку голубым цветом)
2. _____ (сделать заливку желтым цветом)
- 3а. _____
- 3б. _____
- 3в. _____
4. _____
5. _____ связка
6. _____
7. Альвеолярная кость
8. Верхнечелюстная пазуха
9. _____



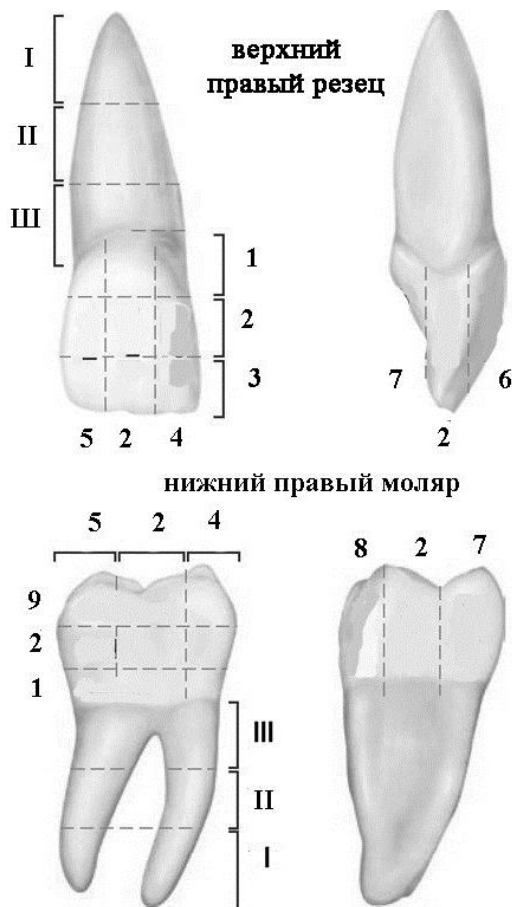

Назовите обозначенные на рисунке трети:

- корня зуба

- I — _____
- II — _____
- III — _____

- коронки зуба

1. _____
2. _____
3. _____
4. _____
5. _____
6. _____
7. _____
8. _____
9. _____

Иннервация зубов

Назовите анатомические структуры, обозначенные на рисунке.

1. _____ узел
2. _____ нерв
3. _____ ветвь
4. _____ ветви
5. _____ ветви
6. _____ сплетение
7. _____ нерв
8. _____ нерв
9. _____ ветви

V₁ _____

V₂ _____

V₃ _____



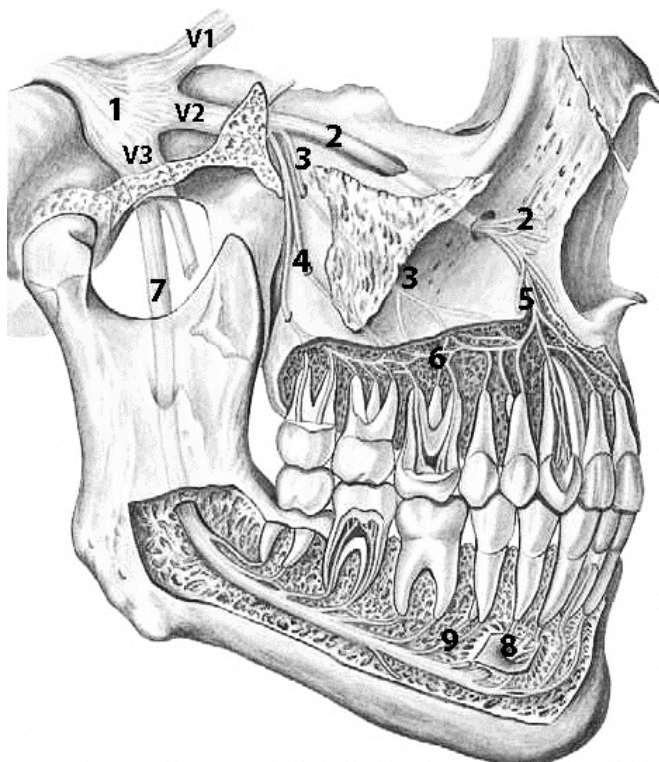

Назовите вид анестезии, при котором наступает обезболивание зубов и слизистой оболочки в областях, обозначенных римскими цифрами, и укажите их целевые пункты (отмечены арабскими цифрами).

I _____ (заливка красным цветом)

II _____ (заливка синим цветом)

III _____ (заливка желтым цветом)

IV _____ (заливка зеленым цветом)

V _____

VI _____

VII _____ (штриховка красным цветом)

VIII _____ (штриховка синим цветом)

IX _____ (штриховка желтым цветом)

1. _____ отверстие

2. _____ отверстие

3. _____ отверстие



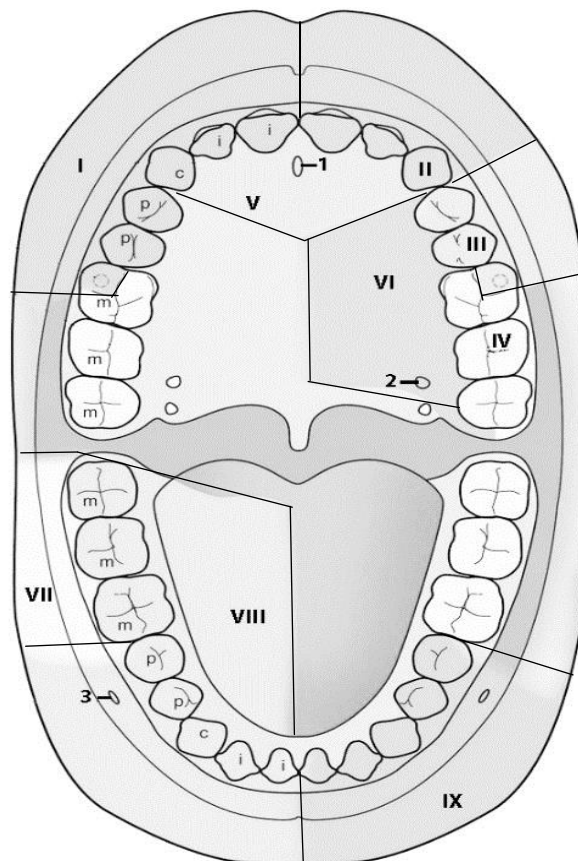

ПРАКТИЧЕСКОЕ ЗАНЯТИЕ

**ЧАСТНАЯ АНАТОМИЯ ЗУБОВ: РЕЗЦОВ, КЛЫКОВ, ПРЕМОЛЯРОВ И МОЛЯРОВ.
ЗУБЫ МОЛОЧНЫЕ: ЗУБНАЯ ФОРМУЛА, СРОКИ ПРОРЕЗЫВАНИЯ. УИРС**

Контрольные вопросы:

1. Поверхности коронки передних и боковых зубов.
2. Элементы рельефа коронки: бугорки, гребешки, валики, пояс, щели, ямки.
3. Экватор зуба и его значение.
4. Групповая характеристика резцов. Центральный и боковой резцы верхней и нижней челюсти: форма коронки и рельеф ее поверхностей; корень и полость зуба.
5. Клыки верхней и нижней челюсти: форма коронки и рельеф ее поверхностей; корень и полость зуба.
6. Групповая характеристика премоляров верхней и нижней челюсти: форма коронки и рельеф ее поверхностей; корни, полость зуба.
7. Первый моляр верхней и нижней челюсти: форма коронки и рельеф ее поверхностей; корни и полость зуба.
8. Второй моляр верхней и нижней челюсти: форма коронки и рельеф ее поверхностей; корни и полость зуба.
9. Третий моляр верхней и нижней челюсти: форма коронки и рельеф ее поверхностей; корни и полость зуба.
10. Варианты записи формул молочных зубов.
11. Сроки прорезывания молочных зубов.
12. Смешанный прикус.
13. Групповая характеристика молочных резцов: поверхности, рельеф коронки, ход эмалево-цементной границы, конфигурация полости зуба и корневого канала.
14. Групповая характеристика молочных клыков: поверхности, рельеф коронки, ход эмалево-цементной границы, топография полости зуба и корневого канала.
15. Групповая характеристика молочных моляров: поверхности, рельеф коронки, корни, конфигурация полости зуба и корневых каналов.

На занятии студенты должны научиться:

1. Определять на анатомических препаратах зубов элементы рельефа коронки зуба.
2. Определять на анатомических препаратах зубов групповую и частную принадлежность зуба.

ЛИТЕРАТУРА

1. *Кабак, С. Л.* Анатомия человека : учеб. / С. Л. Кабак. – Минск : Вышэйшая школа, 2021. – С. 169–179.
2. *Кабак, С. Л.* Топографическая анатомия и оперативная хирургия головы и шеи : учеб. пособие / С. Л. Кабак, А. В. Глинник. – Минск : Вышэйшая школа, 2023. – С. 30–31.

ГЛОССАРИЙ

Зубной ряд — совокупность зубов на верхней или нижней челюсти. В каждом зубном ряду взрослого человека насчитывается 16 зубов: 4 резца, 2 клыка, 4 премоляра и 6 моляров.

Бугорок зуба — утолщение эмали, расположенное у резцов и клыков на режущем крае и язычной поверхности, у премоляров и моляров — на жевательной поверхности коронки.

Острые зуба — заостренное возвышение эмали на бугорках зубов, расположенных на жевательной поверхности коронки.

Пояс — дугообразное возвышение вблизи шейки зуба, которое соединяет краевые гребешки на оральной поверхности коронки резцов и клыков.

Экватор зуба — наиболее выпуклая часть коронки зуба. В этом месте соседние зубы соприкасаются друг с другом. Благодаря наличию экватора жесткая пища проходит по касательной траектории к десне, окружающей шейку зуба, и не травмирует ее.

Резец (*dens incisivus*) занимает первую и вторую позицию в зубном ряду; имеет коронку долотообразной формы. Вместо жевательной поверхности на ней формируется режущий край, на котором имеется три сосочка. Мезиальная поверхность коронки образует с режущим краем острый угол, противоположный угол — тупой. Коронки верхних резцов шире, чем нижних. У верхнего медиального резца ширина коронки равна его высоте, а у нижнего медиального резца высота коронки в два раза больше ее ширины. Корень у резцов одиночный, веретенообразной формы.

Клык (*dens caninus*) — зуб, который занимает в зубном ряду третью позицию. Он располагает коронкой конической формы с одним бугорком на режущем крае (*однобугорковый зуб*). Высота бугорка = 1/3 высоты коронки. Шеечная треть — самая широкая часть коронки. Корень зуба одиночный, очень длинный и сплюснен с боков, на нем проходят продольные борозды.

Премоляр (*dens premolaris*) — *малый коренной зуб* — занимает четвертую и пятую позиции в зубном ряду; имеет коронку призматической формы, вытянутую в вестибулярно-оральном направлении. На его жевательной поверхности находятся два бугорка (*двухбугорковый зуб*). У первых премоляров щечный бугорок крупнее небного (язычного), тогда как у второго верхнего премоляра они одинаковой высоты. Второй нижний премоляр имеет три бугорка (щечный, язычно-дистальный и язычно-мезиальный). У первого верхнего премоляра самая крупная коронки из зубов этой группы, а у первого нижнего премоляра — самая маленькая. Корень обычно одиночный, но у первого верхнего малого коренного зуба в 50 % случаев определяется два корня (щечный и небный).

Моляр (*dens molaris*) — *большой коренной зуб* — занимает шестую, седьмую и восьмую позиции в зубном ряду. Коронка верхних моляров в окклюзионной норме имеет ромбовидную форму (небно-мезиальный и щечно-дистальные углы — тупые), а ее небно-щечный размер больше мезиодистального. У нижних моляров коронка прямоугольной формы и ее мезиодистальный размер больше щечно-язычного. На жевательной поверхности коронки моляров находится от 3 до 5 бугорков. Мезиальные бугорки верхних моляров больше, чем дистальные. У второго нижнего моляра язычные бугорки выше, чем щечные. Большие коренные зубы нижней челюсти имеют два корня (мезиальный и дистальный), а верхней — три (небный, щечно-мезиальный и щечно-дистальный).

Бугорок Карабелли — возвышение, расположенное на небной поверхности коронки первого верхнего моляра.

КЛИНИЧЕСКАЯ АНАТОМИЯ ГОЛОВЫ

МАТЕРИАЛЫ ДЛЯ САМОСТОЯТЕЛЬНОЙ РАБОТЫ

Морфология постоянных зубов (правый квадрант верхней челюсти)

Назовите корни и бугорки коронки зуба.

НОМЕР ЗУБА ПО FDI	_____	_____	_____	_____	_____	_____	_____
НАЗВАНИЕ КОРНЕЙ	A. _____ B. _____ C. _____			D. _____ E. _____			
ПОВЕРХНОСТИ КОРОНКИ							
щечная							
ОККЛЮЗИОННАЯ							
небная							
НАЗВАНИЕ БУГОРКОВ	1. _____ 2. _____ 3. _____ 4. _____ 5. _____			6. _____ 7. _____		8. _____	9. _____

Морфология постоянных зубов (правый квадрант нижней челюсти)

Назовите корни и бугорки коронки зуба.

НОМЕР ЗУБА ПО FDI	_____	_____	_____	_____	_____	_____	_____
НАЗВАНИЕ БУГОРКОВ	1. _____ 2. _____ 3. _____ 4. _____ 5. _____			6. _____ 7. _____ 8. _____ 9. _____ 10. _____			
ПОВЕРХНОСТИ КОРОНКИ							
язычная							
ОККЛЮЗИОННАЯ							
щечная							
НАЗВАНИЕ КОРНЕЙ	A. _____ B. _____						

Схема прорезывания зубов

Укажите сроки прорезывания зубов. Сделайте заливку молочных зубов красным цветом, постоянных зубов — синим цветом.



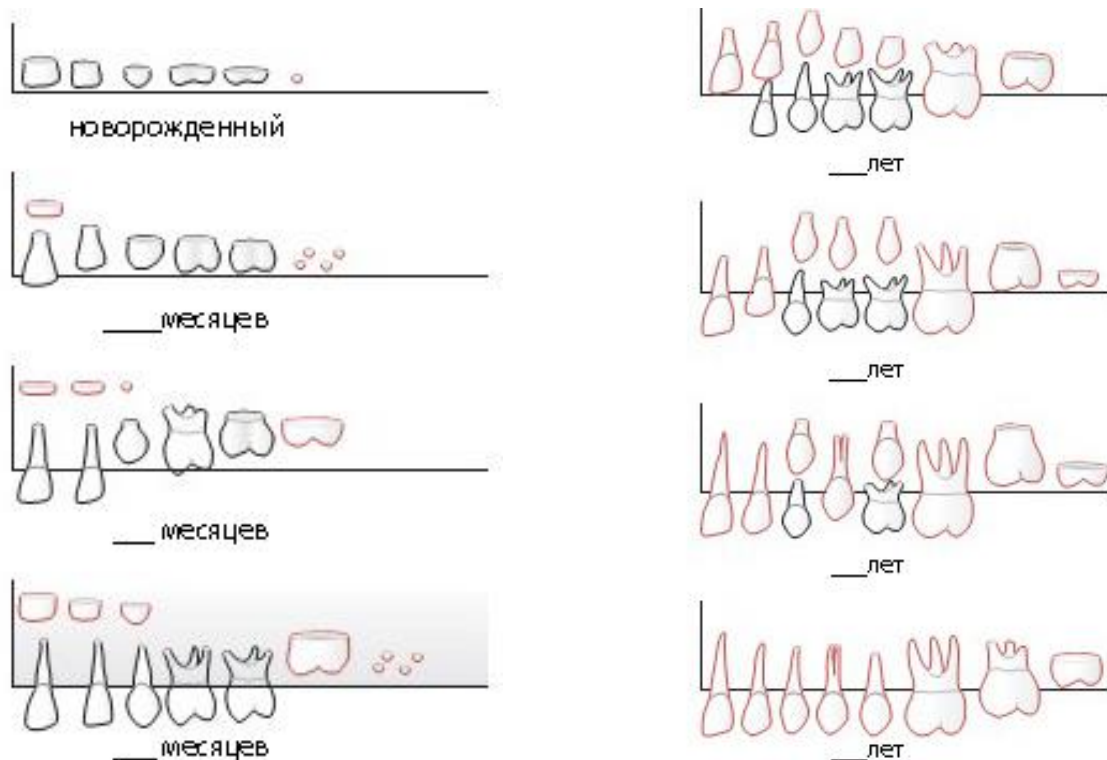

Для ориентировочной оценки количества молочных зубов используется формула:

_____, где _____

Для ориентировочной оценки количества постоянных зубов используется формула:

_____, где _____

ТЕМЫ ДЛЯ УЧЕБНО-ИССЛЕДОВАТЕЛЬСКОЙ РАБОТЫ (УИРС)

1. Индивидуальные особенности формы и размеров постоянных зубов.
2. Толщина стенок боковых зубов. Зоны безопасности.
3. Зависимость формы зубов от конфигурации лица.
4. Цвет зубов.
5. Аномалии цвета зубов.
6. Различные проявления аномалий цвета постоянных зубов человека.
7. Рассасывание корней молочных зубов.
8. Сроки прорезывания и формирования корней постоянных зубов.
9. Особенности строения альвеолярного отростка у детей.
10. Хирургический шовный материал.
11. Врожденные расщелины верхней губы и нёба.
12. Особенности строения челюстно-лицевой области ребенка.
13. Анатомия полости зуба. Дельтовидные разветвления корневого канала. Добавочные корневые каналы.
14. Некоторые аспекты эволюционной теории развития зубов с точки зрения врача-стоматолога.
15. Возрастная анатомия мозгового и лицевого черепа. Аномальные формы свода черепа.
16. Аномалии прикуса.
17. Стоматологические проявления наследственных болезней и синдромов.
18. Методы анестезии, применяемые в стоматологии.
19. Флегмоны дна полости рта.
20. Применение имплантатов в стоматологии.
21. Современные методы визуализации анатомических структур в стоматологии.

КЛИНИЧЕСКАЯ АНАТОМИЯ ГОЛОВЫ

ЛАБОРАТОРНОЕ ЗАНЯТИЕ ГЛАЗ И СВЯЗАННЫЕ С НИМ СТРУКТУРЫ. ОБЛАСТЬ НОСА. ТОПОГРАФИЯ ОКОЛОНОСОВЫХ ПАЗУХ

Контрольные вопросы:

1. Кости, образующие стенки глазницы. Сообщение глазницы с полостью черепа и другими областями головы.
2. Оболочки глазного яблока: фиброзная, сосудистая, внутренняя (сетчатка).
3. Зрительный нерв (II). Проводящий путь зрительного анализатора.
4. Содержимое глазницы
5. Наружные и внутренние мышцы глазного яблока, источники иннервации и кровоснабжения.
6. Послойное строение век. Конъюнктив. Слезный аппарат. Иннервация, кровоснабжение слезной железы.
7. Глазной нерв (V_1) и глазная артерия: ветви, области иннервации и кровоснабжения.
8. Жировое тело глазницы, связи с клетчаточными пространствами лица.
9. Границы области носа. Наружный нос: стенки; иннервация, кровоснабжение и пути оттока лимфы от кожи наружного носа.
10. Стенки костной носовой полости. Носовые раковины и носовые ходы.
11. Кровоснабжение и иннервация, пути оттока венозной крови и лимфы от слизистой оболочки полости носа. Локализация и функциональное значение венозного сплетения Киссельбаха.
12. Верхнечелюстная пазуха: стенки, сообщение с полостью носа (верхнечелюстная расщелина, полулунная расщелина)
13. Соотношение корней зубов верхней челюсти с нижней стенкой верхнечелюстной пазухой и полостью носа.
14. Показания и техника выполнения передней и задней тампонады полости носа.

На занятии студенты должны научиться:

1. Находить на анатомических препаратах и других наглядных пособиях зрительный (II), глазодвигательный (III), блоковый (IV), отводящий (VI) нервы, глазной нерв (V_1), и его ветви: лобный, слезный, носоресничный нервы.
2. Демонстрировать на модели глазного яблока его оболочки, хрусталик, стекловидное тело, камеры глазного яблока и наружные мышцы.
3. Находить на черепе кости, образующие стенки глазницы, отверстия, щели и каналы.
4. Пальпировать у живого человека надглазный и подглазничный край, надглазничную вырезку.

ЛИТЕРАТУРА

1. Кабак, С. Л. Анатомия человека : учеб. / С. Л. Кабак. – Минск : Вышэйшая школа, 2021. – С. 26–27, 66, 97, 113–117, 181–183, 190–191.
2. Каган, И. И. Топографическая анатомия и оперативная хирургия : учеб. / И. И. Каган, С. В. Чемизов. – М. : ГЭОТАР-Медиа, 2011. – С. 187–198, 213–219.
3. Кабак, С. Л. Топографическая анатомия и оперативная хирургия головы и шеи : учеб. пособие / С. Л. Кабак, А. В. Глинник. – Минск : Вышэйшая школа, 2023. – С. 31–34, 50–54.

ГЛОССАРИЙ

Глазница (orbita) — полость лицевого черепа в виде четырехсторонней пирамиды. *Верхняя стенка* отделяет глазницу от передней черепной ямки, *нижняя* — от верхнечелюстной пазухи, *медиальная* — от полости носа, *наружная* — от височной ямки.

Веки (palpebrae) лежат у входа в глазницу. Их основу составляет *хрящ века*, который прикрепляется к краю глазницы при помощи *глазничной перегородки*; снаружи хряща лежат круговая мышца глаза и кожа с подкожной клетчаткой, изнутри — *конъюнктива*.

Влагалище глазного яблока (vagina bulbi) — соединительнотканная пластинка, которая покрывает глазное яблоко и продолжается в мышечные фасции. Сзади в области зрительного нерва влагалище срастается со склерой, спереди заканчивается под конъюнктивой.

Жировое тело глазницы (corpus adiposum orbitae) расположено между *надкостницей глазницы*, наружными мышцами глазного яблока, зрительным нервом и влагалищем глазного яблока; сообщается с подглазничным пространством, клетчаткой глубокой области лица и полостью черепа.

Эписклеральное пространство находится между склерой и влагалищем глазного яблока; заполнено жидкостью, присутствие которой облегчает небольшие движения глаза внутри глазницы.

Мышцы глазного яблока: *наружные* — мышца, поднимающая верхнее веко, верхняя, нижняя, латеральная и медиальная прямые, верхняя и нижняя косые мышцы; *внутренние* — ресничная мышца, сфинктер и дилататор зрачка.

Глазная артерия (a. ophthalmica) — ветвь внутренней сонной артерии; заходит в глазницу через зрительный канал; кровоснабжает глазное яблоко, вспомогательные структуры глаза, слизистую оболочку полости носа, кожу лба, верхнего века и наружного носа.

Нервы глазницы функционально объединяются в следующие группы: 1) зрительный нерв (II), соответствующий начальной части проводящего пути зрительного анализатора; 2) чувствительные нервы (ветви V₁ и V₂); 3) двигательные нервы, иннервирующие мышцы глазного яблока

Двигательные нервы глазницы — *глазодвигательный нерв* (III) иннервирует мышцу, поднимающую верхнее веко, верхнюю, нижнюю и медиальную прямую и нижнюю косую мышцы, ресничную мышцу и сфинктер зрачка, *блоковый нерв* (IV) иннервирует верхнюю косую мышцу, *отводящий нерв* (VI) иннервируют латеральную прямую мышцу.

Глазной нерв (V₁) (n. ophthalmicus) — первая ветвь тройничного нерва; заходит в глазницу через верхнюю глазничную щель. Нерв иннервирует глазное яблоко, конъюнктиву, слезную железу и слезный мешок, слизистую оболочку носовой полости, кожу лба, верхнего века и спинки носа.

Ресничный узел (ganglion ciliare) расположен рядом с глазодвигательным нервом; относится к парасимпатической части автономной нервной системы. Постганглионарные волокна — отростки нервных клеток этого узла иннервируют ресничную мышцу и сфинктер зрачка. Преганглионарные волокна начинаются от добавочного ядра глазодвигательного нерва. Через узел транзитом проходят постганглионарные симпатические волокна, отходящие от внутреннего сонного сплетения. Они иннервируют дилататор зрачка.

Полость носа (cavitas nasi) занимает центральное положение в лицевом отделе головы и с помощью *хоан* сообщается с носоглоткой. Костно-хрящевой перегородкой она делится на две половины. Ее верхняя стенка граничит с передней черепной ямкой, латеральная — с глазницей, нижняя — с ротовой полостью. Медиальной стенкой служит костно-хрящевая перегородка.

Наружный нос ограничен сверху горизонтальной линией, соединяющей медиальные концы бровей, снизу — линией, проведенной через основание носовой перегородки, сбоку — нососщечной складкой.

Угловая артерия (a. angularis) — конечная ветвь лицевой артерии; в области спинки носа она анастомозирует с *дорсальной артерией носа* из глазной артерии.

Преддверие носа (vestibulum nasi) — часть полости носа, которая простирается от *ноздрей* до *порога носа*. В этом месте многослойный плоский неороговевающий эпителий переходит в слизистую оболочку.

Верхнечелюстная пазуха (sinus maxillaris) имеет форму пирамиды, основание которой образовано латеральной стенкой носа, а вершина направлена в сторону скуловой кости. Передняя стенка пазухи соответствует передней поверхности тела верхней челюсти, задняя — ее подвисочной поверхности. Крышу пазухи формирует глазничная поверхность тела верхней челюсти. Проекция нижней стенки пазухи начинается на уровне корня первого премоляра и заканчивается позади корней третьего моляра.

Носовая раковина (concha nasalis) — нижняя носовая раковина является самостоятельной костью, средняя и верхняя носовая раковина — отростки решетчатой кости.

Носовой ход (meatus nasi) находится между боковой стенкой полости носа и носовой раковиной. В верхний носовой ход открываются клиновидная пазуха и задние решетчатые ячейки, в средний носовой ход (область полулунной расщелины) — верхнечелюстная и лобная пазухи, передние и средние решетчатые ячейки, в нижний носовой ход — носослезный канал. Полулунная расщелина находится между крючковидным отростком решетчатой кости и решетчатым пузырьком (самой крупной воздухоносной ячейкой решетчатой кости).

Верхние задние носовые ветви (rr. nasales posteriores superiores) отходят от верхнечелюстного нерва и попадают в полость носа через клиновидно-небное отверстие; иннервируют слизистую оболочку задних отделов ее латеральной и медиальной стенок.

Носонебный нерв (n. nasopalatinus) — крупная ветвь V₂, которая идет по обе стороны от перегородки носа и через резцовый канал попадает в ротовую полость; иннервирует слизистую оболочку перегородки носа и переднего отдела твердого неба (кпереди от линии, соединяющей клыки).

Клиновидно-небная артерия (a. sphenopalatina) — ветвь верхнечелюстной артерии; через одноименное отверстие идет к слизистой оболочке задних отделов полости носа.

Носоресничный нерв (n. nasociliaris) — ветвь глазного нерва; его ветвь *передний решетчатый нерв* сначала попадает в полость черепа через одноименное отверстие, а оттуда через решетчатую пластинку проникает в полость носа; иннервирует слизистую оболочку решетчатых ячеек и лобной пазухи, передних отделов латеральной и медиальной стенок полости носа, кожу крыла и кончика носа.

Передняя и задняя решетчатые артерии (a. ethmoidalis anterior et a. ethmoidalis posterior) — ветви глазной артерии, которые выходят из глазницы через одноименные отверстия на ее медиальной стенке; кровоснабжают слизистую оболочку передних отделов полости носа и решетчатых ячеек.

КЛИНИЧЕСКАЯ АНАТОМИЯ ГОЛОВЫ

МАТЕРИАЛЫ ДЛЯ САМОСТОЯТЕЛЬНОЙ РАБОТЫ

Нервы глазницы

Выделите красным цветом нервы, содержащие двигательные волокна, синим цветом — чувствительные волокна, зеленым цветом — вегетативные волокна. Назовите структуры, обозначенные на рисунке.



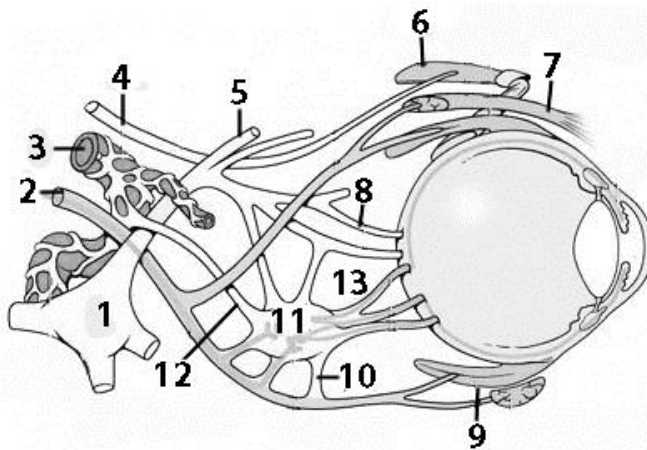

- | | |
|------------------------|------------------------|
| 1. Тройничный узел | 8. _____ нервы |
| 2. _____ нерв | 9. Нижняя прямая мышца |
| 3. _____ артерия | 10. _____ корешок |
| 4. _____ нерв | 11. _____ узел |
| 5. _____ нерв | 12. _____ корешок |
| 6. Верхняя косая мышца | 13. _____ нервы |
| 7. Мышца, _____ | |

Отверстия, щели и каналы глазницы

Название отверстия, щели, канала	С какой топографической областью сообщается	Содержимое
Носослезный канал		
Переднее и заднее решетчатое отверстия		
Подглазничный канал		
Скулоглазничное отверстие		
Верхняя глазничная щель		
Зрительный канал		
Нижняя глазничная щель		

Послойное строение верхнего века

Назовите анатомические структуры, обозначенные на рисунке.

1. _____
2. _____
3. _____
4. _____
5. Лобная кость
6. _____
7. _____
8. _____
9. _____
10. _____
11. _____
12. _____
13. _____
14. _____



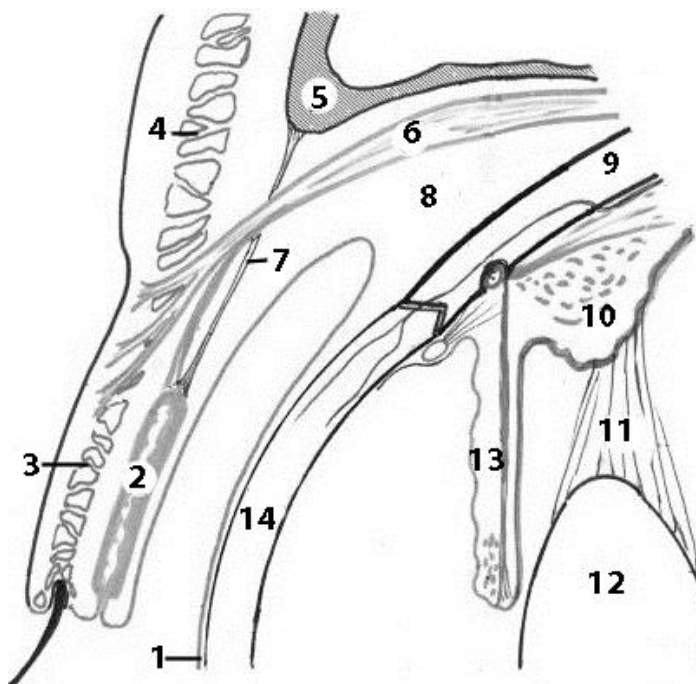

Стенки левой глазницы

Назовите структуры, обозначенные на рисунке.

1. _____ отросток _____
2. _____ кость
3. Глазничная поверхность _____
4. _____ кость
5. _____ отверстие
6. _____
7. _____ щель
8. _____ канал
9. _____ пластинка _____
10. _____ отверстие
11. _____ кость



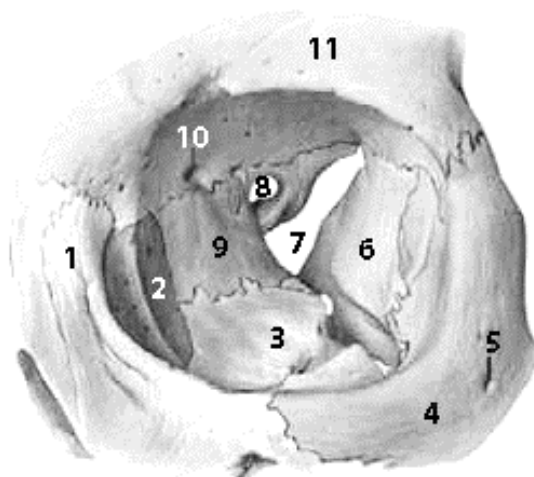

КЛИНИЧЕСКАЯ АНАТОМИЯ ГОЛОВЫ

Полость носа (фронтальный распил головы)



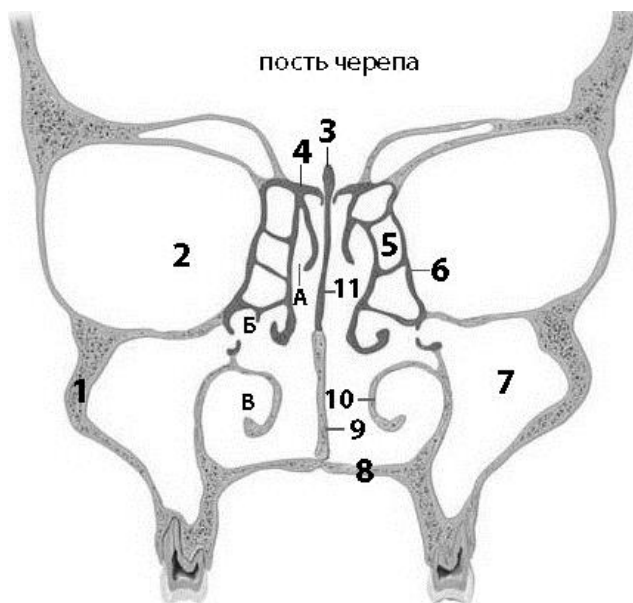

Назовите структуры, обозначенные на рисунке.

1. _____
2. _____
3. _____ гребень
4. _____ пластинка
5. Решетчатый лабиринт
6. _____ пластинка
7. _____ пазуха
8. _____
9. _____
10. _____
11. _____ пластинка
- A — _____ ход
- B — _____ ход
- B — _____ ход

Латеральная стенка носовой полости (верхняя и средняя носовая раковины удалены)

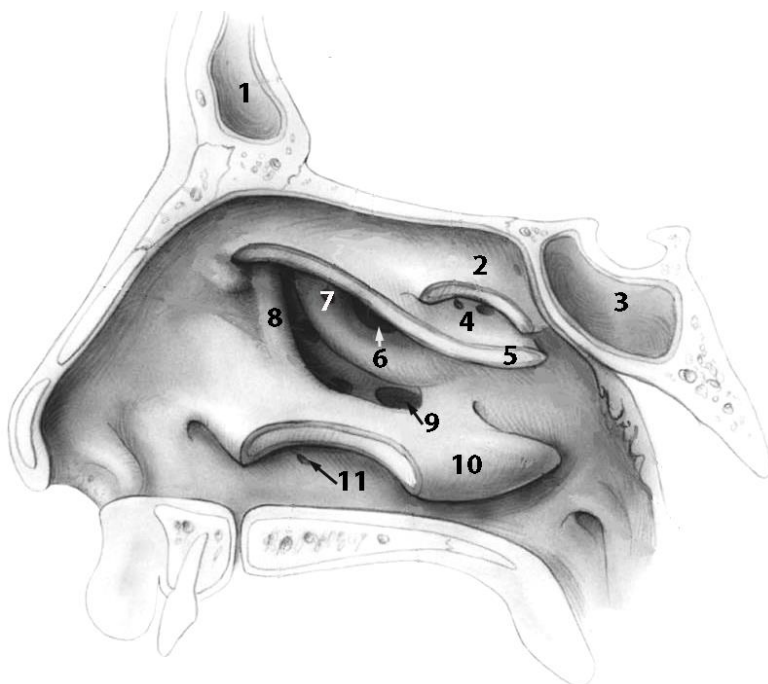

1. _____ пазуха
2. _____
3. _____ пазуха
4. Соустье с _____
5. _____
6. Соустье с _____
7. _____
8. _____ отросток
9. Соустье с _____
10. _____
11. Соустье с _____

Кровоснабжение и иннервация медиальной стенки полости носа

Назовите структуры, обозначенные на рисунке.

1. _____
2. _____ нерв
3. _____ пазуха
4. _____
5. _____ артерия и нерв
6. **Носовая перегородка**
7. _____ ветви
_____ артерии
8. **Зона Киссельбаха**
9. _____ канал

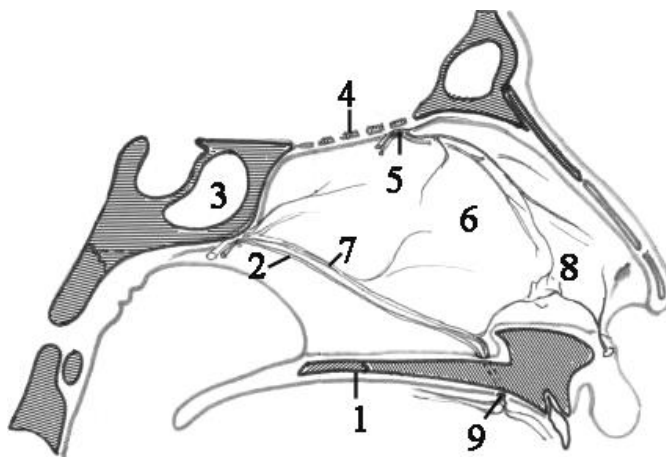

Кровоточивая зона носа (Киссельбаха) — _____ (1)
_____ (2) и _____ (3) артерий.

Кровоснабжение и иннервация латеральной стенки полости носа

Назовите структуры, обозначенные на рисунке.

1. _____
2. _____ раковина
3. _____ раковина
4. _____ артерия
и нерв
5. _____
6. _____ артерия
и _____ ветви
7. **Носовая часть глотки**



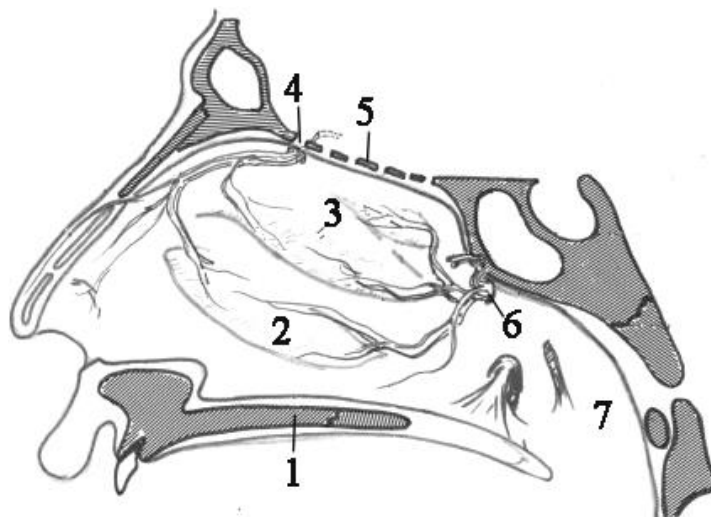

ПРАКТИЧЕСКОЕ ЗАНЯТИЕ
МОЗГОВОЙ ОТДЕЛ ГОЛОВЫ. ТОПОГРАФИЯ ЛОБНО-ТЕМЕННО-ЗАТЫЛОЧНОЙ
И ВИСОЧНОЙ ОБЛАСТИ

Контрольные вопросы:

1. Граница лицевого и мозгового отделов головы. Области, входящие в состав мозгового отдела головы.
2. Проекция на кожу поверхностной височной и затылочной артерий; надглазничного, ушно-височного и малого затылочных нервов.
3. Границы и послойное строение лобно-теменно-затылочной области.
4. Источники кровоснабжения, иннервация и пути оттока лимфы от кожи лобно-теменно-затылочной области. Анатомические ориентиры для выполнения проводниковой анестезии.
5. Затылочно-лобная мышца: места начала и прикрепления, функция, источники кровоснабжения и иннервации.
6. Клетчаточные пространства лобно-теменно-затылочной области. Локализация кровоизлияний при травмах лобно-теменно-затылочной области.
7. Особенности макромикроскопического строения костей свода черепа. Виды швов.
8. Мозговые оболочки; локализация субдурального и субарахноидального (подпаутинного) пространства.
9. Места образования и пути циркуляции спинномозговой жидкости.
10. Анастомозы между синусами твердой оболочки головного мозга и венами мягких тканей головы: диплоические и эмиссарные вены.
11. Границы и послойное строение височной области.
12. Височная мышца: места начала и прикрепления, функции, источники кровоснабжения и иннервации.
13. Локализация и характеристика клетчаточных пространств височной области.

На занятии студенты должны научиться:

1. Находить на анатомических препаратах и других наглядных пособиях надглазничный, ушно-височный и малый затылочный нервы; поверхностную височную, затылочную и среднюю менингеальную артерии; синусы твердой мозговой оболочки.
2. Пальпировать у живого человека скуловую дугу, наружный затылочный выступ, верхнюю височную линию.

ЛИТЕРАТУРА

1. Кабак, С. Л. Анатомия человека : учеб. / С. Л. Кабак. – Минск : Вышэйшая школа, 2021. – С. 21–22, 90–91, 160–161, 167.
2. Кабак, С. Л. Краткий курс топографической анатомии / С. Л. Кабак. – Минск : Вышэйшая школа, 2021. – С. 5–11.
3. Каган, И. И. Топографическая анатомия и оперативная хирургия : учеб. / И. И. Каган, С. В. Чемизов. – М. : ГЭОТАР-Медиа, 2011. – С. 129–137, 139–140.
4. Кабак, С. Л. Топографическая анатомия и оперативная хирургия головы и шеи : учеб. пособие / С. Л. Кабак, А. В. Глинник. – Минск : Вышэйшая школа, 2023. – С. 6–12.
5. Лекционный материал.

ГЛОССАРИЙ

Лобно-теменно-затылочная область ограничена *спереди* надглазничным краем, *сзади* — верхней выйной линией, *с боков* — верхней височной линией.

Затылочно-лобная мышца (m. occipitofrontalis) входит в состав *надчерепной мышцы*; имеет лобное и затылочное брюшко, которые одним концом прикрепляются к *сухожильному шлему*.

Подапоневротическое пространство заполнено рыхлой клетчаткой и распространяется кпереди до уровня надбровных дуг (в этом месте лобное брюшко затылочно-лобной мышцы вплетается в кожу лба), сзади — до верхней выйной линии. Сбоку по линии прикрепления височно-теменной мышцы сухожильный шлем прочно срастается с надкостницей.

Поднадкостничное пространство находится между костями свода черепа и покрывающей их надкостницей. В области швов надкостница срастается с костью.

Диплоические вены (vv. diploicae) залегают в диплоэ костей свода черепа, сливаются друг с другом и направляются, преимущественно, в сторону основания черепа. Часть диплоических вен, пройдя через отверстия во внутренней кортикальной пластинке, впадает в синусы твердой оболочки головного мозга, другие через *эмиссарные вены* соединяются с венами мягких тканей головы.

Эмиссарные вены (выпускники) (vv. emissariae) соединяют синусы твердой оболочки головного мозга, диплоические вены и поверхностные вены головы; содержатся практически во всех отверстиях и каналах свода и основания черепа; имеют вид сосуда или венозного сплетения (например, венозное сплетение сонного канала либо венозное сплетение овального отверстия).

Субдуральное пространство расположено между твердой и паутинной оболочками головного мозга; пронизано большим количеством тонких пучков соединительнотканых волокон.

Синусы твердой мозговой оболочки — выстланные эндотелием венозные каналы (треугольные в поперечном сечении), расположенные между ее листками в местах прикрепления к костям черепа или в составе отростков твердой оболочки головного мозга. Собирают кровь из внутренних и наружных вен головного мозга, диплоических вен, вен глазницы и внутреннего уха. В области яремного отверстия кровь из сигмовидного синуса попадает во внутреннюю яремную вену.

Грануляции паутинной оболочки (пахионовые грануляции) — выросты паутинной оболочки, выступающие в полость синусов твердой оболочки головного мозга или в лежащие рядом кровяные озера. Грануляции служат для оттока спинномозговой жидкости в венозное русло путем фильтрации.

Подпаутинное (субарахноидальное) пространство находится между паутинной и мягкой оболочками головного мозга; заполнено спинномозговой жидкостью, которая поступает из полости четверного желудочка через латеральные и срединную апертуры.

Височная область входит в состав мозгового отдела головы; ограничена *сверху и сзади* верхней височной линией, *спереди* — скуловым отростком лобной кости и лобным отростком скуловой кости, *снизу* — скуловой дугой.

Височная мышца (m. temporalis) начинается от костей, формирующих дно височной ямки, и заканчивается на венечном отростке нижней челюсти. Иннервируется из третьей ветви тройничного нерва, кровоснабжается из верхнечелюстной артерии. Между внутренней поверхностью мышцы и надкостницей костей черепа находится *глубокое височное пространство*.

Височная фасция (fascia temporalis) покрывает одноименную мышцу; состоит из двух пластинок, между которыми на протяжении 2 см выше скуловой дуги находится замкнутое *межапоневротическое пространство*, заполненное клетчаткой. Между глубокой пластинкой фасции и височной мышцей локализуется незамкнутое *подапоневротическое пространство*.

МАТЕРИАЛЫ ДЛЯ САМОСТОЯТЕЛЬНОЙ РАБОТЫ

Послойное строение лобно-теменно-затылочной области (фронтальный распил головы)



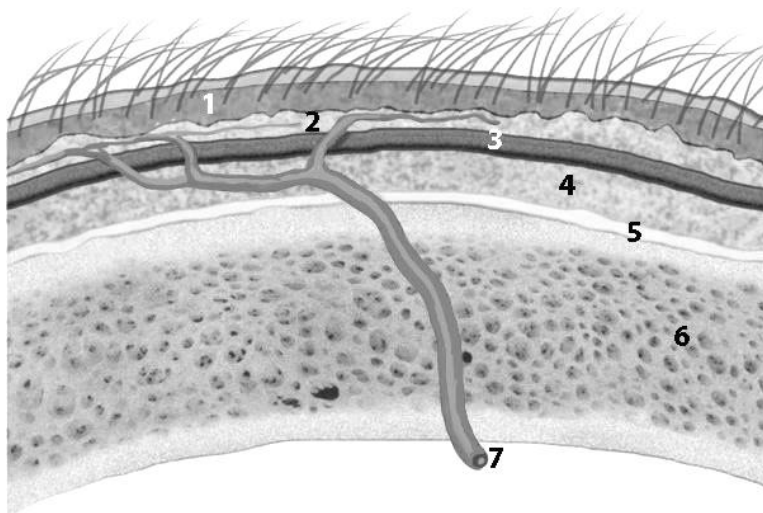

Назовите структуры, обозначенные на рисунке.

1. _____ S
2. _____ C
3. _____ A
4. _____ пространство L
5. _____ P
6. Теменная кость
7. _____

Послойное строение височной области



Назовите структуры, обозначенные на рисунке.

1. Кожа
2. _____ клетчатка
3. _____ листок _____ фасции
4. _____ пространство
5. _____ листок _____ фасции
6. _____ мышца
7. _____ кость
8. _____ оболочка головного мозга

ЛАБОРАТОРНОЕ ЗАНЯТИЕ

**СКЕЛЕТ МОЗГОВОГО ЧЕРЕПА. ТОПОГРАФИЯ ОСНОВАНИЯ И СВОДА ЧЕРЕПА.
ФИБРОЗНЫЕ И ХРЯЩЕВЫЕ СОЕДИНЕНИЯ ЧЕРЕПА. ФОРМЫ ЧЕРЕПА**

Контрольные вопросы:

1. Макроскопическое строение отдельных костей мозгового черепа: части, отверстия, каналы и щели.
2. Швы и синхотрозы свода и основания черепа.
3. Сроки закрытия родничков и смыкания синхотрозов.
4. Граница между сводом и основанием черепа.
5. Деление наружного основания черепа на отделы.
6. Внутреннее основание черепа: кости, формирующие переднюю, среднюю и заднюю черепные ямки.
7. Сообщение внутреннего основания черепа с глазницей, крыловидно-небной ямкой, носовой и барабанной полостью, лицевым каналом.
8. Содержимое отверстий, сообщающихся с передней черепной ямкой.
9. Содержимое отверстий, каналов и щелей, сообщающихся со средней черепной ямкой.
10. Содержимое отверстий и каналов, ведущих в заднюю черепную ямку.
11. Градации формы черепа по черепному указателю: брахиокrania, мезокrania, долихокрания.

ЛИТЕРАТУРА

1. *Кабак, С. Л.* Анатомия человека : учеб. / С. Л. Кабак. – Минск : Вышэйшая школа, 2021. – С. 23–26, 161–165.
2. *Кабак, С. Л.* Топографическая анатомия и оперативная хирургия головы и шеи : учеб. пособие / С. Л. Кабак, А. В. Глинник. – Минск : Вышэйшая школа, 2023. – С. 14–19.

ГЛОССАРИЙ

Свод (крыша) черепа (calvaria) — группа прочно соединенных между собой костей черепа, закрывающих головной мозг сверху и с боков. Образован лобной чешуей, теменными костями, верхним отделом затылочной чешуи, чешуями височных костей и верхним отделом большого крыла клиновидной кости.

Вертикальная норма — вид черепа сверху.

Базилярная норма — вид черепа снизу.

Черепной указатель — соотношение ширины и длины черепа, выраженное в процентах. При *брахиокрании* ширина черепа составляет более 80,9 % его длины; при *мезокрании* черепной указатель равен 76–80,9 %; при *долихокрании* — 74,9 % и ниже.

Основание черепа формирует нижнюю стенку полости черепа и отделяет мозг от структур, расположенных на шее и в составе лицевого отдела головы; включает в свой состав решетчатую, клиновидную, затылочную и лобную кости. Граница между крышей и основанием на наружной поверхности черепа проходит по линии, проводимой через наружный затылочный выступ, по верхней выйной линии до основания сосцевидного отростка, затем по основанию скулового отростка височной кости и по подвисочному гребню клиновидной кости. Затем граница идет кверху до скулового отростка лобной кости, по ее надглазничному краю до носового шва.

Наружное основание черепа (*basis cranii externa*) формируется при участии нижних поверхностей лицевого и мозгового черепа. В наружном основании черепа выделяют три отдела. *Передний отдел* представлен костным небом. *Средний отдел* находится между твердым небом и передним краем большого затылочного отверстия. По бокам граница проходит по верхнему краю наружного слухового отверстия до сосцевидного отростка. *Задний отдел* наружного основания черепа образован наружной поверхностью чешуи затылочной кости и простирается от переднего края большого (затылочного) отверстия до наружного затылочного выступа.

Внутреннее основание черепа (*basis cranii interna*) имеет вогнутую поверхность, повторяющую рельеф прилежащего к ней головного мозга; разделено на переднюю, среднюю и заднюю черепные ямки.

Синхондрозы черепа — хрящевые соединения, которые располагаются в области его основания; образованы волокнистым хрящом. Между телом клиновидной кости и базилярной частью затылочной кости расположен *клиновидно-затылочный синхондроз*; между телом клиновидной кости и каменистой частью височной кости — *клиновидно-каменистый синхондроз*, а задний край пирамиды височной кости и наружный край базилярной части затылочной кости соединяет *каменисто-затылочный синхондроз*. С возрастом у человека хрящевая ткань замещается костной. На месте клиновидно-затылочного синхондроза к 20 годам образуется синостоз.

Мендозный шов находится между двумя половинами затылочной чешуи, которые развиваются в эмбриогенезе прямым и непрямым остеогенезом. Он проецируется несколько выше борозды поперечного синуса и, как правило, закрывается в возрасте до 6 лет.

Эмиссарные вены — венозные анастомозы между венозными синусами твердой мозговой оболочки и наружными венами головы. *Лобная эмиссарная вена* проходит в слепом отверстии лобной кости; *мыщелковая эмиссарная вена* — в одноименном канале затылочной кости; *сосцевидная эмиссарная вена* — через одноименное отверстие на височной кости; *теменная эмиссарная вена* — через одноименное отверстие *os parietale*.

Диплоические вены залегают в каналах губчатого вещества плоских костей свода черепа, соединяются между собой и направляются преимущественно в сторону основания черепа. Часть диплоических вен, пройдя через отверстия во внутренней кортикальной пластинке, впадает в синусы твердой мозговой оболочки, а другие — через эмиссарные вены соединяются с венами наружного покрова головы.

МАТЕРИАЛЫ ДЛЯ САМОСТОЯТЕЛЬНОЙ РАБОТЫ

Внутреннее основание черепа

Назовите структуры, обозначенные на рисунке цифрами.

1. _____
2. _____
3. _____
4. _____
5. _____ канал
6. _____
7. _____
8. _____
9. _____ отверстие
10. _____
11. _____ проход
12. _____ отверстие

Выделите цветом:

- ☐ переднюю черепную ямку
- ☐ среднюю черепную ямку
- ☐ заднюю черепную ямку



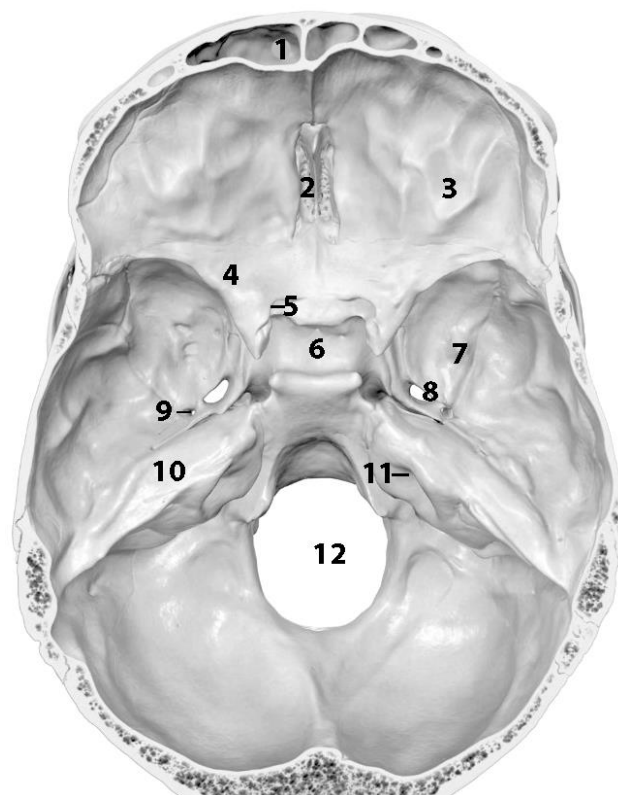

Наружное основание черепа

Назовите структуры, обозначенные на рисунке цифрами.

1. _____ отверстие
2. _____
3. _____ отверстие
4. _____
5. Крыловидный отросток
6. _____
7. _____ отверстие
8. _____ отверстие
9. _____
10. _____ отросток
11. _____ отросток
12. _____ отверстие
13. _____ отверстие
14. _____ отверстие
15. _____
16. _____ отверстие



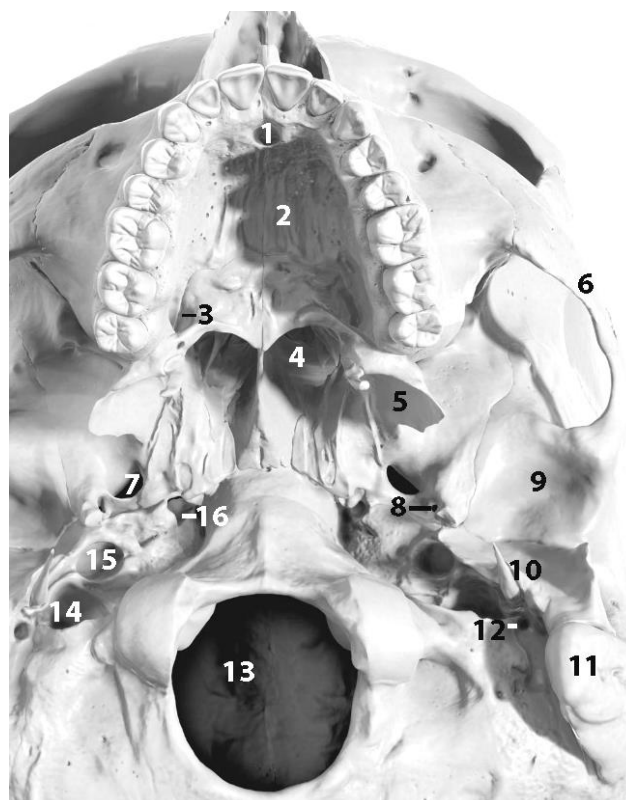

КЛИНИЧЕСКАЯ АНАТОМИЯ ГОЛОВЫ

ПРАКТИЧЕСКОЕ ЗАНЯТИЕ ТОПОГРАФИЯ ОБЛАСТИ СОСЦЕВИДНОГО ОТРОСТКА. ХИРУРГИЧЕСКАЯ ОБРАБОТКА ЧЕРЕПНО-МОЗГОВЫХ РАН. ТРЕПАНАЦИЯ ЧЕРЕПА

Контрольные вопросы:

1. Границы трепанационного треугольника Шипо. Проекция канала лицевого нерва, задней черепной ямки и сигмовидного синуса на поверхность сосцевидного отростка. Трепанация сосцевидного отростка.
2. Основные этапы первичной хирургической обработки ран мозгового отдела головы, правила иссечения краев раны. Особенности наложения кровоостанавливающего зажима на сосуды в подкожной клетчатке лобно-теменно-затылочной области.
3. Источники формирования эпидуральной гематомы и места ее локализации.
4. Топография средней менингеальной артерии и ее ветвей.
5. Показания для трепанации черепа.
6. Набор инструментов для выполнения трепанации черепа.
7. Способы выполнения трепанации черепа. Основные этапы операции.
8. Способы остановки кровотечения из синусов твердой оболочки головного мозга.

На занятии студенты должны научиться:

1. Пользоваться инструментами, предназначенными для операций на костных тканях (для выполнения трепанации черепа).
2. Останавливать кровотечение из сосудов «толстой кожи» лобно-теменно-затылочной области.

ЛИТЕРАТУРА

1. Кабак, С. Л. Краткий курс топографической анатомии / С. Л. Кабак. – Минск : Вышэйшая школа, 2021. – С. 10–11.
2. Каган, И. И. Топографическая анатомия и оперативная хирургия : учеб. / И. И. Каган, С. В. Чемизов. – М. : ГЭОТАР-Медиа, 2011. – С. 164–167, 170–173.
3. Кабак, С. Л. Топографическая анатомия и оперативная хирургия головы и шеи : учеб. пособие / С. Л. Кабак, А. В. Глинник. – Минск : Вышэйшая школа, 2023. – С. 12–13, 106–108.
4. Лекционный материал.

ГЛОССАРИЙ

Птерион — краниометрическая точка на боковой поверхности мозгового черепа, место соединения лобной, теменной, височной и клиновидной костей. Это самое «слабое» место мозгового черепа. Со стороны полости черепа в этом месте проходит передняя ветвь средней менингеальной артерии. Кость в области птериона очень тонка, что при черепно-мозговых травмах создает опасность повреждения стенки сосуда костным отломком с образованием внутричерепной гематомы.

Сосцевидный отросток (processus mastoideus) является составной частью височной кости, имеет вид перевернутой пирамиды с вершиной, направленной книзу. Вертикальной линией, проведенной от вершины к основанию, и перпендикуляром к этой линии через ее середину делится на четыре квадранта. На *передневерхний квадрант* проецируется сосцевидная пещера, на *передненижний* — костный канал лицевого нерва, на *задневерхний* — задняя черепная ямка и на *задненижний квадрант* — сигмовидный синус.

Мастоидит — воспаление слизистой оболочки воздухоносных полостей сосцевидного отростка. Чаще всего является осложнением нелеченого острого или хронического среднего отита. Хирургическое лечение (*мастоидэктомия* [*антротомия*]) — удаление кости и гнойного экссудата с дренированием барабанной полости.

Трепанация черепа (краниотомия) — оперативный доступ для удаления внутричерепных гематом, опухолей мозговых оболочек и головного мозга, или паллиативная операция при остром повышении внутричерепного давления.

Костно-пластическая трепанация черепа предполагает выкраивание мышечно-надкостнично-костного лоскута, которым после завершения оперативного вмешательства закрывается костный дефект.

Резекционная трепанация черепа производится с полным удалением части костей свода черепа; нужные размеры отверстия получаются путем выкусывания кости по его краям с помощью костных щипцов (кусачек).

Эпидуральная гематома — следствие закрытой черепно-мозговой травмы; формируется при переломе внутренней кортикальной пластинки и повреждении костными отломками средней менингеальной артерии или ее ветвей. При этом кровь отслаивает твердую мозговую оболочку от костей свода черепа и накапливается в образовавшемся пространстве.

Средняя менингеальная артерия (a. meningea media) — ветвь верхнечелюстной артерии; ее ствол проецируется над скуловой дугой, выше ее середины.

Способы остановки кровотечения из синусов твердой оболочки головного мозга:

- 1) сосудистый шов на линейную рану небольших размеров;
- 2) пластика дефекта синуса лоскутом из наружного листка твердой оболочки головного мозга;
- 3) тампонада синуса марлевым тампоном, который вводится в промежуток между верхней стенкой синуса и костью;
- 4) лигирование (перевязка) синуса при полном его разрыве.

МАТЕРИАЛЫ ДЛЯ САМОСТОЯТЕЛЬНОЙ РАБОТЫ

Границы трепанационного треугольника

Выделите артерию красным цветом, вену — синим цветом, нерв — желтым цветом. Назовите структуры, обозначенные на рисунках.



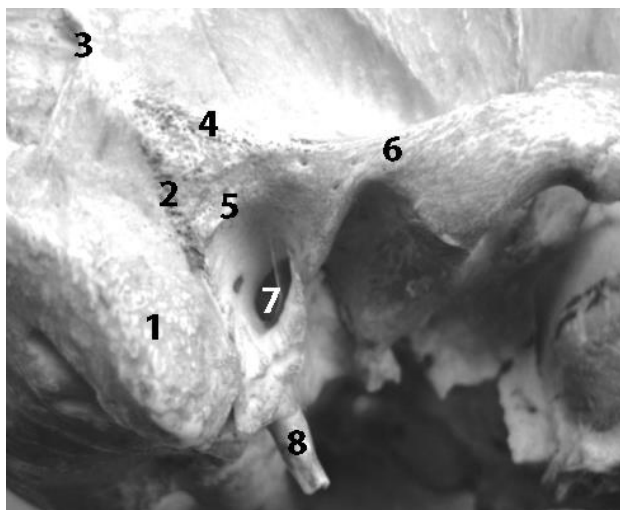

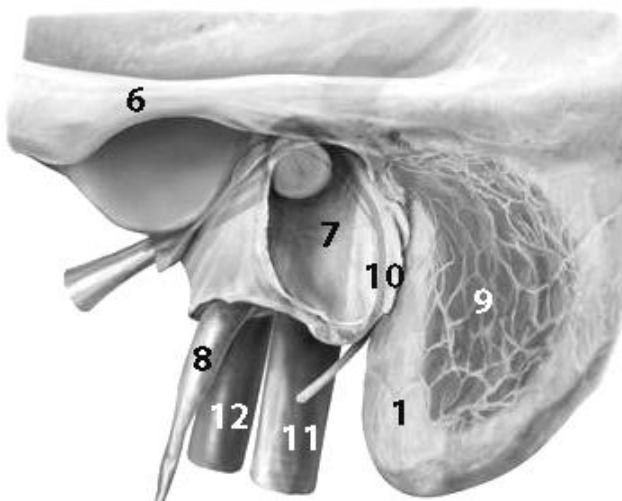

- | | |
|--|-------------------|
| 1. _____ отросток | 9. _____ ячейки |
| 2. _____ гребень | 10. _____ нерв |
| 3. _____ линия | 11. _____ вена |
| 4. _____ гребень | 12. _____ артерия |
| 5. Передняя граница трепанационного треугольника | |
| 6. _____ отросток | |
| 7. _____ отверстие | |
| 8. _____ отросток | |

Перечислите основные этапы первичной хирургической обработки ран мозгового отдела головы:

- _____;
- _____;
- _____;
- _____;
- _____;
- _____.

КЛИНИЧЕСКАЯ АНАТОМИЯ ГОЛОВЫ

Назовите инструменты, используемые для трепанации черепа.

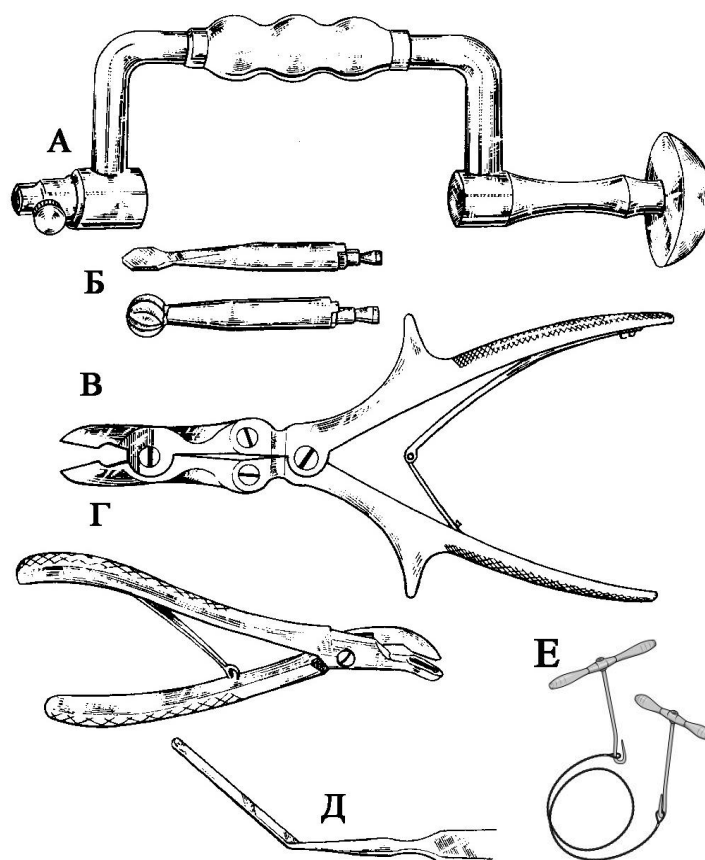

- А — _____
- Б — _____
- В — _____
- Г — _____
- Д — _____
- Е — _____

Места локализации фрезевых отверстий для доступа к эпидуральной гематоме, образовавшейся в результате повреждения средней менингеальной артерии

Назовите обозначенные на рисунке структуры:

1. _____ синус
2. Ствол _____
3. _____ ветвь
4. _____ ветвь



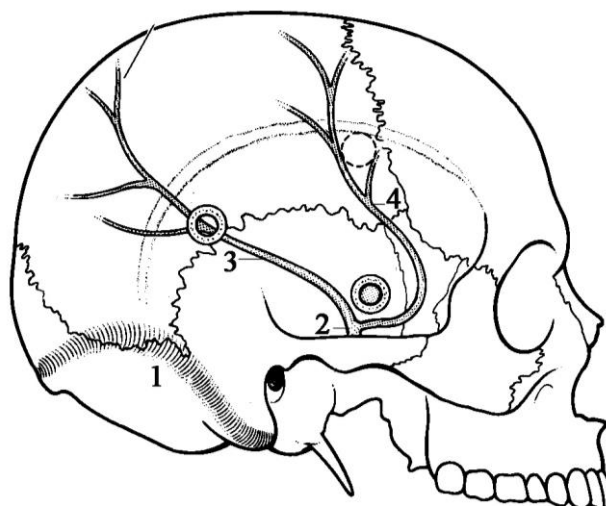

Этапы выполнения резекционной трепанации черепа.

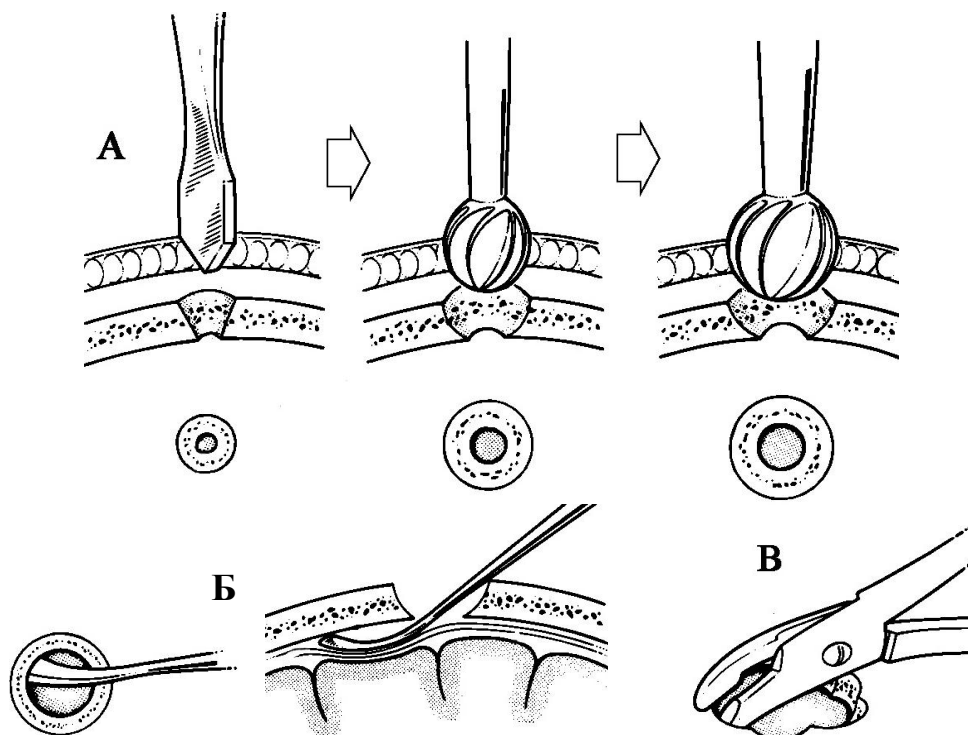

А — _____ с использованием _____
и _____ фрез

Б — с помощью _____ производится отделение _____ от кости

В — _____ расширяется трепанационное отверстие

Этапы выполнения **костно-пластической** трепанации черепа.



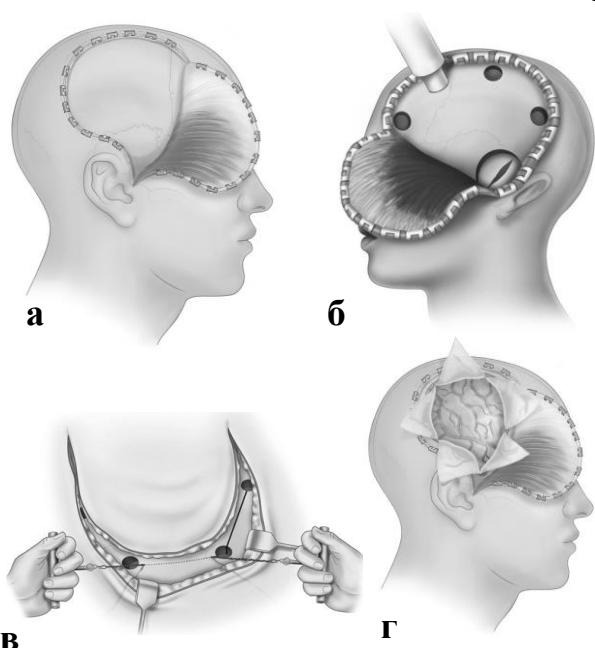

а — викраивание _____ лоскута

б — наложение _____

В — _____

_____ лоскута

Г — вскрытие _____

КЛИНИЧЕСКАЯ АНАТОМИЯ ГОЛОВЫ

ПРАКТИЧЕСКОЕ ЗАНЯТИЕ

КОЛЛОКВИУМ ПО РАЗДЕЛУ «КЛИНИЧЕСКАЯ АНАТОМИЯ ГОЛОВЫ». КОНТРОЛЬ ПРАКТИЧЕСКИХ НАВЫКОВ ПО ОПЕРАТИВНОЙ ХИРУРГИИ. ЗАЧЕТ

ПЕРЕЧЕНЬ ПРАКТИЧЕСКИХ НАВЫКОВ ПО ОПЕРАТИВНОЙ ХИРУРГИИ

1. Подбор инструментов для проведения общехирургических манипуляций.
2. Завязывание простого узла на тренажёрах, предназначенных для обучения навыкам вязания хирургических узлов.
3. Завязывание морского узла на тренажёрах, предназначенных для обучения навыкам вязания хирургических узлов.
4. Завязывание хирургического узла на тренажёрах, предназначенных для обучения навыкам вязания хирургических узлов.
5. Наложение простого узлового шва на тренажёрах для обучения навыкам наложения хирургических швов.
6. Наложение обвивного шва на тренажёрах для обучения навыкам наложения хирургических швов.
7. Наложение горизонтального матрацного шва на тренажёрах для обучения навыкам наложения хирургических швов.
8. Наложение вертикального матрацного шва на тренажёрах для обучения навыкам наложения хирургических швов.
9. Наложение внутрикожного (косметического) шва на тренажёрах для обучения навыкам наложения хирургических швов.
10. Снятие кожных швов на тренажёрах для обучения навыкам наложения хирургических швов.
11. Наложение кровоостанавливающего зажима в ране и перевязка кровоточащего сосуда.
12. Использование лигатурной иглы (Дешана, Купера) для перевязки крупных сосудов.

КЛИНИЧЕСКАЯ АНАТОМИЯ ГОЛОВЫ

ЛАБОРАТОРНОЕ ЗАНЯТИЕ ИНДИВИДУАЛЬНАЯ ИЗМЕНЧИВОСТЬ СТРОЕНИЯ ЗУБОЧЕЛЮСТНОЙ СИСТЕМЫ. УИРС

Вопросы для обсуждения:

1. Варианты расположения канала нижней челюсти относительно корней зубов.
2. Варианты раздвоения канала нижней челюсти.
3. Варианты топографии подбородочного отверстия. Добавочное подбородочное отверстие.
4. Анатомические ориентиры для определения местоположения отверстия нижней челюсти и индивидуальные варианты его локализации.
5. Нестандартная анатомия корней зубов верхней и нижней челюсти: варианты их количества, размеров и формы.
6. Варианты строения корневых каналов зубов: топография дополнительных (добавочных) корневых каналов; способы их выявления у живого человека.
7. Вариантная анатомия формы и размеров верхнечелюстной пазухи.
8. Варианты взаиморасположения верхушки корней зубов верхней челюсти относительно нижней стенки верхнечелюстной пазухи и полости носа.
9. Клиническое значение внутрикостного анастомоза между задней верхней и передней верхней альвеолярной артериями. Способы его выявления у живого человека.
10. Топография челюстно-подъязычного канал (мостика).
11. Индивидуальные варианты иннервации зубов и слизистой оболочки десен и твердого неба. Перекрестная иннервация фронтальных зубов.
12. Формы и пропорции лица. Возрастные изменения строения костей лицевого черепа.

ЛИТЕРАТУРА

1. *Хирургическая стоматология и челюстно-лицевая хирургия : национальное руководство* / под ред. А. А. Кулакова, Т. Г. Робустовой, А. И. Неробеева. – М. : ГЭОТАР Медиа, 2010.
2. *Коробкеев, А. А.* Изучение особенностей анатомо-топографического строения нижней челюсти для планирования эндодонтического и имплантологического лечения / А. А. Коробкеев, С. В. Сирак, И. А. Копылова // Медицинский вестник Северного Кавказа. – 2010. – № 17(1). – С. 17–22.
3. *Егоров, К. А.* Анатомо-топографические особенности нижнечелюстного канала / К. А. Егоров, С. В. Гришин, К. А. Коротков // Здоровье и образование в XXI веке. – 2007. – Т. 9, № 7. – С. 257.
4. *Клиническая стоматология : учеб.* / под ред. В. Н. Трезубова, С. Д. Арутюнова. – М. : Практическая медицина, 2015. – 788 с.
5. *Компьютерно-томографические исследования топографии нижнечелюстного канала* [Электронный ресурс] / А. А. Матчин [и др.] // Dental Magazine. Режим доступа : <https://dentalmagazine.ru/posts/kompyuterno-tomograficheskie-issledovaniya-topografii-nizhnechelyustnogo-kanala.html>.
6. *Сирак, С. В.* Анатомия и топография нижнечелюстного канала / С. В. Сирак, И. А. Копылова // Вестн. Смоленской гос. мед. академии. – 2010. – № 2. – С. 126–127.
7. *Раздвоенный канал нижней челюсти* / С. Л. Кабак [и др.] // Стоматология. – 2018. – Т. 97, № 1. – С. 63–66.
8. *Топография канала нижней челюсти по данным конусно-лучевой компьютерной томографии* / Н. В. Журавлева [и др.] // Современная стоматология. – 2018. – № 3. – С. 52–57.
9. *Topography of mental foramen in a selected Belarusian population according to cone beam computer tomography* / S. L. Kabak [et al.] // Imaging in Medicine. – 2017. – Vol. 9, № 3. – P. 49–58.
10. *Kabak, S. L.* Cross-sectional anatomic study of direct positional relationships between mandibular canal and roots of posterior teeth using cone beam computed tomography / S. L. Kabak, N. V. Zhuravleva, Y. M. Melnichenko // Journal of Oral Research. – 2018. – Vol. 7, № 8. – P. 292–298.

11. Juodzbaly, G. Anatomy of Mandibular Vital Structures. Part I : Mandibular Canal and Inferior Alveolar Neurovascular Bundle in Relation with Dental Implantology / G. Juodzbaly, H. L. Ngeow, G. Sabaly // J. Oral Maxillofac. Res. – 2010. – Vol. 1, № 1. – P. e2.
12. Juodzbaly, G. Anatomy of Mandibular Vital Structures. Part II : Mandibular Incisive Canal, Mental Foramen and Associated Neurovascular Bundles in Relation with Dental Implantology / G. Juodzbaly, H.-L. Wang, G. Sabaly // J. Oral Maxillofac. Res. – 2015. – Vol. 1, № 1. – P. e3.
13. Location and dimensions of the mental foramen : a radiographic analysis by using cone-beam computed tomography / T. von Arx [et al.] // J. Endod. – 2013. – Vol. 39, № 12. – P. 1522–1528.
14. *The mandible* and its foramen : anatomy, anthropology, embryology and resulting clinical implications / M. Lipski [et al.] // Folia. Morphol. (Warsz.). – 2013. – Vol. 72, № 4. – P. 282–292.

В таблицах 1, 2, 3 перечислены наиболее существенные различия между терминами первого и второго изданий Анатомической Терминологии (ТА1 и ТА2) в части структур, расположенных в области головы и шеи.

Таблица 1

Изменения орфографии отдельных латинских терминов

Новые термины пересмотренного издания Анатомической терминологии (ТА2)	Термины первого издания Анатомической терминологии (ТА1)
canalis carotidis	canalis caroticus
canalis facialis	canalis nervi facialis
canalis hypoglossus	canalis nervi hypoglossi
os sphenoidium	os sphenoidale
fonticulus sphenoides	fonticulus sphenoidalis
sinus ossis sphenoidi	sinus sphenoidalis
os ethmoidium	os ethmoidale
nervus ethmoides	nervus ethmoidalis
foramen ethmoidium anterius et posterius	foramen ethmoidale anterius et posterius
truncus thyrocervicalis	truncus thyrocervicalis
margo orbitalis	margo orbitae
recessus sphenothmoides cranii	recessus sphenothmoidalis cranii
impresiones girorum	impressions digitatae
chorioidea (chorioideus)	chorioidea (chorioideus)
dens premolaris	dens praemolaris

Таблица 2

Новые (дополненные) латинские термины и измененные русские эквиваленты

Новые термины пересмотренного издания Анатомической терминологии (ТА2)	Термины первого издания Анатомической терминологии (ТА1)
экстракраниальные кости головы (ossa extracranialia capitis) ²	термин отсутствует
теменной бугор (eminentia parietalis)	теменной бугор (tuber parietale)
лобный бугор (eminentia frontalis)	лобный бугор (tuber frontale)
передний и задний барабанные каналцы (canaliculus tympanicus anterior et posterior)	каналец барабанной струны (canaliculus chordae tympani)
пазуха клиновидной кости (sinus ossis sphenoidi) [вторая часть ТА-2]	клиновидная пазуха (sinus sphenoidalis)
апертуру пазухи клиновидной кости (apertura sinus ossis sphenoidi) [вторая часть ТА-2]	апертура клиновидной пазухи (aperture sinus sphenoidalis)
пазуха лобной кости (sinus ossis frontalis) [вторая часть ТА-2]	лобная пазуха (sinus frontalis)
резцовые каналы (canales incisivi)	резцовый канал (canalis incisivi)
костная часть перегородки носа (pars ossea septi nasi)	костная перегородка носа (septum nasi osseum)
носовая полость черепа (cavitas nasalis cranii) [вторая часть ТА-2]	костная носовая полость носа (cavitas nasi ossea)

² К экстракраниальным костям головы относятся нижняя челюсть и подъязычная кость.

Новые термины пересмотренного издания Анатомической терминологии (ТА2)	Термины первого издания Анатомической терминологии (ТА1)
передние, средние и задние ячейки решетчатой кости (cellulae anteriores, mediae et posteriores ossis ethmoidei)	передние, средние и задние решетчатые ячейки (cellulae ethmoidales anteriores, mediae et posteriores)
латеральная височно-нижнечелюстная связка (ligamentum temporomandibulare laterale)	латеральная связка (ligamentum laterale) [височно-нижнечелюстного сустава]
нижнее альвеолярное отверстие (foramen alveolare inferius)	отверстие нижней челюсти (foramen mandibulae)
поверхностная охватывающая фасция шеи (fascia investiens superficialis colli)	поверхностная пластинка (lamina superficialis) [шейной фасции]
подподъязычная фасция (fascia musculorum infrahyoidum)	предтрахеальная пластинка (lamina pretrachelis) [шейной фасции]»
висцеральная фасция шеи (fascia visceralis colli)	термин отсутствует
мышца, поднимающая верхнюю губу и крыло носа (levator nasolabialis)	мышца, поднимающая верхнюю губу и крыло носа (musculus levator labii superioris alaeque nasi)
щечная мышца (buccinator)	щечная мышца (musculus buccinator)
позадиннижнечелюстная вена (vena retromandibularis)	занижнечелюстная вена (vena retromandibularis)
крыловидного венозного сплетения (plexus venosus pterygoideus)	крыловидного сплетения (plexus pterygoideus)
яремный лимфатический ствол (truncus lymphaticus jugularis) ³	яремный ствол (truncus jugularis)
главное чувствительное ядро тройничного нерва (nucleus sensorius principalis nervi trigemini)	главное ядро тройничного нерва (nucleus principalis nervi trigemini)
островок (insula)	островковая доля (lobus insularis)
тенториальная ветвь глазного нерва (ramus tentorius nervi ophthalmici)	возвратная оболочечная ветвь (ramus meningeus recurrens) [глазного нерва]
крылонебные ганглионарные ветви верхнечелюстного нерва (rami ganglionici pterygopalatini nervi maxillaris)	узловые ветви к крылонебному узлу; чувствительный корешок крылонебного узла (rami ganglionares ad ganglion pterygopalatinum; radix sensoria ganglii pterygopalatini)
задний верхний альвеолярный нерв (nervus alveolaris superior posterior)	задние верхние альвеолярные ветви (rami alveolares superiores posteriores)
передний верхний альвеолярный нерв (nervus alveolaris superior anterior), средний верхний альвеолярный нерв (nervus alveolaris medius anterior)	передние верхние и средняя верхняя альвеолярные ветви (rami alveolares superiores anteriores et medius)
задний корешок спинномозгового нерва (radix posterior nervi spinalis)	задний (чувствительный) корешок (radix posterior [sensoria])
передний корешок спинномозгового нерва (radix anterior nervi spinalis)	передний (двигательный) корешок (radix anterior [motoria])
собственно ротовая полость (cavitas oris propria)	собственно полость рта (cavitas oris propria)

³ Термин «лимфатический» добавлен в название всех стволов.

Новые термины пересмотренного издания Анатомической терминологии (ТА2)	Термины первого издания Анатомической терминологии (ТА1)
терминальная борозда языка (sulcus terminalis linguae)	пограничная борозда языка (sulcus terminalis linguae)
полость коронковой части зуба (cavitas coronae)	полость коронки (cavitas coronae)
дыхательная часть слизистой оболочки носа (pars respiratoria tunicae mucosae nasi).	дыхательная область (pars respiratoria) [полости носа]
надгортанный хрящ (cartilage epiglottica)	надгортанник (epiglottis)
пульпарная полость (cavitas pulparis)	полость зуба (cavitas dentis)
отверстие верхушки корня зуба (foramen apicis radices dentis)	отверстие верхушки зуба (foramen apicis dentis)
окклюзионная поверхность зуба (facies occlusalis dentis)	окклюзионная поверхность (facies occlusalis)
вестибулярная поверхность зуба (facies vestibularis dentis)	вестибулярная поверхность (facies vestibularis)
апроксимальная поверхность зуба (facies approximalis dentis)	апроксимальная поверхность (facies approximalis)
дистальная поверхность зуба (facies distalis dentis)	дистальная поверхность (facies distalis)
мезиальная поверхность зуба (facies mesialis dentis)	мезиальная поверхность (facies mesialis)
апроксимальная поверхность зуба (facies approximalis dentis)	апроксимальная поверхность (facies approximalis)
небная (язычная) поверхность зуба (facies palatina [lingualis] dentis)	небная (язычная) поверхность (facies palatinalis [lingualis])
десневой сосочек (papilla gingivalis)	межзубной сосочек (papilla interdentalis)
периодонтальная связка (ligamentum periodontale)	десмодонт (desmodontium)
третий моляр (dens molaris tertius)	зуб мудрости (dens sapientinus)

Таблица 3

Измененные русские эквиваленты латинских терминов

Новые термины пересмотренного издания Анатомической терминологии (ТА2)	Термины первого издания Анатомической терминологии (ТА1)
сморщиватель бровей (corrugator supercilii)	мышца, сморщивающая бровь (musculus (corrugator supercilii))
спинномозговой ганглий (ganglion spinale)	чувствительный узел спинномозгового нерва (ganglion sensorium nervi spinalis)
тройничный ганглий ⁴ (ganglion trigeminale)	тройничный узел (ganglion trigeminale)
ядро одиночного пути (nucleus tractus solitarius)	ядра одиночного пути (nuclei tractus solitarii).
язычок неба (uvula palatina)	небный язычок (uvula palatina)
бугорок зуба (cuspis dentis)	острие зуба (cuspis dentis)

Примечание: русские термины ТА-1 взяты из Анатомической терминологии Л. Л. Колесникова (2023).

⁴ Во всех терминах в разделе «Нервная система» слово «узел» заменено на слово «ганглий».

ОГЛАВЛЕНИЕ

Введение	3
Практическое занятие. Предмет и задачи оперативной хирургии и топографической анатомии. Хирургический инструментарий. Разъединение и соединение тканей. Швы и узлы. Виды обезболивания	4
Лабораторное занятие. Шея: границы, области и треугольники, топография, кровоснабжение, иннервация и функции мышц шеи.....	10
Практическое занятие. Топография надподъязычной области шеи. Послойное строение подподбородочного и поднижнечелюстного треугольника.....	12
Лабораторное занятие. Фасции шеи: классификация по В. Н. Шевкуненко и международной анатомической терминологии. Клетчаточные пространства шеи	15
Практическое занятие. Топография подподъязычной области шеи. Послойное строение сонного треугольника. Магистральные артерии и вены шеи.....	17
Лабораторное занятие. Спинномозговые нервы. Шейное сплетение. Шейный отдел симпатического ствола.....	22
Практическое занятие. Топография грудино-ключично-сосцевидной области и латеральной области шеи	25
Лабораторное занятие. Структурно-функциональная характеристика языкоглоточного (IX), блуждающего (X), добавочного (XI) и подъязычного (XII) нервов	28
Практическое занятие. Перевязка наружной сонной артерии. Трахеостомия. Вскрытие флегмон и абсцессов шеи. Вагосимпатическая блокада	32
Лабораторное занятие. Органы шеи: скелетотопия, голотопия, синтопия; источники кровоснабжения, иннервации и пути оттока лимфы	37
Практическое занятие. Обзор топографии сосудов, нервов, мышц и органов шеи. Коллоквиум по разделу «Клиническая анатомия шеи».....	41
Лабораторное занятие. Костная основа и мягкие ткани лица: источники кровоснабжения, иннервации и пути оттока лимфы.....	42
Практическое занятие. Топография щечной и подглазничной области. Первичная хирургическая обработка ран лицевого отдела головы.....	46
Лабораторное занятие. Область рта. Послойное строение стенок преддверия и собственно полости рта.....	49
Практическое занятие. Топография околоушно-жевательной области	53
Лабораторное занятие. Строение и функция жевательных мышц. ВНЧС. Источники кровоснабжения и иннервации	56
Практическое занятие. Топография глубокой боковой области лица.....	58
Лабораторное занятие. Общая анатомия постоянных зубов; источники кровоснабжения, иннервации, регионарные лимфатические узлы. Морфологическое обоснование анестезии зубов	62
Практическое занятие. Частная анатомия зубов: резцов, клыков, премоляров и моляров. Зубы молочные: зубная формула, сроки прорезывания. УИРС.....	66
Темы для учебно-исследовательской работы (УИРС).....	70
Лабораторное занятие. Глаз и связанные с ним структуры. Область носа. Топография околоносовых пазух.....	71
Практическое занятие. Мозговой отдел головы. Топография лобно-теменно-затылочной и височной области	78
Лабораторное занятие. Скелет мозгового черепа. Топография основания и свода черепа. Фиброзные и хрящевые соединения черепа. Формы черепа.....	81
Практическое занятие. Топография области сосцевидного отростка. Хирургическая обработка черепно-мозговых ран. Трепанация черепа	84
Практическое занятие. Коллоквиум по разделу «Клиническая анатомия головы».	
Контроль практических навыков по оперативной хирургии. Зачет	89
Лабораторное занятие. Индивидуальная изменчивость строения зубочелюстной системы. УИРС.....	90
Приложение	92

Учебное издание

Кабак Сергей Львович

КЛИНИЧЕСКАЯ АНАТОМИЯ И ОПЕРАТИВНАЯ ХИРУРГИЯ ГОЛОВЫ И ШЕИ

Практикум для самостоятельной работы студентов
стоматологического факультета

13-е издание

Ответственный за выпуск С. Л. Кабак
Компьютерная вёрстка Н. М. Федорцовой

Подписано в печать 29.04.26. Формат 60×84/8. Бумага «Снегурочка».
Ризография. Гарнитура «Times».
Усл. печ. л. 11,16. Уч.-изд. л. 6,1. Тираж 384 экз. Заказ 208.

Издатель и полиграфическое исполнение: учреждение образования
«Белорусский государственный медицинский университет».
Свидетельство о государственной регистрации издателя, изготовителя,
распространителя печатных изданий № 1/187 от 24.11.2023.
Ул. Ленинградская, 6, 220006, Минск.